

Turnitin Perpustakaan UKI

ILMU PENYAKIT MATA GANGGUAN DAN PENYAKIT KLINIS

  Turnitin Dosen 20
  Turnitin Dosen - Jul
  Universitas Kristen Indonesia

Document Details

Submission ID**trn:oid::1:3614761079****Submission Date****Jul 21, 2026, 9:55 AM GMT+7****Download Date****Jul 21, 2026, 10:01 AM GMT+7****File Name****ILMU_PENYAKIT_MATA_GANGGUAN_DAN_PENYAKIT_KLINIS.pdf****File Size****2.3 MB****297 Pages****45,819 Words****307,381 Characters**

4% Overall Similarity

The combined total of all matches, including overlapping sources, for each database.

Filtered from the Report

- Bibliography

Top Sources

- 4%   Internet sources
- 1%   Publications
- 1%   Submitted works (Student Papers)

Integrity Flags

0 Integrity Flags for Review

No suspicious text manipulations found.

Our system's algorithms look deeply at a document for any inconsistencies that would set it apart from a normal submission. If we notice something strange, we flag it for you to review.

A Flag is not necessarily an indicator of a problem. However, we'd recommend you focus your attention there for further review.

Top Sources

- 4% Internet sources
- 1% Publications
- 1% Submitted works (Student Papers)

Top Sources

The sources with the highest number of matches within the submission. Overlapping sources will not be displayed.

1	Internet	repository-penerbitlitnus.co.id	<1%
2	Student papers	Fakultas Kedokteran Universitas Pattimura	<1%
3	Internet	repo.unwim.ac.id	<1%
4	Internet	www.eyecarecliniclb.com	<1%
5	Internet	www.scribd.com	<1%
6	Internet	doku.pub	<1%
7	Internet	pdfcoffee.com	<1%
8	Internet	pt.scribd.com	<1%
9	Internet	id.scribd.com	<1%
10	Publication	Veronica Melia Widodo, Nanik Sri Mulyani, Meriana Rasyid. "GLAUKOMA ABSOLU...	<1%
11	Internet	ejournal.iainsurakarta.ac.id	<1%

12	Internet	idoc.pub	<1%
13	Internet	thehealtheye.com	<1%
14	Internet	peakpremiertravel.co.uk	<1%
15	Internet	repository.unbrah.ac.id	<1%
16	Internet	www.liputan6.com	<1%
17	Internet	www.slideshare.net	<1%
18	Publication	Abi Eka Putra Wulyono, Faisal Muttaqin, Budi Mukhamad Mulyo. "Pengaruh prep...	<1%
19	Internet	matamatafisika.wordpress.com	<1%
20	Internet	sumut.antaranews.com	<1%
21	Internet	www.ruangguru.com	<1%
22	Internet	www.halodoc.com	<1%
23	Internet	greeneacresfarmhouse.com	<1%
24	Internet	repository.karyailmiah.trisakti.ac.id	<1%
25	Internet	samayal-ulgam.blogspot.com	<1%

26	Student papers	Universitas Islam Indonesia	<1%
27	Internet	docplayer.info	<1%
28	Internet	repo.unespadang.ac.id	<1%
29	Publication	Oktaviani, Atiko Nur. "Pengembangan Three-Tier Diagnostic Test Untuk Mengide..."	<1%
30	Internet	ariefrd.id	<1%
31	Student papers	Universitas Sumatera Utara	<1%
32	Internet	journal.dutamediapress.com	<1%
33	Internet	repositori.umrah.ac.id	<1%
34	Internet	edoc.pub	<1%
35	Internet	ibayuw.wordpress.com	<1%
36	Internet	nyaritugasajha.wordpress.com	<1%
37	Internet	www.okemom.com	<1%
38	Internet	www.sariasih.id	<1%
39	Student papers	Fakultas Kedokteran	<1%

40	Student papers	Padjadjaran University	<1%
41	Student papers	Tarumanagara University	<1%
42	Internet	ai-care.atmatech.id	<1%
43	Internet	ditlantaspol dapuabarat.com	<1%
44	Internet	gizibayi.blogspot.com	<1%
45	Internet	pacunews.com	<1%
46	Internet	pafikotabangkalannews.org	<1%
47	Internet	www.allaboutvision.com	<1%
48	Internet	123dok.com	<1%
49	Internet	ai-care.id	<1%
50	Internet	alaskapolitics.com	<1%
51	Internet	iainsurakarta.ac.id	<1%
52	Internet	infeksimenular-medis.blogspot.com	<1%
53	Internet	mail.bajangjournal.com	<1%

54	Internet	repository.lppm.unila.ac.id	<1%
55	Internet	rsiabinamedika.com	<1%
56	Publication	Marshanda Fancy Audriana, Imelda Ritunga, Victor Setiawan Tandean, Natalia Yu...	<1%
57	Internet	ankoaneta.blogspot.com	<1%
58	Internet	bangka.tribunnews.com	<1%
59	Internet	batukflu.com	<1%
60	Internet	bepeaceupon.blogspot.com	<1%
61	Internet	garuda.kemdikbud.go.id	<1%
62	Internet	hellosehat.com	<1%
63	Internet	id.cc-inc.org	<1%
64	Internet	journal.fkm.ui.ac.id	<1%
65	Internet	journal.yayasanpad.org	<1%
66	Internet	kamusonlineindonesia.blogspot.com	<1%
67	Internet	mahasiswa.ung.ac.id	<1%

68	Internet	miui.id	<1%
69	Internet	money.kompas.com	<1%
70	Internet	najihabrilianti.blogspot.com	<1%
71	Internet	repository.ucb.ac.id	<1%
72	Internet	shinagawa.com.sg	<1%
73	Internet	stieindonesia-stikimks.ac.id	<1%
74	Publication	Elizabeth Magdalena Purba. "HUBUNGAN ANTARA DRY EYES TERHADAP KEBIASA...	<1%
75	Internet	amp.suara.com	<1%
76	Internet	dokterpost.com	<1%
77	Internet	es.scribd.com	<1%
78	Internet	fr.scribd.com	<1%
79	Internet	id.wikipedia.org	<1%
80	Internet	jim.unisma.ac.id	<1%
81	Internet	kliniksehatmargasari.blogspot.com	<1%

82	Internet	komnasperempuan.go.id	<1%
83	Internet	lowongan-pekerjaan-update.blogspot.com	<1%
84	Internet	madiunmagetancaruban.blogspot.com	<1%
85	Internet	mafiadoc.com	<1%
86	Internet	moam.info	<1%
87	Internet	mulpix.com	<1%
88	Internet	portalsulawesi.com	<1%
89	Internet	repo.jayabaya.ac.id	<1%
90	Internet	repo.unsa.ac.id	<1%
91	Internet	repository.istn.ac.id	<1%
92	Internet	repository.mitrahusada.ac.id	<1%
93	Internet	sementonasa.co.id	<1%
94	Internet	www.acisindonesia.com	<1%
95	Internet	www.alodokter.com	<1%

96	Internet	www.dreamingpost.com	<1%
97	Internet	www.makalah.my.id	<1%
98	Internet	www.ndnstoday.com	<1%
99	Internet	yayasanrumsram.blogspot.com	<1%
100	Internet	stutzartists.org	<1%



ILMU PENYAKIT MATA

GANGGUAN DAN PENYAKIT KLINIS



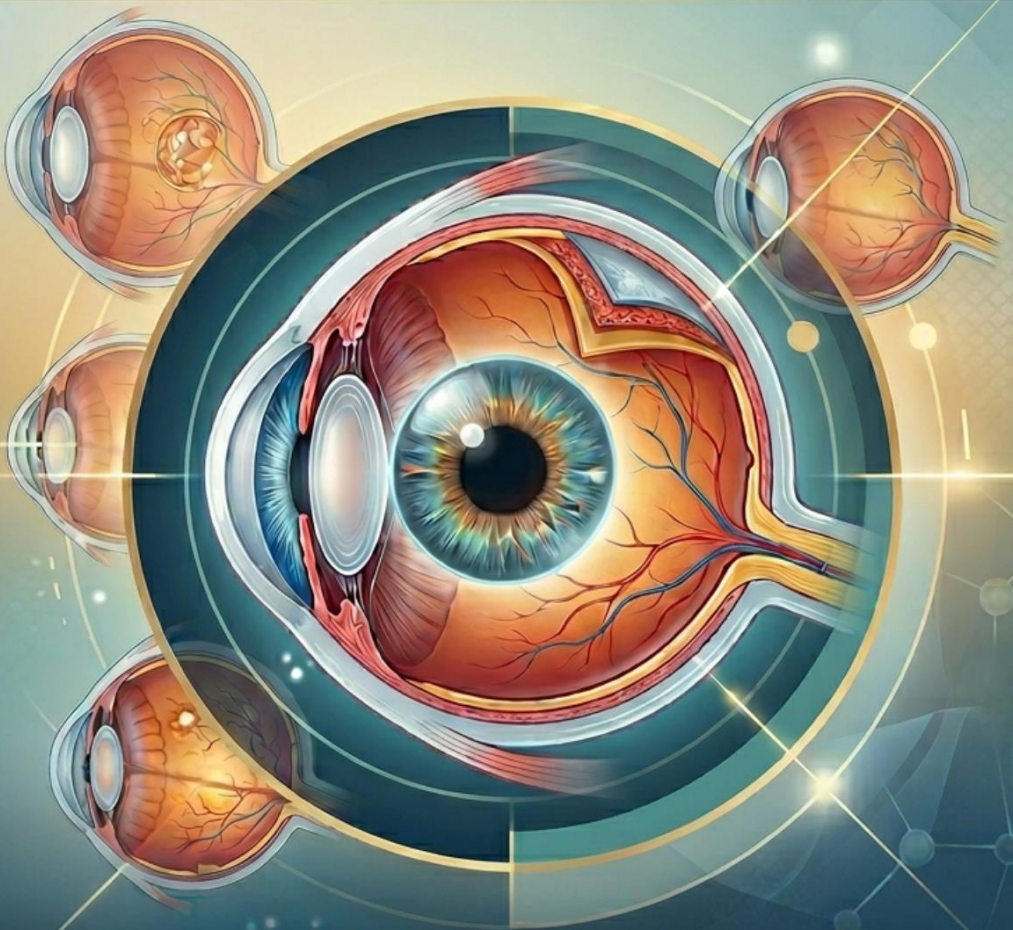

Prof. Dr. dr. Gibert Simanjuntak, Sp.M
dr. Reinne Natali Christine, Sp.M

ILMU PENYAKIT MATA GANGGUAN DAN PENYAKIT KLINIS

Prof. Dr. dr. Gibert Simanjuntak, Sp.M
dr. Reinne Natali Christine, Sp.M

1

Sanksi Pelanggaran Pasal 113

Undang-undang Republik Indonesia Nomor 28 Tahun 2014

Tentang Hak Cipta

1. Setiap Orang yang dengan tanpa hak melakukan pelanggaran hak ekonomi sebagaimana dimaksud dalam Pasal 9 ayat (1) huruf i untuk Penggunaan Secara Komersial dipidana dengan pidana penjara paling lama 1 (satu) tahun dan/atau pidana denda paling banyak Rp100.000.000 (seratus juta rupiah).
2. Setiap Orang yang dengan tanpa hak dan/atau tanpa izin Pencipta atau pemegang Hak Cipta melakukan pelanggaran hak ekonomi Pencipta sebagaimana dimaksud dalam Pasal 9 ayat (1) huruf c, huruf d, huruf f, dan/atau huruf h untuk Penggunaan Secara Komersial dipidana dengan pidana penjara paling lama 3 (tiga) tahun dan/atau pidana denda paling banyak Rp500.000.000,00 (lima ratus juta rupiah).
3. Setiap Orang yang dengan tanpa hak dan/atau tanpa izin Pencipta atau pemegang Hak Cipta melakukan pelanggaran hak ekonomi Pencipta sebagaimana dimaksud dalam Pasal 9 ayat (1) huruf a, huruf b, huruf e, dan/atau huruf g untuk Penggunaan Secara Komersial dipidana dengan pidana penjara paling lama 4 (empat) tahun dan/ atau pidana denda paling Rp1.000.000.000,00 (satu miliar rupiah).
4. Setiap Orang yang memenuhi unsur sebagaimana dimaksud pada ayat (3) yang dilakukan dalam bentuk pembajakan, dipidana dengan pidana penjara paling lama 10 (sepuluh) tahun dan/atau pidana denda paling banyak Rp4.000.000.000,00 (empat miliar rupiah).

ILMU PENYAKIT MATA GANGGUAN DAN PENYAKIT KLINIS

Prof. Dr. dr. Gibert Simanjuntak, Sp.M
dr. Reinne Natali Christine, Sp.M



YAYASAN PUTRA ADI DHARMA

iii

ILMU PENYAKIT MATA

GANGGUAN DAN PENYAKIT KLINIS

Penulis :

Prof. Dr. dr. Gibert Simanjuntak, Sp.M
dr. Reinne Natali Christine, Sp.M

ISBN : 978-634-295-294-8

IKAPI : No.498/JBA/2024

Editor :

Annida Muthi'ah

Penyunting :

Yayasan Putra Adi Dharma

Desain sampul dan Tata letak

Yayasan Putra Adi Dharma

Penerbit :

Yayasan Putra Adi Dharma

Redaksi :

Wahana Pondok Ungu Blok B9 no 1, Bekasi

Office Marketing Jl. Gedongkuning, Banguntapan Bantul, Yogyakarta

Office Yogyakarta : 087777899993

Marketing : 088221740145

Instagram : @ypad_penerbit

Website : <https://ypad.store>

Email : teampenerbit@ypad.store

Cetakan Pertama Juni 2026

Hak cipta dilindungi undang-undang

Dilarang memperbanyak karya tulis ini dalam bentuk dan dengan cara apapun tanpa ijin tertulis dari penerbit.

KATA PENGANTAR

Puji syukur kami panjatkan ke hadirat Tuhan Yang Maha Esa atas terselesaikannya buku berjudul "Ilmu Penyakit Mata: Gangguan dan Penyakit Klinis". Buku ini disusun sebagai referensi akademik komprehensif yang membedah kompleksitas organ penglihatan manusia dari perspektif klinis dan empiris.

Mata merupakan organ sensorik kompleks yang berfungsi sebagai jendela utama persepsi visual manusia. Seiring dengan perkembangan gaya hidup modern dan peningkatan usia harapan hidup di Indonesia, tantangan dalam bidang oftalmologi kini semakin meluas, tidak hanya terbatas pada masalah infeksi, tetapi juga ke arah penyakit degeneratif dan kelainan refraksi akibat penggunaan perangkat digital yang intensif.

Buku ini hadir untuk memberikan landasan teoritis yang kuat dan aplikasi praktis yang relevan bagi praktisi kesehatan, akademisi, maupun mahasiswa. Pembahasan dimulai dari eksplorasi anatomi dan fisiologi mata sebagai sistem optik canggih. Selanjutnya, penulis menyajikan analisis mendalam mengenai berbagai kondisi penyakit mata, mulai dari kelainan refraksi (miopia, hipermetropia, astigmatisme), ancaman glaukoma sebagai "pencuri penglihatan", hingga gangguan pada retina dan vitreus seperti retinopati diabetik dan ablasio retina.

Kami menyadari bahwa keberhasilan penatalaksanaan penyakit mata sangat bergantung pada ketepatan diagnosis yang menggabungkan seni observasi dengan ilmu pengetahuan empiris. Oleh karena itu, buku ini juga menguraikan prosedur diagnosis dan koreksi optik terkini guna memastikan fungsi visual manusia tetap terjaga secara optimal.

65

Akhir kata, semoga buku ini menjadi panduan esensial yang bermanfaat bagi pengembangan ilmu penyakit mata di Indonesia.

33

Kami menerima segala saran dan kritik yang membangun demi penyempurnaan karya ini di masa mendatang.

Jakarta, 26 Mei 2026

Prof. Dr. dr. Gibert Simanjuntak, Sp.M
dr. Reinne Natali Christine, Sp.M

32

vi

DAFTAR ISI

KATA PENGANTAR.....	v
DAFTAR ISI.....	vii
BAB 1 PENDAHULUAN	1
A. Anatomi Dan Fisiologi Mata	1
B. Epidemiologi Gangguan Penglihatan	6
C. Pendekatan Diagnosis Klinis	19
BAB 2 KELAINAN REFRAKSI	26
A. Dasar Teori Refraksi.....	26
B. Klasifikasi Kelainan Refraksi (Ametropia)	38
C. Kelainan Akomodasi: Mekanisme, Patofisiologi, Dan Klinis	47
D. Manifestasi Klinis Kelainan Refraksi Dan Akomodasi.....	58
E. Pendekatan Diagnosis	68
F. Penatalaksanaan Dan Koreksi	75
G. Komplikasi Dan Pencegahan.....	83
BAB 3 LENZA DAN KATARAK.....	92
A. Anatomi dan Fisiologi Lensa.....	92
B. Patofisiologi Kekerusuhan Lensa.....	99
C. Klasifikasi Katarak	105
D. Manifestasi Klinis.....	111
E. Pendekatan Diagnosis	118
F. Penatalaksanaan dan Teknik Pembedahan	125

G. Komplikasi dan Rehabilitasi Pascaoperasi	132
BAB 4 GLAUKOMA	140
A. Definisi dan Karakteristik Utama	140
B. Fisiologi Tekanan Intraokular (TIO)	143
C. Klasifikasi Glaukoma	147
D. Diagnosis dan Pemeriksaan Penunjang	155
E. Penatalaksanaan dan Terapi	159
BAB 5 INFEKSI DAN PERADANGAN	164
A. Konsep Dasar Infeksi dan Peradangan Mata	164
B. Konjungtivitis (Peradangan Selaput Lendir)	168
C. Keratitis (Peradangan Kornea).....	172
D. Uveitis (Peradangan Jalur Uvea)	177
E. Infeksi Adneksa Mata	181
F. Prinsip Penatalaksanaan	185
G. Endoftalmitis dan Panoftalmitis	189
H. Selulitis Orbita.....	201
BAB 6 RETINA DAN VITREUS	213
A. Anatomi dan Fisiologi Segmen Posterior	213
B. Gangguan pada Vitreus.....	217
C. Ablasio Retina (Pelepasan Retina)	221
D. Retinopati Diabetik.....	226
E. Degenerasi Makula Terkait Usia (AMD).....	231
F. Metode Diagnosis dan Penanganan.....	235
G. Gangguan Vaskular Retina Lainnya.....	240

I. Onkologi Intraokular (Tumor Retina).....	251
J. Trauma Segmen Posterior.....	261
K. Inovasi dan Teknologi Masa Depan	271
DAFTAR PUSTAKA.....	283

BAB 1

PENDAHULUAN

Mata merupakan organ sensorik kompleks yang berfungsi sebagai jendela utama persepsi visual manusia. Secara klinis, fungsi penglihatan yang optimal sangat bergantung pada integritas struktur anatomis mulai dari segmen anterior hingga posterior. Gangguan pada salah satu komponen ini dapat menyebabkan penurunan ketajaman penglihatan hingga kebutaan permanen.

Perkembangan gaya hidup modern dan peningkatan usia harapan hidup di Indonesia membawa tantangan baru dalam bidang oftalmologi. Masalah kesehatan mata tidak lagi terbatas pada infeksi, melainkan meluas ke arah penyakit degeneratif dan kelainan refraksi akibat penggunaan perangkat digital yang intensif. Buku ini disusun untuk memberikan landasan teoritis yang kuat dan aplikasi praktis yang relevan bagi praktisi Kesehatan.

A. Anatomi Dan Fisiologi Mata

Pemahaman diagnosis yang akurat harus dimulai dengan penguasaan struktur bola mata secara mendalam. Mata manusia bekerja seperti kamera biologis yang sangat canggih dan presisi. Setiap komponen memiliki peran spesifik yang tidak dapat digantikan oleh bagian lainnya.

Kerusakan kecil pada satu lapisan dapat mengganggu seluruh sistem penglihatan manusia.

Bola mata terlindungi di dalam rongga orbital tulang tengkorak yang kokoh. Lapisan terluar mata terdiri dari tunika fibrosa yang memberikan bentuk dan kekuatan mekanis. Sklera merupakan bagian putih mata yang tersusun dari jaringan kolagen padat. Struktur ini berfungsi sebagai tempat melekatnya otot-otot penggerak bola mata. Sklera menjaga tekanan internal mata agar tetap stabil dan konsisten.

Pada bagian depan, sklera berlanjut menjadi kornea yang bersifat transparan dan jernih. Kornea merupakan media refraksi pertama dan terkuat dalam sistem optik manusia. Cahaya masuk ke dalam mata melalui permukaan kurvatura kornea yang sangat halus. Kejernihan kornea sangat bergantung pada hidrasi jaringan yang diatur oleh lapisan endotel. Gangguan pada endotel menyebabkan edema kornea dan penurunan ketajaman penglihatan secara signifikan.

5 Segmen anterior meliputi kornea, bilik mata depan, iris, pupil, dan lensa. Bagian ini berfungsi utama dalam pembiasan cahaya menuju titik fokus di retina. Di belakang kornea terdapat bilik mata depan yang berisi cairan aqueous humor. Cairan ini memberikan nutrisi penting bagi jaringan

16

avaskular seperti kornea dan lensa. Aqueous humor juga menjaga tekanan intraokular dalam batas normal yang aman.

Iris berfungsi sebagai diafragma dinamis yang mengatur jumlah cahaya masuk. Warna mata manusia ditentukan oleh jumlah pigmen melanin di dalam stroma iris. Di tengah iris terdapat lubang yang disebut pupil dengan ukuran yang berubah-ubah. Refleks pupil terhadap cahaya terjadi secara otomatis melalui sistem saraf otonom. Pupil mengecil pada kondisi terang dan melebar pada kondisi gelap atau redup.

Lensa mata terletak tepat di belakang iris dan bersifat sangat elastis pada usia muda. Fungsi utama lensa adalah melakukan akomodasi untuk melihat benda pada jarak dekat. Otot siliaris mengatur kecembungan lensa melalui tarikan serat-serat zonula Zinn. Seiring bertambahnya usia, elastisitas lensa menurun dan menyebabkan kondisi yang disebut presbiopia. Kekeruhan pada lensa akibat proses degeneratif atau trauma dikenal sebagai katarak.

Segmen Posterior meliputi vitreus, retina, koroid, dan saraf optik. Area ini bertanggung jawab atas transduksi sinyal visual ke otak untuk diterjemahkan. Badan vitreus adalah gel transparan yang mengisi sebagian besar volume bola mata. Jaringan ini memberikan sokongan struktural agar lapisan retina tetap menempel pada tempatnya. Penurunan

kualitas gel vitreus dapat memicu timbulnya bayangan melayang atau floaters.

5

Retina merupakan lapisan terdalam yang mengandung sel-sel fotoreseptor sangat sensitif. Sel batang bertanggung jawab atas penglihatan dalam kondisi cahaya yang sangat minim. Sel kerucut berperan penting dalam membedakan warna dan ketajaman detail visual. Pusat ketajaman penglihatan tertinggi terletak pada area kecil yang disebut makula. Kerusakan pada makula dapat menyebabkan kehilangan penglihatan sentral yang bersifat permanen.

85

Koroid adalah lapisan vaskular yang terletak di antara sklera dan retina mata. Jaringan ini mengandung banyak pembuluh darah untuk menyuplai oksigen ke retina. Koroid juga berfungsi menyerap sisa cahaya agar tidak memantul di dalam mata. Lapisan pigmen pada koroid mencegah terjadinya silau saat mata menangkap objek terang. Stabilitas sirkulasi darah pada koroid sangat krusial bagi kesehatan saraf mata.

Saraf optik atau saraf kranial kedua merupakan jalur transmisi data visual utama. Saraf ini menghubungkan seluruh impuls listrik dari retina langsung menuju korteks visual. Titik keluar saraf optik di bola mata tidak memiliki fotoreseptor sehingga disebut bintik buta. Tekanan intraokular yang tinggi dapat merusak serat saraf optik secara

perlahan. Kondisi kerusakan saraf akibat tekanan ini merupakan ciri utama dari penyakit glaukoma.

Adneksa Mata meliputi kelopak mata, sistem lakrimal, dan otot-otot ekstraokular. Komponen ini mendukung perlindungan fisik dan pergerakan bola mata secara harmonis. Kelopak mata berfungsi sebagai pelindung mekanis dari debu dan trauma benda asing. Berkedip membantu menyebarkan air mata secara merata ke seluruh permukaan kornea. Proses ini menjaga kelembapan mata dan mencegah terjadinya infeksi bakteri atau virus.

Sistem lakrimal memproduksi air mata yang mengandung enzim lisozim untuk pertahanan imunologis. Air mata juga membuang kotoran kecil melalui saluran drainase ke arah rongga hidung. Kekurangan produksi air mata menyebabkan sindrom mata kering yang terasa sangat perih. Lapisan lipid pada air mata dihasilkan oleh kelenjar meibom di pinggir kelopak. Lapisan minyak ini mencegah penguapan air mata yang terlalu cepat ke udara.

Terakhir, enam otot ekstraokular mengontrol setiap arah pergerakan bola mata manusia. Koordinasi otot yang sempurna memungkinkan kedua mata bergerak serentak mengikuti objek tertentu. Ketidakseimbangan kekuatan otot ini dapat menyebabkan kondisi mata juling atau strabismus. Otot-otot ini bekerja dengan kecepatan dan presisi yang

sangat tinggi sepanjang waktu. Integrasi seluruh struktur anatomi ini menciptakan sistem penglihatan yang luar biasa efektif.

B. Epidemiologi Gangguan Penglihatan

Epidemiologi gangguan penglihatan memberikan gambaran komprehensif mengenai penyebaran dan faktor risiko penyakit mata di masyarakat. Data empiris menunjukkan bahwa gangguan penglihatan merupakan masalah kesehatan masyarakat yang sangat serius secara global. Studi epidemiologi membantu para klinisi untuk mengidentifikasi kelompok populasi yang paling rentan terkena kebutaan. Pemetaan distribusi penyakit mata sangat krusial dalam perencanaan kebijakan kesehatan nasional yang efektif.

Angka prevalensi gangguan penglihatan terus mengalami fluktuasi seiring dengan perubahan demografi penduduk dunia. Secara sistemis, peningkatan jumlah penduduk usia lanjut memberikan kontribusi besar terhadap lonjakan kasus penyakit degeneratif mata. Organisasi Kesehatan Dunia mencatat jutaan orang hidup dengan gangguan penglihatan yang sebenarnya dapat dicegah. Fokus utama epidemiologi adalah menurunkan angka kebutaan melalui strategi intervensi yang tepat sasaran dan logis.

59

Katarak tetap memuncaki daftar penyebab utama gangguan penglihatan di berbagai negara berkembang, termasuk Indonesia. Penyakit ini menyerang lensa mata melalui proses kekeruhan yang bersifat progresif seiring bertambahnya usia. Data menunjukkan bahwa katarak bertanggung jawab atas lebih dari separuh kasus kebutaan di wilayah tropis. Akses terhadap layanan bedah katarak yang terjangkau menjadi solusi kunci dalam menekan angka morbiditas visual.

99

Kelainan refraksi yang tidak terkoreksi menempati urutan kedua sebagai penyebab gangguan penglihatan secara global. Masalah ini mencakup miopia, hipermetropia, dan astigmatisme yang sering kali tidak terdiagnosis sejak dini. Anak-anak usia sekolah merupakan kelompok yang paling terdampak oleh kelainan refraksi yang terabaikan. Tanpa koreksi kacamata yang tepat, perkembangan akademis dan sosial anak dapat terhambat secara signifikan.

10

Glaukoma sering disebut sebagai pencuri penglihatan karena sifatnya yang asimtomatik pada tahap awal. Secara epidemiologis, glaukoma menjadi penyebab utama kebutaan yang bersifat permanen dan tidak dapat disembuhkan. Kerusakan saraf optik akibat tekanan intraokular yang tinggi terjadi secara perlahan namun pasti. Deteksi dini melalui

skrining massal merupakan satu-satunya cara logis untuk mencegah hilangnya penglihatan total.

Retinopati diabetik muncul sebagai tantangan baru seiring meningkatnya prevalensi diabetes melitus di seluruh dunia. Penyakit vaskular retina ini mengancam penglihatan penduduk usia produktif secara sistemis. Kerusakan pembuluh darah kecil pada retina menyebabkan perdarahan dan edema macula yang merusak visus. Pengendalian kadar gula darah dan pemeriksaan funduskopi berkala sangat esensial bagi penderita diabetes.

27
23
Gangguan penglihatan memiliki distribusi yang tidak merata antara wilayah perkotaan dan perdesaan. Penduduk di daerah terpencil sering kali menghadapi hambatan geografis dalam mengakses fasilitas kesehatan mata. Minimnya jumlah dokter spesialis mata di daerah pelosok memperburuk kondisi epidemiologis di wilayah tersebut. Kesenjangan ini memicu tingginya angka kebutaan yang tidak tertangani di lapisan masyarakat ekonomi bawah.

Faktor jenis kelamin juga menunjukkan perbedaan yang signifikan dalam statistik gangguan penglihatan global. Data empiris mengungkapkan bahwa wanita memiliki risiko lebih tinggi terkena gangguan penglihatan dibanding pria. Hal ini berkaitan dengan harapan hidup wanita yang lebih panjang serta akses sosial terhadap layanan kesehatan.

Program kesehatan mata harus mempertimbangkan perspektif gender untuk mencapai cakupan pelayanan yang inklusif.

11

Degenerasi makula terkait usia atau AMD menjadi penyebab utama kehilangan penglihatan di negara-negara maju. Penyakit ini menyerang area sentral retina yang bertanggung jawab atas ketajaman visual detail. Secara logis, peningkatan kasus AMD berbanding lurus dengan tren penuaan populasi di masyarakat modern. Gaya hidup sehat dan asupan nutrisi mikronutrien diketahui dapat memperlambat progresivitas penyakit ini.

Trauma mata merupakan penyebab penting gangguan penglihatan unilateral yang sering terjadi pada usia muda. Kecelakaan kerja dan cedera saat berolahraga menjadi pemicu utama kerusakan mekanis pada bola mata. Epidemiologi trauma mata sangat dipengaruhi oleh penggunaan alat pelindung diri di lingkungan risiko tinggi. Kesadaran akan keselamatan kerja berperan besar dalam mencegah kecacatan visual akibat trauma fisik.

Infeksi mata seperti trakoma masih menjadi endemi di beberapa wilayah dengan sanitasi yang buruk. Trakoma disebabkan oleh bakteri yang memicu jaringan parut pada kelopak mata dan merusak kornea. Upaya eliminasi trakoma dilakukan melalui pendekatan kebersihan lingkungan dan

43

pemberian antibiotik massal. Keberhasilan program ini sangat bergantung pada partisipasi aktif masyarakat dalam menjaga kebersihan diri.

Kebutaan pada anak merupakan tragedi kesehatan yang memerlukan perhatian khusus secara sistemis. Penyebab utama kebutaan anak meliputi kelainan kongenital, prematuritas, dan kekurangan vitamin A. Retinopati prematuritas meningkat seiring dengan kemajuan teknologi perawatan bayi berat lahir rendah. Intervensi dini pada bayi prematur sangat krusial untuk menyelamatkan masa depan penglihatan mereka.

Penyakit mata akibat paparan sinar ultraviolet matahari menjadi perhatian di negara-negara khatulistiwa. Kondisi seperti pterigium sering ditemukan pada populasi yang bekerja di luar ruangan tanpa pelindung. Secara empiris, paparan radiasi UV jangka panjang mempercepat pembentukan jaringan fibrovaskular pada konjungtiva. Penggunaan kacamata pelindung merupakan langkah pencegahan yang sangat efektif dan relevan.

Gaya hidup digital memberikan dampak epidemiologis terhadap kesehatan mata generasi muda saat ini. Peningkatan durasi penggunaan layar elektronik memicu fenomena Computer Vision Syndrome yang meluas. Gejala berupa mata lelah, kering, dan penglihatan kabur menjadi

keluhan umum di klinik mata. Edukasi mengenai pola penggunaan gawai yang sehat perlu diintegrasikan dalam kurikulum pendidikan formal.

Distribusi dokter mata yang menumpuk di kota besar menyebabkan ketidakseimbangan layanan kesehatan. Secara logis, pasien di daerah terpencil terpaksa menempuh jarak jauh untuk mendapatkan tindakan medis. Masalah logistik dan biaya transportasi sering kali membuat pasien menunda pengobatan mata mereka. Kondisi ini memperparah tingkat keparahan penyakit saat akhirnya pasien sampai di pusat rujukan.

Epidemiologi juga mencatat pengaruh status sosial ekonomi terhadap kesehatan mata individu. Masyarakat dengan tingkat pendapatan rendah cenderung memiliki risiko kebutaan yang lebih tinggi. Keterbatasan dana untuk membeli kacamata atau menjalani operasi menjadi hambatan utama yang nyata. Program asuransi kesehatan nasional sangat membantu dalam memperluas jangkauan layanan oftalmologi bagi semua kalangan.

Faktor genetik memegang peranan penting dalam beberapa kasus gangguan penglihatan keturunan. Penyakit seperti retinitis pigmentosa menyebabkan penurunan fungsi retina secara bertahap sejak usia muda. Konseling genetik

menjadi bagian penting dalam manajemen keluarga dengan riwayat penyakit mata hereditas. Pengetahuan mengenai pola pewarisan sifat membantu dalam memprediksi risiko pada generasi berikutnya.

Integrasi layanan kesehatan mata primer ke dalam pusat kesehatan masyarakat sangatlah penting. Tenaga kesehatan di tingkat dasar harus memiliki kemampuan untuk melakukan deteksi dini masalah mata. Sistem rujukan yang sistematis memastikan pasien mendapatkan penanganan ahli secara tepat waktu. Hal ini dapat menurunkan beban kerja di rumah sakit rujukan utama secara signifikan.

Penggunaan teknologi teleoftalmologi mulai mengubah lanskap epidemiologi gangguan penglihatan saat ini. Konsultasi jarak jauh memungkinkan skrining penyakit mata dilakukan tanpa kehadiran fisik dokter spesialis. Data digital dari kamera fundus dapat dikirimkan dengan cepat untuk dianalisis oleh para ahli. Inovasi ini sangat relevan untuk mengatasi kendala akses di wilayah geografis yang sulit.

Data riset kesehatan dasar nasional memberikan fondasi dalam penyusunan prioritas program kesehatan. Angka Backlog katarak yang tinggi menuntut strategi operasi massal yang lebih agresif. Pemerintah dan sektor swasta perlu berkolaborasi dalam menyediakan fasilitas bedah mata

yang memadai. Keberhasilan menurunkan angka kebutaan akan berdampak langsung pada produktivitas nasional.

Mata kering menjadi gangguan permukaan mata yang prevalensinya terus meningkat secara global. Faktor lingkungan seperti polusi udara dan ruangan berpendingin udara memperburuk kondisi ini. Secara klinis, mata kering yang kronis dapat menyebabkan luka pada kornea dan gangguan visus permanen. Manajemen lingkungan kerja yang nyaman sangat membantu dalam menjaga kelembapan permukaan mata. Kelainan kornea akibat penggunaan lensa kontak yang tidak higienis menjadi tren klinis baru. Ulkus kornea akibat infeksi bakteri atau jamur dapat menghancurkan jaringan mata dalam waktu singkat. Edukasi mengenai perawatan lensa kontak yang benar harus disampaikan secara masif kepada konsumen. Kepatuhan terhadap protokol kebersihan adalah kunci pencegahan komplikasi penglihatan yang berat. Kerusakan makula akibat paparan cahaya biru dari perangkat elektronik masih terus diteliti secara empiris. Meskipun belum ada konsensus absolut, kewaspadaan terhadap durasi paparan tetap sangat disarankan. Penggunaan filter cahaya biru pada perangkat digital menjadi opsi pencegahan yang populer saat ini. Kebiasaan mengistirahatkan mata secara berkala sangat mendukung kesehatan retina jangka panjang.

Pemeriksaan visus rutin pada pengemudi kendaraan bermotor sangat penting untuk keselamatan jalan raya. Gangguan penglihatan perifer atau penurunan sensitivitas kontras dapat memicu kecelakaan fatal. Epidemiologi kecelakaan lalu lintas sering kali berkaitan dengan kondisi kesehatan mata pengemudi yang buruk. Standar pengujian mata yang ketat harus diterapkan dalam pemberian lisensi mengemudi. Kebutaan akibat komplikasi pasca-operasi tetap menjadi perhatian dalam standar mutu layanan kesehatan. Infeksi intraokular atau endoftalmitis merupakan komplikasi berat yang harus dicegah secara sistemis. Penerapan protokol sterilisasi yang ketat di ruang operasi bersifat wajib dan tidak bisa ditawar. Pemantauan hasil bedah secara berkala memastikan efektivitas tindakan medis yang diberikan.

Program pemberian suplemen vitamin A pada balita telah terbukti menurunkan angka kebutaan akibat xerophthalmia. Kekurangan vitamin A menyebabkan kerusakan sel goblet konjungtiva dan pelunakan kornea yang cepat. Secara historis, program ini merupakan salah satu keberhasilan terbesar dalam epidemiologi kesehatan mata. Keberlanjutan program gizi sangat esensial untuk melindungi populasi anak yang kurang mampu. Gangguan penglihatan juga berdampak pada aspek psikologis dan mental penderita secara mendalam. Rasa cemas dan depresi sering ditemukan

pada individu yang kehilangan kemampuan melihat secara mendadak. Rehabilitasi visual tidak hanya fokus pada fungsi mata tetapi juga kesejahteraan emosional pasien. Pendukungan sosial dari keluarga dan komunitas sangat membantu proses adaptasi penderita. Peningkatan kesadaran masyarakat mengenai bahaya merokok terhadap kesehatan mata sangat diperlukan. Rokok mengandung zat kimia berbahaya yang memicu stres oksidatif pada jaringan retina dan lensa. Secara empiris, perokok memiliki risiko lebih tinggi terkena katarak dan degenerasi makula. Kampanye anti-rokok harus mencakup risiko kebutaan sebagai salah satu dampak buruk utamanya.

Olah raga teratur dan pola makan bergizi mendukung kesehatan pembuluh darah di seluruh tubuh. Kesehatan sistemik sangat berkorelasi positif dengan kesehatan organ mata yang sensitif. Penyakit hipertensi yang tidak terkontrol dapat menyebabkan retinopati hipertensif dan perdarahan vitreus. Gaya hidup aktif merupakan investasi logis untuk menjaga penglihatan hingga usia tua. Skrining penglihatan di tempat kerja dapat meningkatkan efisiensi dan keamanan para karyawan. Pekerja dengan kelainan refraksi yang terkoreksi memiliki tingkat kesalahan kerja yang lebih rendah. Perusahaan perlu menyediakan lingkungan kerja dengan pencahayaan yang sesuai dengan standar ergonomis.

Evaluasi berkala kesehatan mata pekerja merupakan tanggung jawab manajemen yang profesional.

Pencegahan penyakit menular melalui imunisasi dapat mengubah peta epidemiologi secara drastis. Saat ini, fokus masih tertuju pada penanganan infeksi virus herpes dan adenovirus pada mata. Inovasi bioteknologi memberikan harapan baru bagi kasus infeksi yang sulit diobati. Pada penyakit degeneratif mata saat ini sedang berkembang pesat penelitian stemcell dan “exosome” sebagai modalitas baru pengobatan saraf penglihatan.

Pendidikan kesehatan mata bagi guru sekolah membantu identifikasi dini masalah penglihatan anak. Guru sering kali menjadi orang pertama yang menyadari jika anak sulit melihat tulisan di papan. Sistem deteksi dini di sekolah sangat efektif dalam menangani kasus miopia pada masa pertumbuhan. Kolaborasi antara sektor kesehatan dan pendidikan menciptakan lingkungan belajar yang suportif. Beban ekonomi akibat gangguan penglihatan mencakup biaya medis langsung dan kehilangan pendapatan. Secara global, hilangnya produktivitas akibat kebutaan mencapai angka miliaran dolar setiap tahunnya. Investasi dalam layanan kesehatan mata merupakan langkah ekonomi yang sangat menguntungkan bagi negara. Penurunan angka gangguan penglihatan meningkatkan daya saing sumber daya

manusia secara nasional. Oftalmologi komunitas menjadi ujung tombak dalam mencapai target "Right to Sight" bagi semua orang. Pelayanan jemput bola dilakukan untuk menjangkau populasi yang belum tersentuh layanan medis. Program skrining massal di balai desa terbukti efektif dalam menemukan kasus katarak yang tersembunyi. Pendekatan berbasis komunitas membangun kemandirian masyarakat dalam menjaga kesehatan mata. Isu lingkungan seperti pemanasan global berpotensi memengaruhi distribusi penyakit mata tertentu. Perubahan iklim dapat memperluas wilayah sebaran vektor penyakit infeksi mata di masa depan. Penelitian epidemiologi perlu mengantisipasi dampak lingkungan jangka panjang terhadap kesehatan mata masyarakat. Kesiapsiagaan sistem kesehatan menjadi faktor kunci dalam menghadapi perubahan ini. Pemanfaatan data besar atau big data dalam epidemiologi mata mempercepat proses analisis tren penyakit. Rekam medis elektronik yang terintegrasi memudahkan pelacakan prevalensi penyakit di tingkat provinsi. Analisis data yang akurat memungkinkan alokasi sumber daya kesehatan yang lebih presisi dan efisien. Teknologi informasi menjadi alat bantu yang sangat logis dalam manajemen kesehatan publik.

Etika dalam penelitian epidemiologi mata harus dijunjung tinggi untuk melindungi hak-hak subjek. Setiap

pengumpulan data masyarakat wajib melalui proses persetujuan setelah penjelasan yang lengkap. Transparansi hasil penelitian mendukung kredibilitas kebijakan kesehatan yang diambil oleh pemerintah. Integritas ilmiah merupakan pilar utama dalam pengembangan ilmu penyakit mata di Indonesia. Penyuluhan mengenai penanganan pertama pada cedera mata kimiawi sangat penting di lingkungan rumah tangga. Pengetahuan untuk segera membilas mata dengan air mengalir dapat menyelamatkan kornea dari kerusakan permanen. Banyak kasus kebutaan akibat zat kimia terjadi karena keterlambatan penanganan awal yang sederhana. Edukasi praktis seperti ini harus disampaikan secara luas melalui berbagai media. Kolaborasi internasional dalam riset epidemiologi memperkaya pemahaman kita mengenai variasi penyakit mata. Studi lintas negara membantu mengidentifikasi faktor risiko genetik dan lingkungan yang berbeda-beda. Pertukaran pengetahuan antar ahli oftalmologi dunia mempercepat penemuan metode pengobatan yang baru. Sinergi global adalah kunci utama dalam memerangi kebutaan di seluruh muka bumi.

Kesimpulannya, epidemiologi gangguan penglihatan merupakan instrumen vital dalam upaya penyelamatan penglihatan masyarakat. Dengan memahami pola dan penyebab penyakit, kita dapat merancang strategi

pencegahan yang lebih efektif. Fokus pada edukasi, deteksi dini, dan akses layanan yang adil akan membawa perubahan besar. Penglihatan yang sehat adalah hak asasi yang harus diperjuangkan secara kolektif oleh seluruh elemen bangsa.

C. Pendekatan Diagnosis Klinis

Diagnosis klinis dalam oftalmologi dimulai dengan ketajaman pengamatan. Dokter harus melihat mata bukan sebagai organ terisolasi, melainkan cermin kesehatan sistemik. Langkah pertama selalu dimulai dengan anamnesis yang mendalam. Pasien sering mengeluhkan penglihatan kabur, nyeri, atau mata merah. Setiap gejala memiliki spektrum diferensial yang luas. Pemeriksaan subjektif mendahului prosedur objektif. Anamnesis harus menggali onset gejala secara spesifik. Apakah penurunan penglihatan terjadi mendadak atau progresif? Kehilangan penglihatan mendadak tanpa nyeri sering kali mengarah pada oklusi vaskular atau ablasio retina. Sebaliknya, penurunan perlahan biasanya mengindikasikan katarak atau glaukoma kronis.

Riwayat medis pasien adalah kunci utama. Penyakit sistemik seperti diabetes melitus dan hipertensi sangat memengaruhi kesehatan okular. Retinopati diabetik merupakan penyebab utama kebutaan yang bisa dicegah. Oleh karena itu, status glikemik pasien harus dievaluasi dengan ketat. Riwayat keluarga juga tidak boleh diabaikan,

17

terutama pada kasus glaukoma. Pemeriksaan fisik dimulai dengan penilaian visus. Tajam penglihatan adalah tanda vital mata. Pengukuran menggunakan kartu Snellen dilakukan pada jarak enam meter. Jika pasien tidak dapat membaca huruf terbesar, dilakukan uji hitung jari. Jika tetap gagal, digunakan lambaian tangan atau proyeksi cahaya.

Setelah visus, pemeriksaan dilanjutkan ke segmen anterior. Pemeriksaan ini mencakup palpebra, konjungtiva, sklera, kornea, dan bilik mata depan. Inspeksi palpebra mencari adanya ptosis, ektropion, atau entropion. Kelainan posisi kelopak mata dapat mengganggu distribusi air mata. Hal ini sering memicu keratitis paparan yang menyakitkan. Konjungtiva dievaluasi untuk tanda-tanda inflamasi atau infeksi. Infeksi konjungtiva menunjukkan iritasi permukaan, sedangkan infeksi siliar mengindikasikan peradangan lebih dalam. Penting untuk membedakan keduanya guna menentukan tingkat kegawatan. Sklera juga harus diperiksa untuk melihat adanya tanda skleritis atau ikterus. Kornea harus jernih dan memiliki refleks cahaya yang tajam. Edema kornea akan menyebabkan penglihatan seperti melihat pelangi di sekitar lampu. Keratitis atau ulkus kornea memerlukan penanganan segera untuk mencegah perforasi. Tes fluoresens sering digunakan untuk mendeteksi defek epitel kornea secara akurat.

Bilik mata depan diperiksa untuk melihat kedalaman dan kejernihan. Bilik mata yang dangkal merupakan risiko besar untuk glaukoma sudut tertutup. Adanya hifema atau hipopion menunjukkan trauma atau inflamasi berat. Fenomena Tyndall effect di bilik mata depan menandakan adanya aktivitas uveitis. Iris dan pupil merupakan indikator fungsi neurologis mata. Ukuran, bentuk, dan respons pupil terhadap cahaya harus simetris. Relative Afferent Pupillary Defect (RAPD) adalah tanda krusial kerusakan saraf optik. Gangguan pada pupil sering kali menjadi petunjuk awal adanya massa intrakranial atau neuropati.

Pemeriksaan lensa difokuskan pada kejernihan. Katarak adalah kekeruhan lensa yang paling umum ditemukan pada lansia. Lokasi kekeruhan, apakah nuklear, kortikal, atau subkapsular posterior, memengaruhi gejala klinis pasien. Katarak matur dapat menyebabkan glaukoma fakomorfik jika tidak segera dioperasi. Tekanan Intraokular (TIO) harus diukur pada setiap pasien dewasa. Tonometri merupakan standar emas untuk mendeteksi hipertensi okular. TIO yang tinggi secara persisten akan merusak serabut saraf optik secara permanen. Glaukoma sering dijuluki sebagai "si pencuri penglihatan" karena sifatnya yang asimtomatik pada tahap awal.

Oftalmoskopi atau pemeriksaan segmen posterior melengkapi diagnosis. Hal ini mencakup evaluasi vitreus, papil saraf optik, makula, dan retina perifer. Papil saraf optik dinilai rasio cup-to-disc-nya. Pelebaran cekungan saraf optik adalah tanda klasik kerusakan glaukoma. Warna papil yang pucat menunjukkan atrofi optik. Vitreus diperiksa untuk melihat adanya kekeruhan atau perdarahan. Perdarahan vitreus sering terjadi pada kasus retinopati diabetik proliferatif. Makula, sebagai pusat penglihatan detail, harus bebas dari edema atau eksudat. Degenerasi makula terkait usia sering menyebabkan distorsi penglihatan yang disebut metamorfopsia.

Pembuluh darah retina memberikan gambaran langsung tentang sistem vaskular tubuh. Arteri yang menyempit dan persilangan arteri-vena yang abnormal menunjukkan dampak hipertensi kronis. Eksudat dan perdarahan dot-blot adalah ciri khas retinopati diabetik. Deteksi dini melalui funduskopi dapat menyelamatkan penglihatan dan nyawa pasien. Pendekatan diagnosis juga melibatkan uji lapang pandang. Perimetri dilakukan untuk memetakan luas penglihatan perifer. Skotoma atau area buta dalam lapang pandang menunjukkan lokasi kerusakan di sepanjang jalur visual. Hal ini sangat berguna untuk mendiagnosis lesi pada kiasma optikum atau korteks serebri.

Tes sensitivitas warna menggunakan tabel Ishihara penting untuk mendeteksi buta warna. Gangguan warna sering kali didapat pada penyakit saraf optik meskipun visus masih baik. Pemeriksaan fungsi air mata seperti tes Schirmer dilakukan pada pasien dengan keluhan mata kering. Sindrom mata kering dapat menyebabkan kerusakan permukaan mata yang kronis.

Diagnosis klinis mata memerlukan integrasi data yang logis. Dokter tidak boleh terburu-buru mengambil kesimpulan hanya dari satu gejala. Setiap temuan fisik harus dicocokkan dengan riwayat klinis. Pendekatan yang sistematis meminimalkan risiko kesalahan diagnosis yang fatal. Penggunaan alat bantu diagnostik modern seperti Optical Coherence Tomography (OCT) memberikan gambaran potong lintang retina yang sangat detail. OCT memungkinkan dokter melihat edema makula atau lubang retina yang tidak terlihat dengan mata telanjang. Teknologi ini merevolusi cara kita memantau perkembangan penyakit retina.

Biometri dilakukan jika pasien memerlukan tindakan pembedahan lensa. Penghitungan kekuatan lensa tanam (IOL) harus akurat agar hasil refraksi pascaoperasi optimal. Kesalahan dalam biometri akan menyebabkan kekecewaan pasien akibat ketidaksesuaian tajam penglihatan.

Keterampilan klinis tetap menjadi fondasi utama meskipun teknologi berkembang pesat. Seorang praktisi harus mahir menggunakan slit-lamp untuk visualisasi struktur mikro mata. Pengaturan pencahayaan dan perbesaran yang tepat akan mengungkap detail patologis yang halus. Penting untuk selalu melakukan pemeriksaan pada kedua mata. Sering kali, mata yang dianggap sehat oleh pasien ternyata menunjukkan tanda-tanda awal penyakit. Perbandingan antara mata kanan dan kiri membantu mengidentifikasi asimetri yang signifikan.

Evaluasi motilitas okular diperlukan untuk mendeteksi strabismus atau kelumpuhan saraf kranial. Diplopia atau penglihatan ganda sering kali memiliki penyebab neurologis atau mekanis. Tes tutup-buka (cover-uncover test) adalah prosedur standar untuk menilai kesejajaran sumbu penglihatan. Diagnosis klinis juga mencakup penilaian aspek psikologis pasien. Kehilangan penglihatan sering menimbulkan kecemasan dan depresi yang hebat. Komunikasi yang empati dan jelas mengenai prognosis penyakit sangat membantu kepatuhan pengobatan. Pasien perlu memahami bahwa beberapa kondisi bersifat kronis dan membutuhkan manajemen jangka panjang.

Strategi preventif merupakan bagian tak terpisahkan dari diagnosis. Memberikan edukasi tentang penggunaan

pelindung mata saat bekerja dapat mencegah trauma okular. Identifikasi faktor risiko seperti merokok dan paparan sinar UV juga penting untuk kesehatan makula jangka panjang. Dokumentasi hasil pemeriksaan harus dilakukan secara sistematis dan legal. Rekam medis yang baik mencakup gambar atau sketsa temuan klinis untuk referensi di masa depan. Hal ini memudahkan pemantauan progresivitas penyakit saat kunjungan kontrol.

Prinsip diagnosis klinis ilmu penyakit mata adalah menggabungkan seni observasi dengan ilmu pengetahuan empiris. Setiap langkah pemeriksaan bertujuan untuk mempersempit kemungkinan diagnosis banding. Keakuratan diagnosis menentukan efektivitas terapi yang akan diberikan. Dalam menghadapi kasus yang kompleks, kolaborasi multidisiplin sering kali diperlukan. Penyakit mata sering berhubungan dengan masalah neurologi, endokrinologi, atau reumatologi. Pendekatan holistik memastikan pasien mendapatkan perawatan yang menyeluruh.

Sebagai penutup narasi ini, diagnosis klinis adalah proses berkelanjutan. Seorang dokter harus terus memperbarui pengetahuannya berdasarkan teori-teori mapan dan penelitian terkini. Dedikasi terhadap detail klinis adalah kunci utama dalam menjaga indra penglihatan manusia.

BAB 2

KELAINAN REFRAKSI

A. Dasar Teori Refraksi

Refraksi merupakan fenomena fisika yang menjadi fondasi utama dalam mekanisme penglihatan manusia. Secara esensial, refraksi adalah pembelokan arah rambat cahaya saat melewati dua medium dengan kerapatan optik yang berbeda. Pada mata manusia, proses ini terjadi secara otomatis agar objek di dunia luar dapat diproyeksikan dengan jelas ke permukaan retina. Tanpa proses refraksi yang akurat, informasi visual akan sampai ke otak dalam bentuk bayangan yang kabur dan tidak bermakna. Optik geometri menjadi alat analisis utama untuk memahami bagaimana cahaya berinteraksi dengan struktur okular. Cahaya dianggap merambat dalam garis lurus yang disebut sebagai sinar cahaya. Ketika sinar ini menyentuh permukaan melengkung mata, hukum Snellius mulai bekerja. Kecepatan cahaya melambat saat memasuki jaringan mata, yang kemudian memicu perubahan sudut rambat. Prinsip inilah yang memungkinkan pengumpulan cahaya dari area yang luas ke satu titik fokus yang sangat kecil. Media refraksi mata terdiri dari empat komponen utama yang bekerja secara

sinergis. Komponen tersebut adalah kornea, humor akuos, lensa kristalina, dan vitreus. Masing-masing memiliki indeks bias tertentu yang berkontribusi pada total kekuatan dioptri mata. Jika salah satu komponen mengalami gangguan transparansi atau perubahan kelengkungan, kualitas fokus akan langsung menurun. Mata manusia dewasa memiliki kekuatan refraksi total sekitar 60 dioptri dalam keadaan istirahat. Kornea merupakan pintu gerbang utama cahaya sekaligus media refraksi terkuat. Sebagai struktur transparan di bagian paling depan, kornea menyumbang sekitar dua pertiga atau 40-43 dioptri dari total kekuatan bias mata. Hal ini dimungkinkan karena perbedaan indeks bias yang ekstrem antara udara dan jaringan kornea. Permukaan anterior kornea yang tertutup lapisan air mata merupakan area di mana pembiasan paling besar terjadi. Kelengkungan kornea yang stabil sangat krusial untuk menjaga konsistensi titik fokus. Setelah melewati kornea, cahaya memasuki humor akuos di bilik mata depan. Cairan jernih ini memiliki indeks bias sekitar 1,33, yang hampir menyerupai air. Meskipun kontribusi biasanya tidak sebesar kornea, humor akuos menjaga bentuk bola mata melalui tekanan intraokular. Kejernihan cairan ini memastikan tidak ada hamburan cahaya sebelum mencapai lensa. Selain itu, humor akuos berfungsi memberikan nutrisi bagi jaringan avaskular seperti

kornea dan lensa. Lensa kristalina adalah komponen unik yang terletak di belakang iris. Berbeda dengan kornea yang bersifat statis, lensa memiliki kemampuan untuk berubah bentuk. Proses perubahan ini dikenal sebagai akomodasi, yang memungkinkan mata fokus pada objek jarak dekat. Kekuatan bias lensa dalam keadaan istirahat adalah sekitar 15-20 dioptri. Struktur lensa yang elastis dan berlapis-lapis memberikan fleksibilitas luar biasa dalam menyesuaikan titik fokus secara dinamis. Vitreus atau badan kaca adalah media refraksi terakhir sebelum cahaya menyentuh retina. Ini adalah gel transparan yang mengisi sebagian besar volume bola mata. Indeks bias vitreus mirip dengan humor akuos, namun volumenya yang besar memberikan stabilitas struktural. Vitreus memastikan bahwa jarak antara lensa dan retina tetap konstan. Konsistensi jarak ini sangat vital agar bayangan yang sudah difokuskan tidak menjadi tidak beraturan sebelum mencapai fotoreseptor. Interaksi antara semua media ini menciptakan sistem optik yang sangat kompleks. Cahaya yang masuk harus dikonvergensi secara tepat agar jatuh di fovea sentralis. Fovea adalah pusat retina yang bertanggung jawab atas ketajaman penglihatan tertinggi. Setiap milimeter penyimpangan dalam panjang aksial mata dapat menyebabkan kesalahan refraksi yang signifikan. Oleh karena itu, harmoni antara kekuatan bias

media dan panjang bola mata adalah syarat mutlak visual yang tajam. Kondisi mata di mana semua sistem ini bekerja dengan sempurna disebut sebagai emmetropia. Pada mata emmetropia, sinar sejajar dari jarak tak terhingga difokuskan tepat pada retina tanpa usaha akomodasi. Mata berada dalam kondisi istirahat total namun tetap menghasilkan bayangan yang jernih. Emmetropia adalah standar ideal yang menjadi referensi dalam setiap pemeriksaan oftalmologi. Keadaan ini mencerminkan keseimbangan presisi antara kelengkungan kornea, kekuatan lensa, dan panjang sumbu bola mata. Dalam kondisi emmetropia, tidak diperlukan alat bantu optik seperti kacamata atau lensa kontak. Cahaya yang masuk dibiaskan secara proporsional sehingga titik api jatuh tepat di lapisan sel batang dan kerucut. Mekanisme ini memungkinkan manusia mengenali detail halus dan warna dengan akurasi tinggi. Namun, emmetropia murni sebenarnya cukup jarang ditemukan karena variasi biologis yang sangat kecil pada setiap individu. Sebagian besar orang memiliki derajat ametropia yang sangat ringan yang tidak mengganggu fungsi harian. Akomodasi adalah mekanisme pendukung yang sangat penting bagi mata emmetropia saat melihat dekat. Ketika objek mendekat, sinar cahaya tidak lagi sejajar melainkan divergen. Untuk menarik kembali titik fokus ke retina, otot siliaris berkontraksi dan membuat lensa menjadi

lebih cembung. Lensa yang lebih cembung memiliki kekuatan dioptri yang lebih besar. Tanpa akomodasi, objek dekat akan terlihat kabur bagi mata emmetrop sekalipun. Kemampuan ini menurun seiring bertambahnya usia akibat pengerasan lensa. Struktur histologis kornea juga mendukung efisiensi refraksi. Susunan serat kolagen yang teratur dalam stroma kornea menjaga transparansi optik. Adanya edema atau penumpukan cairan akan merusak keteraturan ini dan menyebabkan cahaya terpecah. Hal ini menjelaskan mengapa pasien dengan gangguan endotel kornea mengeluhkan penglihatan berkabut. Kejernihan media refraksi adalah syarat mutlak agar optik geometri dapat bekerja sesuai hukum fisika. Indeks bias adalah angka yang menunjukkan kemampuan medium untuk memperlambat cahaya. Udara memiliki indeks bias 1,00, kornea 1,37, dan lensa rata-rata 1,40. Perbedaan nilai antara udara dan kornea inilah yang menciptakan kekuatan bias terbesar. Jika mata terendam di dalam air, kekuatan refraksi kornea akan hilang drastis karena indeks bias air mendekati kornea. Hal inilah yang menyebabkan penglihatan kita kabur saat membuka mata di bawah air tanpa kacamata renang. Pupil berperan sebagai diafragma dalam sistem optik mata. Dengan mengatur jumlah cahaya yang masuk, pupil meminimalkan aberasi sferis. Pada kondisi cahaya terang, pupil mengecil

(miosis) untuk meningkatkan kedalaman fokus (depth of field). Sebaliknya, pada kondisi redup, pupil melebar (midriasis) untuk menangkap lebih banyak cahaya. Meskipun bukan media refraksi langsung, ukuran pupil sangat memengaruhi kualitas bayangan yang dibentuk oleh media refraksi. Analisis optik geometri juga mempertimbangkan sumbu visual dan sumbu anatomis. Sumbu visual adalah garis lurus yang menghubungkan objek dengan fovea, sedangkan sumbu anatomis adalah garis tengah bola mata. Pada banyak individu, kedua sumbu ini tidak sejajar sempurna, menciptakan sudut yang disebut sudut kappa. Pemahaman tentang sumbu-sumbu ini sangat penting dalam bedah refraksi dan pemasangan lensa intraokular premium. Presisi posisi optik menentukan kepuasan visual pasien. Panjang aksial mata adalah faktor penentu apakah seseorang akan menjadi emmetrop atau ametrop. Rata-rata panjang aksial mata manusia adalah 24 milimeter. Jika mata sedikit lebih panjang, titik fokus jatuh di depan retina (miopia). Jika mata terlalu pendek, titik fokus jatuh di belakang retina (hipermetropia). Keselarasan antara kekuatan bias media dan panjang ruang ini adalah inti dari diagnosis klinis refraksi. Perubahan sebesar 1 milimeter saja dapat mengubah kekuatan refraksi sebesar 3 dioptri. Kekuatan dioptri dihitung sebagai kebalikan dari

jarak fokus dalam meter ($D = 1/f$). Jika sebuah lensa dapat memfokuskan cahaya pada jarak 0,5 meter, maka kekuatannya adalah 2 dioptri. Total 60 dioptri pada mata manusia berarti sistem optik mata memiliki jarak fokus yang sangat pendek, sesuai dengan ukuran bola mata yang mungil. Perhitungan matematis ini memungkinkan dokter menentukan ukuran kacamata yang tepat untuk menggeser titik fokus kembali ke retina. Dalam pendekatan sistemis, refraksi tidak hanya soal lensa dan kornea, tetapi juga lapisan air mata (tear film). Lapisan air mata adalah permukaan refraksi pertama yang ditemui cahaya. Jika lapisan air mata tidak stabil atau kering, permukaan kornea menjadi tidak rata secara optik. Ini menyebabkan keluhan penglihatan yang fluktuatif. Oleh karena itu, pengobatan mata kering seringkali menjadi langkah awal sebelum melakukan pemeriksaan refraksi yang akurat. Media refraksi harus bebas dari opasitas atau kekeruhan. Katarak, misalnya, mengubah indeks bias lensa dan menghalangi jalannya sinar. Selain menurunkan visus, katarak dapat menyebabkan perubahan refraksi ke arah miopia karena peningkatan kepadatan nukleus lensa. Kejernihan vitreus juga penting; adanya perdarahan atau kotoran (floaters) akan mengganggu proyeksi bayangan pada retina. Diagnosis klinis selalu mengevaluasi kejernihan media dari depan ke belakang. Retina berperan sebagai layar

proyeksi dalam sistem optik ini. Namun, retina bukan sekedar layar pasif, melainkan jaringan saraf yang kompleks. Fotoreseptor mengubah energi cahaya menjadi sinyal elektrik yang dikirim ke otak. Kualitas fokus yang dihasilkan oleh media refraksi menentukan seberapa tajam informasi yang diterima oleh saraf. Jika bayangan di retina tidak tajam, otak tidak dapat memproses detail gambar, tidak peduli seberapa sehat saraf optiknya. Aberasi optik adalah ketidaksempurnaan dalam pembentukan bayangan. Tidak ada sistem optik yang benar-benar sempurna, termasuk mata manusia. Aberasi sferis terjadi karena sinar di tepi lensa dibiaskan lebih kuat daripada sinar di tengah. Sementara itu, aberasi kromatik terjadi karena warna cahaya yang berbeda dibiaskan pada sudut yang berbeda. Mata memiliki mekanisme alami untuk meminimalkan aberasi ini agar penglihatan tetap jernih pada sebagian besar kondisi. Sistem optik mata juga sangat dipengaruhi oleh posisi lensa. Jika lensa sedikit miring atau bergeser (subluksasi), akan muncul astigmatisme tingkat tinggi. Stabilitas zonula Zinn yang memegang lensa sangat krusial untuk menjaga posisi sentral lensa. Dalam diagnosis klinis, penilaian posisi media refraksi dilakukan untuk memastikan tidak ada gangguan mekanis yang memengaruhi optik. Hal ini sering ditemukan pada kasus trauma mata. Kelengkungan kornea diukur

menggunakan alat yang disebut keratometer. Data kelengkungan ini sangat penting untuk mendiagnosis astigmatisme dan menentukan ukuran lensa kontak. Kornea yang terlalu lancip (keratokonus) atau terlalu datar akan menghasilkan fokus yang sangat buruk. Pemetaan kornea modern menggunakan topografi memberikan gambaran elevasi yang sangat detail. Teknologi ini memungkinkan deteksi dini kelainan refraksi yang tidak bisa dikoreksi dengan kacamata biasa. Humor akuos dan vitreus juga harus mempertahankan tekanan yang stabil. Tekanan intraokular yang terlalu tinggi dapat mendorong lensa ke depan atau mengubah panjang aksial dalam jangka panjang pada anak-anak. Stabilitas tekanan menjamin bahwa geometri bola mata tidak berubah. Hubungan antara dinamika cairan mata dan optik geometri adalah aspek penting dalam manajemen kesehatan mata secara menyeluruh. Mata emmetropia mencerminkan kondisi homeostasis optik. Semua variabel biometrik mata berada dalam rentang normal dan saling mengkompensasi. Misalnya, kornea yang agak kuat mungkin dikompensasi oleh bola mata yang agak pendek. Fleksibilitas biologis ini memungkinkan banyak orang mencapai penglihatan yang baik tanpa intervensi. Namun, seiring pertumbuhan, keseimbangan ini bisa bergeser akibat faktor lingkungan atau genetik. Pemeriksaan refraksi objektif

seperti autorefraktometri memberikan estimasi awal kekuatan media bias. Alat ini bekerja berdasarkan prinsip pantulan cahaya dari dasar mata kembali keluar melalui media refraksi. Kecepatan dan sudut cahaya yang kembali dianalisis untuk menentukan status refraksi pasien. Meskipun sangat canggih, hasil objektif selalu harus dikonfirmasi dengan uji subjektif. Hal ini karena persepsi visual melibatkan interpretasi otak yang tidak bisa diukur hanya dengan mesin. Fisika refraksi juga menjelaskan mengapa kita memerlukan pencahayaan yang cukup untuk melihat. Cahaya yang masuk ke mata membawa energi yang diperlukan untuk memicu reaksi kimia di retina. Media refraksi yang jernih memastikan energi ini sampai ke tujuan tanpa banyak kehilangan intensitas. Pada malam hari, pelebaran pupil membantu menangkap lebih banyak energi, meskipun dengan risiko peningkatan aberasi sferis. Seorang klinisi harus memahami bahwa setiap komponen media refraksi dapat dipengaruhi oleh obat-obatan. Misalnya, obat tetes mata tertentu dapat melumpuhkan otot akomodasi (siklopegia). Dalam kondisi ini, lensa kehilangan kemampuannya untuk mencembung secara aktif. Pemeriksaan refraksi pada anak-anak sering kali memerlukan siklopegia untuk menghilangkan pengaruh akomodasi yang terlalu kuat. Hal ini dilakukan agar status refraksi murni

dapat diketahui. Konsep emmetropia juga digunakan untuk menentukan target keberhasilan operasi katarak. Setelah lensa alami yang keruh diangkat, dokter menanamkan lensa intraokular dengan kekuatan yang sudah dihitung. Tujuannya adalah membuat mata pasien menjadi emmetrop atau mendekati emmetrop pascaoperasi. Tanpa perhitungan biometri yang akurat berdasarkan optik geometri, pasien mungkin tetap memerlukan kacamata tebal setelah operasi. Vitreus yang mencair seiring usia (sineresis) dapat memengaruhi kualitas penglihatan, namun biasanya tidak mengubah status refraksi secara signifikan. Perubahan indeks bias vitreus jauh lebih jarang terjadi dibandingkan lensa. Masalah utama pada vitreus biasanya berkaitan dengan kekeruhan yang menghalangi jalur cahaya. Namun, peran vitreus dalam menjaga jarak tetap antara lensa dan retina tetap tidak tergantikan dalam teori refraksi. Kekuatan bias mata juga dipengaruhi oleh densitas jaringan. Lensa yang mengalami sklerosis pada lansia menjadi lebih padat dan mengubah cara cahaya dibiaskan. Ini adalah contoh bagaimana perubahan biokimia jaringan berdampak langsung pada parameter optik geometri. Pemahaman ini penting bagi dosen dan praktisi untuk menjelaskan mengapa penglihatan pasien berubah seiring usia. Ilmu penyakit mata selalu mengaitkan perubahan struktur dengan perubahan

fungsi visual. Dalam pembelajaran akademik, penting untuk menekankan bahwa mata adalah sistem dinamis. Emmetropia pada masa kanak-kanak bisa berubah menjadi miopia pada masa remaja akibat aktivitas melihat dekat yang berlebihan. Hal ini menunjukkan bahwa media refraksi dan geometri mata memiliki plastisitas. Penelitian terkini fokus pada bagaimana mengontrol pertumbuhan panjang aksial mata untuk mencegah komplikasi di masa depan. Refraksi klinis adalah jembatan antara fisika murni dan kedokteran terapan. Teori-teori optik yang mapan diaplikasikan pada jaringan biologis yang hidup. Setiap pasien memiliki karakteristik unik pada media refraksinya, sehingga pendekatan diagnosis harus bersifat individual. Tidak ada satu ukuran yang cocok untuk semua dalam dunia oftalmologi, kecuali prinsip-prinsip dasarnya. Secara sistemis, pemahaman tentang Dasar Teori Refraksi memungkinkan identifikasi masalah secara logis. Jika pasien tidak dapat melihat jauh, klinisi akan mengevaluasi apakah masalahnya ada di kornea, lensa, atau panjang bola mata. Pendekatan ini memastikan bahwa pengobatan yang diberikan relevan dengan isu spesifik yang dihadapi pasien. Logika klinis ini adalah fondasi bagi setiap tenaga medis profesional di bidang mata. Sebagai kesimpulan, penguasaan atas optik geometri, media refraksi, dan konsep emmetropia

adalah wajib. Ketiga elemen ini menjelaskan bagaimana keajaiban penglihatan terjadi dari sisi fisik. Dengan memahami dasar ini, kita dapat mendiagnosis berbagai kelainan refraksi dengan lebih akurat. Ilmu penyakit mata terus berkembang, namun prinsip dasar pembiasan cahaya tetap menjadi pilar utama yang tak tergoyahkan.

B. Klasifikasi Kelainan Refraksi (Ametropia)

Ametropia adalah suatu kondisi di mana sistem optik mata yang sedang beristirahat tidak mampu memfokuskan sinar sejajar tepat pada retina. Kondisi ini merupakan lawan dari emmetropia, di mana harmoni antara kekuatan bias dan panjang aksial mata telah hilang. Klasifikasi ametropia sangat penting dalam praktik klinis untuk menentukan strategi koreksi yang paling efektif bagi pasien. Secara garis besar, ametropia dibagi menjadi miopia, hipermetropia, dan astigmatisme. Miopia, atau yang populer dikenal sebagai rabun jauh, merupakan jenis ametropia di mana titik fokus jatuh di depan retina. Hal ini terjadi karena kekuatan pembiasan mata terlalu kuat atau sumbu bola mata terlalu panjang. Pasien dengan miopia dapat melihat objek dekat dengan jelas, namun objek jauh tampak kabur. Secara empiris, miopia sering dikaitkan dengan kombinasi faktor genetik dan gaya hidup modern yang menuntut aktivitas melihat dekat secara intensif.

2 Berdasarkan penyebabnya, miopia dapat dikelompokkan menjadi miopia aksial dan miopia kurvatura. Miopia aksial terjadi ketika diameter anteroposterior bola mata lebih panjang dari ukuran normal. Sementara itu, miopia kurvatura terjadi karena kelengkungan kornea atau lensa yang terlalu cembung, sehingga daya biasnya meningkat secara berlebihan. Kedua kondisi ini menghasilkan hasil akhir yang sama, yaitu bayangan yang tidak mencapai permukaan makula. Klasifikasi miopia juga didasarkan pada derajat keparahannya dalam satuan dioptri. Miopia ringan berada pada rentang -0,25 hingga -3,00 dioptri. Miopia sedang mencakup rentang -3,25 hingga -6,00 dioptri. Miopia berat atau tinggi adalah kondisi di mana koreksi yang dibutuhkan melebihi -6,00 dioptri. Pembagian ini bukan sekadar angka, melainkan indikator risiko terhadap komplikasi degeneratif pada struktur internal mata.

7 Miopia patologis atau miopia maligna adalah kategori yang memerlukan perhatian khusus. Kondisi ini ditandai dengan pemanjangan bola mata yang terus berlanjut secara progresif. Hal ini menyebabkan peregangan ekstrem pada lapisan retina dan koroid. Pasien dengan miopia patologis berisiko tinggi mengalami ablasio retina, perdarahan makula, dan glaukoma. Oleh karena itu, diagnosis miopia

tidak hanya berhenti pada penentuan ukuran lensa, tetapi juga evaluasi kesehatan segmen posterior. Hipermetropia adalah kebalikan dari miopia, di mana titik fokus bayangan jatuh di belakang retina. Hal ini terjadi karena bola mata yang terlalu pendek atau daya bias media refraksi yang terlalu lemah. Pasien dengan hipermetropia ringan sering kali tidak menyadari kondisinya pada usia muda karena bantuan otot akomodasi. Namun, penggunaan akomodasi yang terus-menerus dapat memicu kelelahan mata atau asthenopia.

Klasifikasi hipermetropia berdasarkan kemampuan akomodasi dibagi menjadi hipermetropia manifes, laten, dan total. Hipermetropia manifes adalah jumlah hipermetropia yang dapat dikoreksi dengan lensa positif tanpa melumpuhkan akomodasi. Di dalamnya terdapat komponen fakultatif yang bisa diatasi sendiri oleh mata, dan komponen absolut yang harus dibantu kacamata. Hipermetropia laten adalah bagian yang disembunyikan oleh tonus otot siliaris secara alami. Hipermetropia total merupakan gabungan dari komponen manifes dan laten. Untuk mengetahui nilai total ini, klinisi sering menggunakan obat tetes siklopegia guna melumpuhkan sementara daya akomodasi. Hal ini sangat krusial pada pemeriksaan anak-anak, di mana daya akomodasi mereka sangat kuat. Tanpa siklopegia, diagnosis

hipermetropia sering kali tidak akurat dan dapat menyebabkan kesalahan pemberian resep kacamata.

17 Astigmatisme merupakan kelainan refraksi yang unik
5 karena cahaya tidak difokuskan pada satu titik, melainkan
pada dua garis fokus yang berbeda. Hal ini disebabkan oleh
kelengkungan kornea atau lensa yang tidak simetris di
berbagai meridian. Bayangkan bola mata yang seharusnya
bulat sempurna seperti bola kaki, berubah menjadi sedikit
lonjong seperti bola rugby. Akibatnya, pandangan pasien
menjadi terdistorsi atau berbayang pada semua jarak.
41 Klasifikasi astigmatisme dibagi menjadi reguler dan
irreguler. Pada astigmatisme reguler, dua meridian utama
memiliki orientasi tegak lurus satu sama lain. Jenis ini
paling umum ditemukan dan relatif mudah dikoreksi dengan
lensa silinder. Sebaliknya, astigmatisme irreguler memiliki
meridian yang tidak beraturan, sering kali disebabkan oleh
luka parut pada kornea atau penyakit seperti keratokonus.
Kondisi irreguler ini biasanya memerlukan lensa kontak
khusus untuk mendapatkan penglihatan optimal.

7 Astigmatisme reguler lebih lanjut diklasifikasikan
berdasarkan posisi garis fokus terhadap retina. Ada
astigmatisme miopikus simpleks, di mana satu garis fokus
di depan retina dan lainnya tepat di retina. Ada pula

astigmatisme hipermetropikus simpleks, di mana satu garis di belakang retina. Jika kedua garis berada di depan atau keduanya di belakang, kondisi ini disebut astigmatisme kompositus. Jenis yang paling kompleks adalah astigmatisme mikstus, di mana satu garis di depan dan satu garis di belakang retina. Selain klasifikasi berdasarkan titik fokus, astigmatisme juga dibagi berdasarkan arah meridiannya. With-the-rule astigmatism terjadi jika meridian vertikal memiliki daya bias terkuat, kondisi yang umum pada usia muda. Against-the-rule astigmatism terjadi jika meridian horizontal lebih kuat, yang sering ditemukan pada lansia seiring perubahan elastisitas jaringan. Terakhir, oblique astigmatism terjadi jika meridian utama tidak berada pada posisi vertikal maupun horizontal.

Anisometropia adalah kategori ametropia di mana terdapat perbedaan kekuatan refraksi yang signifikan antara mata kanan dan kiri. Perbedaan ini biasanya dipatok pada angka lebih dari 2,00 dioptri. Kondisi ini menantang bagi otak karena menghasilkan dua bayangan dengan ukuran atau kualitas yang berbeda. Jika tidak ditangani pada masa kanak-kanak, anisometropia dapat menyebabkan ambliopia atau "mata malas," di mana otak mulai mengabaikan input dari mata yang lebih lemah.

Klasifikasi kelainan refraksi juga harus mempertimbangkan faktor onset dan progresivitas. Miopia sekolah (school myopia) biasanya muncul pada masa pubertas dan stabil di usia dewasa muda. Sementara itu, ametropia yang muncul secara mendadak pada usia dewasa dapat menjadi indikator adanya penyakit sistemik seperti diabetes atau perubahan struktural akibat katarak nuklear. Logika klinis mengharuskan kita untuk selalu waspada terhadap perubahan refraksi yang tidak lazim. Penting untuk memahami bahwa klasifikasi ini bersifat dinamis. Seorang pasien bisa memiliki kombinasi antara miopia dan astigmatisme secara bersamaan. Pendekatan diagnostik harus mampu mengurai komponen-komponen ini secara sistematis. Dengan pemetaan yang akurat melalui teknik refraksi subjektif dan objektif, derajat ametropia dapat ditentukan dengan presisi tinggi. Dalam perspektif epidemiologi, distribusi jenis ametropia bervariasi antar kelompok populasi. Di Asia, prevalensi miopia jauh lebih tinggi dibandingkan di wilayah barat. Hal ini mendorong penelitian intensif mengenai faktor risiko lingkungan, seperti kurangnya paparan cahaya matahari dan durasi melihat layar. Memahami klasifikasi ini membantu dalam menyusun program skrining kesehatan mata yang tepat sasaran di komunitas.

Diagnosis klinis ametropia memerlukan alat bantu seperti Snellen Chart untuk menilai tajam penglihatan dasar. Namun, angka visus saja tidak cukup untuk menentukan klasifikasi. Penggunaan trial lens dan phoropter memungkinkan klinisi mencoba berbagai kombinasi lensa hingga mencapai titik fokus ideal di retina. Proses ini adalah seni sekaligus sains dalam oftalmologi untuk memberikan kenyamanan visual bagi pasien. Koreksi untuk setiap jenis ametropia mengikuti hukum optik geometri yang ketat. Lensa sferis negatif digunakan untuk menyebarkan cahaya pada miopia. Lensa sferis positif digunakan untuk mengumpulkan cahaya pada hipermetropia. Sedangkan lensa silinder dengan aksis tertentu digunakan untuk mengompensasi kelengkungan yang tidak rata pada astigmatisme. Keselarasan antara jenis kelainan dan jenis lensa koreksi adalah kunci keberhasilan terapi. Kemajuan teknologi bedah refraksi seperti LASIK dan PRK kini memungkinkan perubahan klasifikasi mata secara permanen. Prosedur ini mengubah kurvatura kornea menggunakan laser untuk mengompensasi ametropia aksial maupun kurvatura. Meskipun sangat efektif, tidak semua pasien adalah kandidat yang baik. Evaluasi ketebalan kornea dan stabilitas refraksi tetap menjadi parameter utama sebelum tindakan dilakukan. Edukasi pasien mengenai

klasifikasi kelainan mata mereka sangat penting untuk kepatuhan penggunaan alat bantu. Pasien dengan hipermetropia tinggi perlu memahami mengapa mereka sering pusing saat membaca. Pasien miopia tinggi harus menyadari tanda-tanda awal ablasio retina. Penjelasan yang sistematis dan mudah dimengerti akan meningkatkan kesadaran pasien terhadap kesehatan indra penglihatan mereka.

Secara teoritis, ametropia juga dipengaruhi oleh indeks bias media. Perubahan komposisi kimia humor akuos atau densitas lensa dapat menciptakan "miopia indeks." Hal ini sering ditemukan pada pasien dengan kadar gula darah yang tidak terkontrol. Sifatnya yang fluktuatif menunjukkan bahwa klasifikasi refraksi bisa dipengaruhi oleh status metabolik tubuh secara keseluruhan. Dalam konteks akademik, pemahaman klasifikasi ini menjadi fondasi bagi mahasiswa kedokteran dan praktisi kesehatan mata. Setiap istilah miopia, hipermetropia, astigmatisme membawa implikasi klinis yang berbeda dalam manajemen pasien. Kemampuan membedakan jenis-jenis ametropia adalah kompetensi dasar yang harus dikuasai untuk mencegah kebutaan fungsional di masyarakat. Pendekatan empiris menunjukkan bahwa deteksi dini ametropia pada anak-anak sangat menentukan masa depan akademik mereka. Anak

63

yang sulit melihat papan tulis sering kali dicap malas, padahal mereka hanya mengalami miopia yang tidak terkoreksi. Skrining rutin di sekolah adalah aplikasi praktis dari ilmu klasifikasi refraksi untuk meningkatkan kualitas hidup generasi mendatang. Sistem klasifikasi ini juga membantu dalam penelitian pengembangan lensa kontak dan lensa intraokular (IOL). IOL torik, misalnya, dirancang khusus untuk pasien katarak yang juga memiliki astigmatisme. Tanpa klasifikasi yang jelas, pengembangan teknologi medis ini tidak akan memiliki arah yang tepat. Inovasi terus dilakukan untuk memberikan solusi bagi ametropia yang paling kompleks sekalipun.

Pada akhirnya, klasifikasi kelainan refraksi adalah peta bagi klinisi untuk menavigasi masalah penglihatan pasien. Dengan membagi ametropia ke dalam kategori yang logis, penanganan menjadi lebih terukur dan efisien. Fokus utama tetap pada mengembalikan titik api tepat ke retina, sehingga dunia dapat terlihat dengan jelas kembali. Refraksi klinis bukan sekadar hitungan matematika, melainkan upaya memulihkan kualitas hidup. Setiap paragraf dalam narasi klasifikasi ini menegaskan bahwa mata yang tidak emmetrop memerlukan bantuan yang spesifik. Konsistensi dalam diagnosis dan presisi dalam koreksi adalah standar yang tidak boleh ditawar.

Sebagai penutup, klasifikasi ametropia mencakup miopia, hipermetropia, dan astigmatisme dengan segala variannya. Ketiganya memiliki karakteristik optik dan risiko klinis yang berbeda-beda. Penguasaan atas materi ini memastikan bahwa setiap pasien mendapatkan haknya untuk melihat dengan tajam dan nyaman. Ilmu ini akan terus relevan selama manusia masih mengandalkan mata sebagai jendela utama informasi.

C. Kelainan Akomodasi: Mekanisme, Patofisiologi, Dan Klinis

19 Akomodasi adalah kemampuan dinamis mata untuk mengubah kekuatan fokusnya agar objek pada berbagai jarak dapat terlihat jelas. Proses ini melibatkan perubahan bentuk lensa kristalina yang dikendalikan oleh otot siliaris. Kelainan akomodasi terjadi ketika mekanisme ini gagal berfungsi secara efisien, baik karena faktor usia, gangguan saraf, maupun kelelahan otot. Tanpa akomodasi yang baik, manusia akan kesulitan beralih fokus dari objek jauh ke objek dekat secara instan. Mekanisme akomodasi dijelaskan secara luas melalui teori Helmholtz. Menurut teori ini, saat mata berakomodasi untuk melihat dekat, otot siliaris berkontraksi. Kontraksi ini menyebabkan zonula Zinn—serat yang memegang lensa—menjadi kendur. Akibatnya, lensa yang bersifat elastis secara alami akan membesar.

29 Peningkatan kelengkungan ini menambah daya bias mata, sehingga sinar divergen dari benda dekat dapat difokuskan tepat pada retina.

4 Sebaliknya, saat melihat jauh, otot siliaris mengalami relaksasi. Hal ini menarik zonula Zinn hingga menjadi tegang dan membuat lensa menjadi lebih pipih. Kondisi ini menurunkan daya bias mata ke tingkat minimal. Keseimbangan antara kontraksi dan relaksasi ini sangat halus dan terjadi secara tidak sadar. Gangguan pada salah satu komponen dalam rantai mekanis ini akan berujung pada kelainan akomodasi yang mengganggu aktivitas sehari-hari. Kelainan akomodasi yang paling umum dan bersifat fisiologis adalah presbiopia. Presbiopia merupakan penurunan daya akomodasi yang terjadi secara bertahap seiring bertambahnya usia. Ini bukanlah sebuah penyakit, melainkan proses degeneratif normal pada lensa manusia. Lensa menjadi semakin keras, kurang elastis, dan massa lensa bertambah seiring bertambahnya usia. Hal ini membuat lensa sulit mencembung meskipun otot siliaris masih berkontraksi dengan kuat. Gejala awal presbiopia biasanya muncul pada usia sekitar 40 tahun. Pasien mulai mengeluhkan kesulitan membaca teks kecil atau menjahit. Mereka secara instingtif akan menjauhkan bahan bacaan untuk menemukan titik fokus yang nyaman. Fenomena ini

sering disebut sebagai "penyakit tangan pendek," karena tangan terasa kurang panjang untuk menjauhkan kertas. Keluhan ini sering memburuk pada sore hari atau saat pencahayaan kurang. Selain presbiopia, terdapat kondisi yang disebut insufisiensi akomodasi. Kondisi ini terjadi ketika amplitudo akomodasi pasien secara konsisten berada di bawah batas normal untuk usianya. Berbeda dengan presbiopia, insufisiensi akomodasi bisa dialami oleh anak-anak maupun dewasa muda. Penyebabnya bisa berupa kelelahan fisik, malnutrisi, atau gangguan sistem saraf otonom. Pasien biasanya mengeluhkan pandangan kabur yang timbul tenggelam saat membaca.

Asthenopia atau kelelahan mata adalah gejala utama pada gangguan akomodasi. Otot siliaris yang dipaksa bekerja ekstra keras akan mengalami ketegangan. Hal ini memicu rasa nyeri di sekitar mata, sakit kepala frontal, dan terkadang mual. Gejala-gejala ini biasanya muncul setelah aktivitas visual jarak dekat yang berkepanjangan. Secara klinis, asthenopia akomodatif dapat menurunkan produktivitas kerja dan konsentrasi belajar secara signifikan. Paralisis akomodasi merupakan kondisi yang lebih berat di mana fungsi akomodasi hilang sepenuhnya. Hal ini bisa disebabkan oleh trauma kepala, tumor otak, atau efek samping obat-obatan tertentu. Obat golongan

parasimpatolitik, seperti atropin, sering digunakan secara sengaja untuk menciptakan paralisis akomodasi selama pemeriksaan refraksi. Namun, jika terjadi secara spontan, hal ini merupakan indikasi adanya masalah neurologis serius yang memerlukan investigasi mendalam. Spasme akomodasi adalah kondisi sebaliknya, di mana otot siliaris mengalami kontraksi berlebihan secara terus-menerus. Hal ini menciptakan kondisi miopia semu atau pseudomyopia. Pasien akan merasa tidak bisa melihat jauh dengan jelas setelah lama membaca. Otot siliaris seolah-olah "terkunci" pada posisi melihat dekat dan gagal berelaksasi. Spasme ini sering ditemukan pada individu yang mengalami stres psikologis atau kelelahan visual ekstrem akibat penggunaan gawai. Pemeriksaan klinis akomodasi melibatkan pengukuran titik dekat akomodasi (*Punctum Proximum*). Titik ini adalah jarak terdekat di mana sebuah objek masih dapat dilihat dengan jelas dengan usaha maksimal. Semakin bertambah usia, titik dekat ini akan semakin menjauh. Pengukuran amplitudo akomodasi dilakukan dalam satuan dioptri. Data ini sangat penting untuk menentukan ukuran kacamata baca yang tepat pada pasien presbiopia. Indeks bias lensa yang berubah juga dapat memengaruhi kapasitas akomodasi. Pada penderita diabetes, fluktuasi kadar gula darah dapat menyebabkan lensa membengkak secara

mendadak. Hal ini mengganggu mekanisme akomodasi dan menyebabkan penglihatan yang tidak stabil. Oleh karena itu, kontrol metabolik sistemik sangat berkaitan erat dengan fungsi akomodasi mata. Diagnosis klinis harus selalu mempertimbangkan faktor kesehatan umum pasien.

Lingkungan kerja juga berperan dalam kesehatan akomodasi. Penggunaan layar komputer dalam durasi lama menuntut akomodasi statis yang melelahkan. Jarak antara mata dan layar yang tidak ideal memaksa otot siliaris berada dalam posisi tegang yang monoton. Dianjurkan untuk menerapkan aturan "20-20-20," yaitu setiap 20 menit, melihat objek sejauh 20 kaki selama 20 detik untuk mengistirahatkan akomodasi. Kelemahan akomodasi sering kali berkaitan dengan gangguan konvergensi. Secara fisiologis, akomodasi, konvergensi, dan miosis pupil bekerja dalam satu paket yang disebut trias akomodasi. Jika salah satu komponen lemah, komponen lainnya akan ikut terganggu. Pasien dengan insufisiensi akomodasi sering kali juga mengalami kesulitan dalam menjaga keselarasan bola mata saat melihat dekat. Hal ini dapat menyebabkan diplopia atau penglihatan ganda. Faktor psikologis juga tidak boleh diabaikan dalam kelainan akomodasi. Kecemasan dan kelelahan mental dapat menurunkan tonus sistem saraf parasimpatis yang mengendalikan akomodasi.

Hal ini menjelaskan mengapa beberapa orang merasa penglihatannya memburuk saat sedang di bawah tekanan berat. Pendekatan diagnosis harus mencakup anamnesis tentang gaya hidup dan beban kerja mental pasien untuk memberikan solusi yang holistik.

4 Penanganan presbiopia dilakukan dengan memberikan lensa sferis positif atau "addisi." Lensa ini menggantikan daya bias lensa mata yang hilang akibat kekakuan. Pemberian addisi harus disesuaikan dengan kebutuhan jarak kerja pasien. Seorang penjahit membutuhkan koreksi yang berbeda dengan seorang pianis. Presisi dalam menentukan angka addisi memastikan kenyamanan visual maksimal bagi pasien lanjut usia. Lensa progresif adalah solusi modern yang sangat populer untuk presbiopia. Lensa ini memiliki gradasi kekuatan bias tanpa garis batas yang terlihat. Bagian atas digunakan untuk melihat jauh, bagian tengah untuk jarak menengah, dan bagian bawah untuk membaca. Lensa ini menuntut adaptasi akomodasi dan pergerakan kepala yang berbeda dari kacamata biasa. Meskipun membutuhkan waktu adaptasi, lensa progresif memberikan transisi fokus yang lebih alami.

6

Pada kasus spasme akomodasi, terapi sering kali melibatkan penggunaan lensa positif lemah untuk

membantu relaksasi otot siliaris. Selain itu, terapi penglihatan atau vision therapy dapat dilakukan untuk melatih koordinasi otot mata. Dalam beberapa kasus, pemberian obat tetes siklopegia dosis rendah diperlukan untuk "memaksa" otot siliaris beristirahat. Hal ini membantu mengembalikan keseimbangan mekanisme fokus mata. Nutrisi juga berkontribusi pada pencegahan kelainan akomodasi dini. Konsumsi antioksidan seperti lutein dan zeaxanthin dipercaya menjaga kesehatan jaringan lensa dan otot siliaris. Meskipun tidak dapat menghentikan proses presbiopia secara total, nutrisi yang baik membantu mempertahankan kualitas optik media refraksi. Hidrasi yang cukup juga penting untuk menjaga kekenyalan vitreus dan kesehatan metabolisme lensa. Pendidikan bagi masyarakat mengenai kelainan akomodasi sangat krusial. Banyak orang merasa frustrasi ketika mulai kesulitan membaca di usia 40-an. Memberikan pemahaman bahwa ini adalah proses alami dapat mengurangi kecemasan mereka. Deteksi dini pada anak-anak yang sering mengeluhkan pusing saat belajar juga dapat mencegah gangguan prestasi akademik yang disebabkan oleh insufisiensi akomodasi. Teknologi bedah juga mulai merambah area akomodasi. Prosedur seperti penanaman lensa intraokular multifokal atau akomodatif saat operasi katarak bertujuan untuk mengembalikan fungsi

fokus. Meskipun belum sepenuhnya menyamai kemampuan akomodasi alami manusia, teknologi ini memberikan harapan bagi pasien untuk bebas dari ketergantungan kacamata baca. Inovasi terus berkembang untuk menciptakan materi lensa yang lebih elastis dan responsif. Otot siliaris sebagai motor utama akomodasi membutuhkan suplai darah yang baik. Penyakit vaskular yang mengganggu mikrosirkulasi di korpus siliaris dapat mempercepat kelemahan akomodasi. Hipertensi dan aterosklerosis adalah faktor risiko yang perlu diwaspadai. Dengan demikian, menjaga kesehatan jantung dan pembuluh darah juga merupakan bagian dari menjaga kesehatan penglihatan jarak dekat. Dalam dunia pendidikan kedokteran, pengajaran tentang akomodasi harus dilakukan secara sistematis. Mahasiswa harus memahami kaitan antara anatomi otot siliaris, fisiologi saraf kranial III, dan fisika lensa. Pemahaman yang terintegrasi memungkinkan diagnosis kelainan akomodasi dilakukan dengan cepat dan akurat. Logika klinis yang kuat adalah kunci untuk membedakan gangguan organik dari gangguan fungsional.

Perkembangan alat diagnosis seperti Open-field Autorefractor memungkinkan pengukuran akomodasi secara real-time. Alat ini dapat mencatat perubahan daya bias mata saat pasien sedang melakukan tugas visual tertentu. Data

objektif ini sangat berharga dalam penelitian tentang kelelahan mata akibat penggunaan gawai. Pengetahuan empiris yang dihasilkan membantu dalam merancang perangkat digital yang lebih ramah mata. Istilah Computer Vision Syndrome sering mencakup gangguan akomodasi sebagai komponen utamanya. Keharusan mata untuk terus berakomodasi pada jarak layar yang tidak alami menciptakan beban kerja yang tidak seimbang. Penting bagi perusahaan untuk memperhatikan ergonomi tempat kerja bagi karyawan mereka. Pencahayaan yang cukup dan posisi layar yang benar dapat mengurangi risiko kelemahan akomodasi kronis. Diagnosis banding antara kelainan refraksi murni dan kelainan akomodasi harus dilakukan dengan teliti. Seorang miopia yang dikoreksi secara berlebihan (over-corrected) akan merasa seolah-olah memiliki masalah akomodasi. Ketelitian dalam melakukan refraksi subjektif adalah fondasi utama. Praktisi harus memastikan bahwa keluhan pasien memang berasal dari kegagalan fungsi akomodatif, bukan dari resep kacamata yang salah. Sistem saraf simpatis juga memiliki peran kecil dalam akomodasi, yaitu membantu relaksasi otot siliaris untuk penglihatan jauh. Keseimbangan antara input saraf parasimpatis dan simpatis menjaga kestabilan fokus. Gangguan pada keseimbangan saraf otonom ini dapat

menyebabkan kelainan akomodasi fungsional. Hal ini menegaskan bahwa mata terhubung erat dengan sistem saraf pusat dan kondisi emosional individu.

Pada atlet, kecepatan akomodasi sangat menentukan performa. Kemampuan mata untuk beralih fokus dari bola yang mendekat ke target yang jauh adalah aset berharga. Pelatihan akomodasi sering menjadi bagian dari program pelatihan penglihatan olahraga. Hal ini membuktikan bahwa fungsi akomodasi dapat dioptimalkan melalui latihan yang teratur, selama jaringan lensa masih memiliki elastisitas yang cukup. Kehilangan akomodasi pada satu mata saja (unilateral) adalah tanda bahaya klinis. Ini biasanya menunjukkan adanya gangguan lokal pada saraf siliaris atau otot siliaris di mata tersebut. Penyebabnya bisa berupa trauma tumpul atau infeksi virus seperti herpes zoster oftalmikus. Penanganan harus segera dilakukan untuk mengidentifikasi penyebab dasar dan mencegah kerusakan permanen pada mekanisme fokus mata. Secara teoritis, jika kita bisa menjaga kelenturan lensa selamanya, presbiopia tidak akan terjadi. Namun, hukum entropi biologis membuat protein lensa tetap akan mengalami denaturasi dan pengerasan. Memahami batasan biologis ini membantu praktisi untuk memberikan ekspektasi yang realistis kepada

pasien. Teknologi saat ini berfokus pada kompensasi daripada pembalikan proses penuaan lensa tersebut.

Sebagai kesimpulan, kelainan akomodasi mencakup spektrum yang luas, mulai dari presbiopia yang fisiologis hingga kelumpuhan saraf yang patologis. Pendekatan diagnostik yang sistematis, mulai dari anamnesis hingga pemeriksaan titik dekat, sangat penting. Penanganan yang tepat, baik melalui lensa koreksi maupun modifikasi gaya hidup, dapat secara signifikan meningkatkan kualitas hidup. Fokus utama tetap pada memulihkan kenyamanan visual pasien dalam melakukan tugas sehari-hari. Ilmu penyakit mata terus mengeksplorasi hubungan antara akomodasi dan kualitas hidup. Dengan bertambahnya usia harapan hidup, jumlah penderita presbiopia di seluruh dunia terus meningkat. Hal ini menuntut inovasi berkelanjutan di bidang optik dan oftalmologi. Dedikasi terhadap pemahaman mendalam tentang akomodasi adalah bentuk pengabdian untuk menjaga salah satu fungsi indra manusia yang paling vital.

D. Manifestasi Klinis Kelainan Refraksi Dan Akomodasi



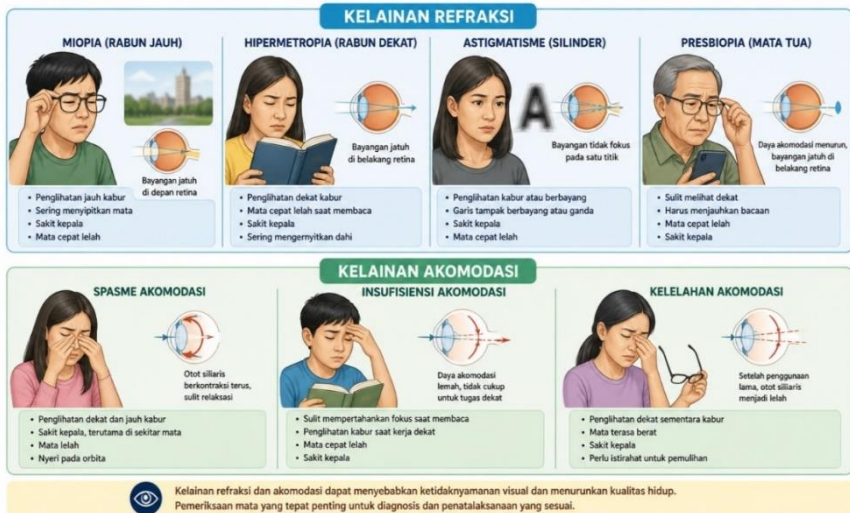

Gambar 1. Manifestasi Klinis Kelainan Refraksi dan Akomodasi

Manifestasi klinis merupakan kumpulan tanda dan gejala yang muncul akibat kegagalan sistem optik mata dalam memfokuskan cahaya tepat pada retina. Gejala ini tidak hanya terbatas pada pandangan kabur, tetapi mencakup spektrum luas gangguan kenyamanan visual yang memengaruhi kualitas hidup. Pemahaman mendalam tentang manifestasi ini penting untuk membedakan kelainan fungsional dari penyakit organik. Setiap jenis kelainan refraksi memiliki karakteristik unik yang dapat diidentifikasi melalui anamnesis yang teliti. Keluhan yang paling universal adalah penglihatan kabur (blurred vision).

Pada penderita miopia, kekaburan terjadi saat melihat objek jauh, sementara objek dekat tetap jelas. Sebaliknya, pada penderita hipermetropia dan presbiopia, kesulitan utama muncul saat melakukan aktivitas jarak dekat seperti membaca. Intensitas kekaburan ini berbanding lurus dengan besarnya derajat kelainan dioptri yang dialami pasien. Asthenopia atau kelelahan mata merupakan gejala subjektif yang sangat sering menyertai kelainan refraksi, terutama pada hipermetropia dan astigmatisme. Kondisi ini muncul karena otot siliaris bekerja tanpa henti untuk melakukan kompensasi akomodatif demi mendapatkan fokus yang jernih. Pasien sering mengeluhkan rasa berat pada bola mata dan kelopak mata setelah bekerja di depan layar. Kelelahan ini biasanya mereda secara signifikan setelah mata diistirahatkan atau digunakan untuk melihat jauh.

Sakit kepala atau cephalgia adalah manifestasi sistemik yang sering membawa pasien ke dokter. Biasanya, nyeri dirasakan pada area frontal atau di sekitar orbita mata. Sakit kepala ini bersifat khas, yaitu muncul setelah aktivitas visual yang intens dan hilang saat bangun tidur di pagi hari. Dalam praktik klinis, banyak pasien yang dirujuk dari spesialis saraf ternyata memiliki akar masalah pada kelainan refraksi yang tidak terkoreksi. Fotofobia atau sensitivitas berlebih terhadap cahaya juga dapat menjadi manifestasi

klinis yang mengganggu. Hal ini sering terjadi pada pasien astigmatisme, di mana cahaya yang masuk tidak terfokus sempurna sehingga menimbulkan silau yang menyakitkan. Pasien mungkin merasa lebih nyaman di ruangan dengan pencahayaan redup untuk mengurangi distorsi cahaya. Sensitivitas ini sering memengaruhi konsentrasi saat berkendara di siang hari atau di bawah lampu jalan yang terang. Fenomena memicingkan mata (squinting) adalah tanda perilaku yang sangat klasik, terutama pada anak-anak penderita miopia. Dengan memicingkan mata, pasien secara tidak sadar menciptakan efek pinhole atau lubang jarum. Mekanisme ini membantu mengurangi diameter berkas cahaya yang masuk dan meningkatkan kedalaman fokus pada retina. Jika seorang guru melihat muridnya sering memicingkan mata saat melihat papan tulis, itu adalah indikator kuat adanya kebutuhan koreksi lensa. Distorsi penglihatan sering dialami oleh pasien dengan astigmatisme tingkat tinggi. Garis lurus mungkin tampak miring, bergelombang, atau memiliki bayangan di tepinya bagi mereka. Objek berbentuk bulat bisa terlihat sedikit lonjong atau memiliki "hantu" bayangan yang mengganggu. Distorsi ini sangat menghambat saat pasien harus melakukan pekerjaan presisi seperti menggambar teknis atau melakukan prosedur medis yang mendetail.

Mata merah dan berair dapat terjadi sebagai respons sekunder terhadap kelelahan otot mata yang kronis. Meskipun tidak ada infeksi bakteri atau virus, iritasi akibat usaha akomodasi yang berlebihan dapat memicu pelebaran pembuluh darah konjungtiva. Pasien seringkali salah mendiagnosis dirinya sendiri mengalami konjungtivitis, padahal masalah utamanya adalah stres visual. Penanganan dengan kacamata yang tepat biasanya akan menghilangkan gejala mata merah ini secara spontan. Diplopia atau penglihatan ganda, khususnya yang bersifat monokular, sering dikaitkan dengan astigmatisme atau katarak dini. Bayangan objek seolah-olah memiliki penggandaan pada satu mata saja. Hal ini berbeda dengan diplopia binokular yang biasanya disebabkan oleh gangguan otot penggerak bola mata atau masalah neurologis. Penentuan jenis diplopia ini sangat krusial dalam algoritma diagnosis klinis untuk menentukan langkah terapi selanjutnya. Pada pasien presbiopia, manifestasi klinis yang paling menonjol adalah kebutuhan untuk menjauhkan objek bacaan dari mata. Pasien sering mengeluhkan bahwa tulisan menjadi terlalu kecil untuk dibaca pada jarak normal. Gejala ini bersifat progresif dan sangat berkaitan dengan faktor usia di atas 40 tahun. Seringkali, pasien presbiopia juga melaporkan kebutuhan akan cahaya yang jauh lebih terang untuk dapat

melihat teks dengan nyaman. Kesulitan melihat di malam hari atau night blindness ringan sering dialami oleh penderita miopia. Fenomena miopia nokturnal menyebabkan titik fokus menjadi semakin tidak beraturan saat pupil melebar di kegelapan. Hal ini memicu peningkatan aberasi sferis yang membuat penglihatan di malam hari terasa jauh lebih kabur dibandingkan siang hari. Pengemudi yang merasa tidak nyaman saat menyetir di malam hari sering kali memiliki kelainan refraksi yang belum terdeteksi secara optimal.

Nausea atau rasa mual terkadang muncul pada kasus gangguan akomodasi atau perbedaan kekuatan refraksi yang tajam antara kedua mata (anisometropia). Ketidaksamaan ukuran bayangan yang diterima oleh otak menyebabkan kebingungan dalam memproses informasi spasial. Hal ini dapat memicu gejala yang mirip dengan mabuk perjalanan atau pusing berputar saat pasien bergerak aktif. Manifestasi ini menunjukkan betapa eratnya hubungan antara sistem visual dan pusat keseimbangan di otak. Sering berkedip adalah manifestasi fisik yang sering ditemukan pada anak-anak dengan kelainan refraksi. Berkedip dilakukan secara repetitif untuk mencoba membersihkan lapisan air mata dan mendapatkan kejelasan visual sesaat. Orang tua sering menganggap ini sebagai kebiasaan buruk atau gangguan

saraf, padahal ini adalah upaya kompensasi visual. Pemeriksaan refraksi secara menyeluruh harus dilakukan sebagai langkah awal untuk menyingkirkan penyebab optik. Penurunan prestasi akademik merupakan manifestasi klinis tidak langsung yang sangat signifikan pada populasi usia sekolah. Anak yang tidak bisa melihat papan tulis dengan jelas cenderung kehilangan minat belajar dan menjadi cepat bosan di kelas. Mereka mungkin terlihat tidak fokus atau sering mengganggu teman karena frustrasi dengan keterbatasan penglihatannya. Identifikasi dini melalui program skrining sekolah dapat mencegah hambatan perkembangan kognitif pada anak. Iritabilitas dan perubahan suasana hati dapat terjadi akibat ketegangan visual yang berlangsung lama. Individu yang terus-menerus merasakan matanya tidak nyaman cenderung lebih mudah marah dan sulit mempertahankan konsentrasi. Hal ini berdampak nyata pada kualitas interaksi sosial dan produktivitas kerja di kantor. Kesembuhan gejala emosional ini seringkali didapat secara instan setelah pemberian lensa koreksi yang sesuai. Pada pasien dengan hipermetropia tinggi yang tidak terkoreksi, dapat muncul manifestasi berupa esotropia atau mata juling ke dalam. Kondisi ini terjadi karena adanya hubungan saraf yang kuat antara akomodasi dengan konvergensi bola mata. Otot-otot mata

dipaksa menarik bola mata ke arah hidung secara berlebihan demi mendapatkan fokus yang jernih. Jika tidak segera ditangani, kondisi ini berisiko tinggi menyebabkan ambliopia atau mata malas yang permanen.

Ambliopia merupakan manifestasi klinis jangka panjang yang paling diwaspadai dalam oftalmologi anak. Jika satu mata memiliki kelainan refraksi yang jauh lebih berat, otak akan secara otomatis mengabaikan input dari mata tersebut. Akibatnya, jalur saraf dari mata ke otak tidak berkembang dengan sempurna. Tajam penglihatan pada mata ambliopia tidak dapat lagi dikoreksi dengan kacamata di usia dewasa jika periode emas penanganannya telah terlewati. Rasa terbakar atau sensasi berpasir pada mata sering menyertai kelelahan visual akibat kurangnya frekuensi berkedip. Saat seseorang berkonsentrasi penuh untuk melihat objek yang kabur, otot kelopak mata cenderung jarang menutup. Hal ini menyebabkan lapisan air mata menguap lebih cepat dan menimbulkan gejala mata kering. Hubungan timbal balik antara refraksi, akomodasi, dan stabilitas lapisan air mata ini harus dipahami secara holistik. Gangguan persepsi kedalaman atau stereopsis adalah manifestasi klinis pada penderita ametropia binokular yang tidak seimbang. Hal ini sangat membahayakan bagi individu yang bekerja di bidang

konstruksi atau operator mesin berat. Kemampuan otak untuk menggabungkan dua gambar menjadi bentuk tiga dimensi yang akurat membutuhkan fokus yang tajam dari kedua mata. Kegagalan fungsi ini dapat meningkatkan risiko kecelakaan kerja secara signifikan. Penderita astigmatisme sering mengeluhkan munculnya lingkaran cahaya atau halos di sekitar lampu pada malam hari. Cahaya lampu jalan atau lampu kendaraan tampak pecah dan menyebar ke arah tertentu. Hal ini disebabkan oleh kelengkungan kornea yang tidak rata membiaskan cahaya ke meridian yang berbeda-beda. Keluhan ini sering menjadi alasan utama pasien dewasa untuk mencari bantuan medis.

Kecenderungan untuk memiringkan kepala (head tilting) saat melakukan tugas visual tertentu bisa menjadi tanda adanya astigmatisme dengan aksis miring. Dengan mengubah posisi kepala, pasien secara mekanis mencoba menyesuaikan aksis kelainan korneanya dengan arah cahaya yang masuk. Tanda fisik ini merupakan bentuk adaptasi motorik terhadap keterbatasan sensorik visual yang dialami pasien. Rasa berat pada alis dan ketegangan pada otot leher sering ditemukan pada penderita presbiopia yang memaksakan diri bekerja tanpa alat bantu. Usia 40 tahun merupakan ambang batas di mana kompensasi otot siliaris mulai mencapai titik jenuhnya. Banyak pasien mencari

pengobatan untuk nyeri leher kronis, padahal solusi sebenarnya terletak pada penambahan lensa positif untuk membaca. Manifestasi klinis pada lansia sering kali tumpang tindih dengan tanda-tanda awal katarak. Namun, fenomena "penglihatan kedua" (second sight) adalah manifestasi unik di mana penderita katarak dini tiba-tiba bisa membaca kembali tanpa kacamata. Hal ini terjadi karena peningkatan indeks bias lensa yang menggeser status refraksi ke arah miopia. Meskipun terlihat seperti perbaikan, ini sebenarnya adalah tanda progresivitas kekeruhan lensa. Penurunan sensitivitas kontras membuat pasien merasa dunianya tampak kusam atau tidak cemerlang. Meskipun mereka mungkin masih bisa membaca huruf di Snellen Chart, mereka kesulitan membedakan objek yang warnanya hampir sama dengan latar belakang. Ini adalah manifestasi klinis yang sering menurunkan rasa percaya diri pasien saat berada di lingkungan baru yang asing.

Fluktuasi tajam penglihatan sering dialami oleh penderita insufisiensi akomodasi. Pasien merasa penglihatannya sangat jelas di pagi hari, namun menjadi kabur secara dramatis di sore hari setelah jam kerja berakhir. Fluktuasi ini mencerminkan kelelahan otot siliaris yang sudah tidak mampu lagi mempertahankan kontraksi. Gejala ini sangat khas pada pekerja administratif dan

pengguna komputer intensif. Munculnya bayangan benda terbang atau floaters sering dikeluhkan oleh penderita miopia tinggi. Meskipun floaters berasal dari kekeruhan di vitreus, penderita miopia memiliki struktur bola mata yang lebih rentan terhadap degenerasi vitreus dini. Hal ini merupakan manifestasi klinis yang memerlukan kewaspadaan tinggi karena bisa menjadi tanda awal robekan retina. Pada anak-anak, keluhan seringkali bermanifestasi sebagai rasa cepat lelah saat mengerjakan tugas sekolah. Mereka mungkin terlihat enggan membaca atau sering menolak jika diminta mewarnai dalam waktu lama. Keengganan ini sering disalahartikan sebagai malas, padahal secara klinis anak tersebut sedang mengalami beban kerja visual yang berlebihan. Kesulitan memperkirakan jarak saat berolahraga merupakan manifestasi klinis yang nyata bagi penderita ametropia. Kecepatan reaksi atlet sangat bergantung pada seberapa cepat bayangan bola difokuskan pada retina. Penglihatan yang tidak tajam akan menyebabkan gangguan koordinasi mata dan tangan, yang berujung pada penurunan performa di lapangan. Manifestasi pada penderita diabetes sering berupa perubahan ukuran kacamata yang terjadi secara mendadak dalam hitungan hari. Perubahan kadar gula darah memengaruhi tekanan osmotik di dalam lensa mata, yang kemudian mengubah

daya biasanya. Jika pasien mengeluh kacamatanya tiba-tiba tidak cocok, ini adalah indikator klinis penting untuk memeriksa status metabolik sistemik pasien.

Sebagai penutup, seluruh manifestasi klinis ini merupakan bahasa tubuh yang memberikan informasi tentang status refraksi seseorang. Diagnosis yang logis dan sistematis harus dibangun berdasarkan kumpulan gejala-gejala ini. Penanganan yang tepat tidak hanya memperbaiki ketajaman penglihatan, tetapi juga mengembalikan kenyamanan dan produktivitas hidup pasien secara keseluruhan. Ilmu penyakit mata harus menempatkan manifestasi klinis sebagai fondasi utama dalam setiap rencana perawatan.

E. Pendekatan Diagnosis

Pendekatan diagnosis klinis pada kelainan refraksi dan akomodasi memerlukan metodologi yang sistematis, empiris, dan terukur. Langkah awal tidak boleh melompati pemeriksaan visus *cơ bản*. Visus merupakan standar emas dalam menilai tajam penglihatan dan menentukan derajat keparahan kelainan. Pengukuran visus menggunakan kartu Snellen pada jarak enam meter harus dilakukan secara monokular, di mana setiap mata diperiksa secara bergantian untuk mengidentifikasi adanya asimetri

kekuatan refraksi yang signifikan. Jika visus pasien tidak mencapai 6/6, langkah prosedural selanjutnya adalah uji pinhole. Uji pinhole adalah instrumen diagnostik sederhana namun krusial untuk membedakan kelainan fungsional dari kelainan organik. Dengan meletakkan lubang kecil di depan mata, hanya sinar cahaya sejajar pusat yang diizinkan masuk, secara efektif meminimalkan aberasi sferis dan memfokuskan cahaya pada retina. Peningkatan visus pada uji pinhole mengonfirmasi secara empiris bahwa penurunan ketajaman penglihatan disebabkan oleh kelainan refraksi murni, bukan oleh penyakit struktural media mata seperti katarak atau kelainan saraf. Setelah kelainan refraksi dikonfirmasi, metode diagnosis objektif diterapkan untuk mengukur kekuatan bias mata. Metode objektif tidak bergantung pada interaksi atau respons pasien, sehingga sangat akurat dalam memberikan estimasi awal. Teknik utama mencakup autorefraktometri dan retinoskopi. Autorefraktometer adalah alat komputerisasi yang secara otomatis menghitung kekuatan sferis, silinder, dan aksis astigmatisme dengan menganalisis pantulan cahaya inframerah dari fundus mata. Alat ini memberikan data yang cepat namun harus divalidasi lebih lanjut melalui refraksi subjektif.

Retinoskopi adalah teknik diagnostik manual di mana pemeriksa memancarkan cahaya ke dalam mata pasien dan mengamati refleksi merah (red reflex) dari retina. Melalui pergerakan refleksi cahaya tersebut saat pemeriksa meletakkan berbagai lensa di depan mata, kekuatan refraksi sferis dan silinder dapat dihitung secara akurat. Retinoskopi sangat berharga pada pemeriksaan pasien yang tidak kooperatif, anak-anak, atau pasien dengan media mata yang agak keruh, di mana autorefraktometer sering kali gagal memberikan data yang valid. Validasi hasil objektif dilakukan melalui refraksi subjektif. Refraksi subjektif adalah proses dinamis yang melibatkan respons pasien untuk menentukan lensa koreksi akhir yang paling nyaman dan memberikan visus terbaik. Metode ini menggunakan phoropter atau trial lens case untuk mencoba berbagai kombinasi lensa. Teknik monocular fogging sering digunakan untuk merelaksasi akomodasi secara penuh sebelum menentukan kekuatan lensa sferis negatif yang paling efisien, guna menghindari koreksi berlebihan (over-correction) pada penderita miopia. Langkah prosedural penting dalam diagnosis subjektif adalah uji duochrome. Uji ini menggunakan prinsip aberasi kromatik, di mana cahaya hijau difokuskan sedikit di depan retina dan cahaya merah sedikit di belakang retina. Penderita miopia akan melihat

huruf di latar merah lebih jelas jika kekuatan lensa negatif masih kurang, sedangkan latar hijau akan tampak lebih jelas jika lensa negatif terlalu kuat. Tujuan uji duochrome adalah untuk mencapai titik ekuilibrium, di mana huruf pada kedua latar tampak sama jelas, memastikan koreksi sferis yang presisi dan seimbang. Uji JCC (Jackson Cross Cylinder) adalah metode subjektif standar untuk menentukan kekuatan dan aksis astigmatisme. JCC adalah lensa silinder dengan kekuatan silinder positif dan negatif yang sama namun terletak pada aksis yang saling tegak lurus. Dengan memutar lensa JCC dan meminta pasien membandingkan kejernihan gambar pada dua posisi yang berbeda, aksis silinder dapat disesuaikan dengan presisi tinggi. Teknik ini menuntut keterampilan praktisi dalam menginterpretasikan respons pasien secara logis dan empiris. Diagnosis pada penderita presbiopia memerlukan langkah diagnostik tambahan untuk menentukan "addisi" atau kekuatan lensa baca. Pengukuran titik dekat akomodasi (punctum proximum) harus dilakukan dengan menggunakan kartu baca dekat pada jarak kerja normal pasien. Amplitudo akomodasi dihitung dalam dioptri, dan kekuatan addisi ditentukan berdasarkan kekurangan amplitudo tersebut untuk mencapai jarak baca yang nyaman. Penentuan addisi

yang akurat sangat dipengaruhi oleh usia dan kebutuhan visus jarak dekat spesifik pasien.

Pendekatan diagnosis pada anak-anak sering memerlukan metode "siklopegia." Akomodasi pada anak sangat kuat dan tidak stabil, yang sering kali menyembunyikan hipermetropia laten atau menyebabkan spasme akomodasi. Penggunaan obat tetes mata siklopegik, seperti siklopentolat atau atropin, bertujuan untuk melumpuhkan sementara otot siliaris dan pupil secara total. Refraksi dalam kondisi siklopegia memberikan ukuran kekuatan refraksi murni yang objektif, yang sangat krusial dalam mendiagnosis kelainan refraksi yang mendasari dan mencegah ambliopia. Keterampilan klinis tetap menjadi fondasi utama dalam diagnosis. Oftalmoskopi atau funduskopi harus dilakukan untuk mengevaluasi kesehatan fundus mata, terutama pada pasien miopia tinggi. Evaluasi mencakup penilaian papil saraf optik untuk menyingkirkan glaukoma, serta pemeriksaan retina perifer untuk mendeteksi tanda-tanda degenerasi retina, perdarahan, atau ablasi retina. Kejernihan media refraksi seperti kornea dan lensa juga harus dinilai untuk memastikan tidak ada kekeruhan yang berkontribusi pada penurunan visus. Pemeriksaan motilitas okular diperlukan untuk mendeteksi strabismus atau kelumpuhan saraf kranial yang dapat

memengaruhi keselarasan bola mata dan persepsi binokular. Diplopia atau penglihatan ganda, khususnya yang bersifat monokular, sering dikaitkan dengan astigmatisme atau katarak dini, dan penentuan jenis diplopia ini sangat krusial dalam algoritma diagnosis klinis. Penggunaan teknologi diagnostik modern seperti topografi kornea dan Optical Coherence Tomography (OCT) memberikan gambaran potong lintang retina yang sangat detail, memungkinkan deteksi edema makula atau lubang retina yang tidak terlihat dengan mata telanjang. Biometri dilakukan jika pasien memerlukan tindakan pembedahan lensa. Penghitungan kekuatan lensa tanam (IOL) harus akurat agar hasil refraksi pascaoperasi optimal. Kesalahan dalam biometri akan menyebabkan kekecewaan pasien akibat ketidaksesuaian tajam penglihatan. Dokumentasi hasil pemeriksaan harus dilakukan secara sistematis dan legal, mencakup gambar atau sketsa temuan klinis untuk referensi di masa depan, guna memudahkan pemantauan progresivitas penyakit saat kunjungan kontrol. Prinsip diagnosis klinis ilmu penyakit mata adalah menggabungkan seni observasi dengan ilmu pengetahuan empiris. Setiap langkah pemeriksaan bertujuan untuk mempersempit kemungkinan diagnosis banding. Keakuratan diagnosis menentukan efektivitas terapi yang akan diberikan. Dalam menghadapi kasus yang kompleks,

kolaborasi multidisiplin sering kali diperlukan, mengingat penyakit mata sering berhubungan dengan masalah neurologi, endokrinologi, atau reumatologi. Pendekatan holistik memastikan pasien mendapatkan perawatan yang menyeluruh.

Diagnosis klinis mata memerlukan integrasi data yang logis, di mana dokter tidak boleh terburu-buru mengambil kesimpulan hanya dari satu gejala. Setiap temuan fisik harus dicocokkan dengan riwayat klinis. Pendekatan yang sistematis meminimalkan risiko kesalahan diagnosis yang fatal. Penguasaan atas materi ini memastikan bahwa setiap pasien mendapatkan haknya untuk melihat dengan tajam dan nyaman. Ilmu penyakit mata terus berkembang, namun prinsip dasar pembiasan cahaya tetap menjadi pilar utama yang tak tergoyahkan dalam mendiagnosis dan mengelola kelainan refraksi dan akomodasi.



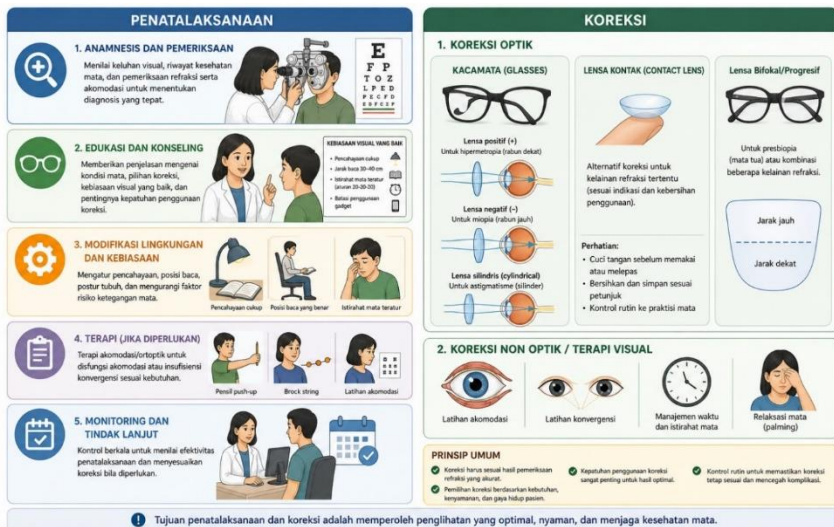

F. Penatalaksanaan Dan Koreksi

Gambar 2. Penatalaksanaan dan Koreksi

Penatalaksanaan kelainan refraksi dan akomodasi merupakan sebuah proses komprehensif yang dimulai dari tahap identifikasi hingga pemantauan jangka panjang. Tujuan utamanya adalah memperoleh penglihatan yang optimal, memastikan kenyamanan visual, dan menjaga kesehatan mata secara holistik.

Langkah pertama yang bersifat fundamental dalam alur ini adalah melakukan anamnesis yang mendalam serta pemeriksaan fisik mata yang teliti. Dalam tahap anamnesis, praktisi klinis harus mengevaluasi keluhan visual pasien secara spesifik, riwayat kesehatan

mata sebelumnya, hingga pola aktivitas harian. Data ini menjadi basis empiris untuk menentukan arah diagnosis, apakah gangguan yang dialami bersifat refraktif murni atau melibatkan disfungsi akomodasi. Pemeriksaan refraksi yang dilakukan mencakup uji subjektif dan objektif guna menghasilkan angka dioptri yang akurat bagi pasien. Setelah diagnosis ditegakkan,

Langkah kedua yang tidak kalah krusial adalah edukasi dan konseling. Dokter atau praktisi mata berkewajiban memberikan penjelasan yang logis mengenai kondisi mata pasien serta pilihan koreksi yang tersedia. Transparansi mengenai kelebihan dan risiko dari setiap metode koreksi, seperti kacamata dibandingkan lensa kontak, akan membantu pasien mengambil keputusan yang tepat berdasarkan kebutuhan fungsional mereka. Kepatuhan penggunaan alat bantu koreksi menjadi fokus utama dalam tahap konseling ini. Edukasi harus menekankan bahwa koreksi bukan sekadar alat bantu melihat jernih, melainkan instrumen untuk mencegah kelelahan otot mata yang kronis. Tanpa kepatuhan yang baik, hasil optimal dari pemeriksaan refraksi yang akurat tidak akan pernah tercapai secara maksimal dalam kehidupan sehari-hari pasien.

Langkah ketiga dalam penatalaksanaan melibatkan modifikasi lingkungan dan kebiasaan (visual hygiene). Seringkali, keluhan mata lelah bukan hanya disebabkan oleh kesalahan refraksi, tetapi juga oleh faktor eksternal yang dapat dikontrol. Pengaturan pencahayaan ruangan yang cukup sangat penting untuk mengurangi beban kerja retina dalam memproses kontras gambar. Postur tubuh dan posisi baca juga memiliki peran signifikan dalam kesehatan visual. Jarak baca yang ideal, berkisar antara 30 hingga 40 cm, harus dipertahankan untuk menjaga keseimbangan antara konvergensi dan akomodasi. Selain itu, penggunaan gadget harus dibatasi dengan mengikuti aturan jeda waktu yang sistematis guna mencegah timbulnya miopia progresif atau sindrom penglihatan komputer. Istirahat mata yang teratur merupakan komponen kunci dalam modifikasi perilaku. Salah satu metode yang dianjurkan adalah aturan "20-20-20", di mana pasien diminta untuk mengalihkan pandangan sejauh 20 kaki selama 20 detik setelah bekerja selama 20 menit. Praktik sederhana ini secara empiris terbukti dapat merelaksasi otot siliaris yang tegang akibat beban kerja jarak dekat yang berkepanjangan.

Langkah keempat adalah pemberian terapi khusus jika ditemukan disfungsi akomodasi atau

insufisiensi konvergensi. Terapi akomodasi atau ortoptik merupakan latihan fungsional yang dirancang untuk memperkuat koordinasi otot-otot penggerak bola mata. Terapi ini sering kali menjadi solusi bagi pasien yang tetap merasakan ketidaknyamanan visual meskipun sudah menggunakan kacamata dengan ukuran yang tepat. Beberapa teknik latihan yang umum digunakan adalah Pencil Push-up dan penggunaan Brock String. Latihan ini bertujuan melatih kemampuan mata untuk berkonvergensi secara sinkron saat melihat objek yang mendekat. Selain itu, latihan akomodasi dengan menggunakan target visual tertentu membantu meningkatkan kelincahan fokus mata dalam berpindah dari jarak jauh ke jarak dekat.

Tahap terakhir dalam siklus penatalaksanaan adalah monitoring dan tindak lanjut secara berkala. Kondisi refraksi mata bersifat dinamis, terutama pada anak-anak yang masih dalam masa pertumbuhan atau lansia yang mengalami perkembangan katarak. Kontrol rutin setiap enam bulan atau satu tahun sekali memungkinkan praktisi untuk menyesuaikan ukuran koreksi dan mendeteksi adanya komplikasi sejak dini. Beralih ke aspek koreksi, kacamata tetap menjadi pilihan utama dan paling aman bagi mayoritas pasien. Prinsip optik yang digunakan sangat spesifik: lensa positif (+)

diberikan untuk mengoreksi hipermetropia atau rabun dekat dengan mengumpulkan cahaya ke retina. Sebaliknya, lensa negatif (-) digunakan pada miopia untuk menyebarkan cahaya agar titik fokus yang jatuh di depan retina dapat digeser tepat ke area fovea. Bagi penderita astigmatisme, penggunaan lensa silindris (cylindrical) mutlak diperlukan. Lensa ini dirancang untuk mengoreksi perbedaan kekuatan bias pada meridian yang berbeda pada kornea atau lensa mata. Koreksi silindris yang presisi akan menghilangkan bayangan berbayang atau distorsi visual yang sering dikeluhkan oleh pasien astigmatisme saat melihat garis lurus. Lensa kontak hadir sebagai alternatif koreksi bagi mereka yang menginginkan estetika atau memiliki kebutuhan aktivitas fisik yang tinggi. Secara optik, lensa kontak memberikan lapang pandang yang lebih luas dan mengurangi distorsi yang biasanya timbul pada lensa kaca yang tebal. Namun, penggunaan lensa kontak menuntut tanggung jawab besar terkait kebersihan dan durasi pemakaian guna menghindari infeksi kornea. Pasien yang memasuki usia presbiopia memerlukan pendekatan koreksi yang berbeda melalui lensa bifokal atau progresif. Lensa ini memiliki dua atau lebih kekuatan fokus dalam satu bingkai: bagian atas untuk penglihatan jauh dan bagian bawah untuk aktivitas membaca. Desain

ini secara sistematis menggantikan hilangnya daya akomodasi alami lensa mata manusia seiring bertambahnya usia. Selain koreksi optik, terdapat pula kategori koreksi non-optik atau terapi visual. Ini mencakup latihan akomodasi dan konvergensi yang lebih intensif untuk memperbaiki kualitas fusi binokular. Terapi ini sering dikombinasikan dengan manajemen waktu yang ketat guna memastikan mata mendapatkan durasi istirahat yang cukup di sela-sela aktivitas visual yang padat. Teknik relaksasi mata, seperti palming atau menutup mata dengan telapak tangan secara lembut, dapat membantu mengurangi stres visual sesaat. Rasa hangat dari telapak tangan memberikan efek menenangkan pada saraf optik dan otot-otot periorbital. Meskipun sederhana, teknik ini merupakan bagian dari pendekatan holistik dalam menjaga kenyamanan mata pasien di era digital. Prinsip umum yang mendasari seluruh proses ini adalah bahwa koreksi harus selalu didasarkan pada hasil pemeriksaan refraksi yang akurat. Tidak ada pendekatan "satu ukuran untuk semua" dalam oftalmologi; pemilihan koreksi harus mempertimbangkan kebutuhan pekerjaan, kenyamanan fisik, dan gaya hidup spesifik setiap individu. Keberhasilan penatalaksanaan sangat bergantung pada sinergi antara ketepatan diagnosis dokter dan kepatuhan pasien. Tanpa

adanya disiplin dalam menggunakan koreksi dan menerapkan visual hygiene, gangguan refraksi dapat berkembang menjadi kondisi yang lebih berat. Oleh karena itu, komunikasi yang efektif dalam edukasi menjadi jembatan utama menuju keberhasilan terapi.

Aspek keamanan dalam penggunaan alat bantu juga harus ditekankan secara berulang. Misalnya, pada pengguna lensa kontak, prosedur mencuci tangan sebelum menyentuh lensa dan penyimpanan menggunakan cairan khusus adalah protokol wajib. Praktisi harus secara tegas menginstruksikan pasien untuk segera melepas lensa kontak jika timbul gejala mata merah atau nyeri. Pencegahan komplikasi jangka panjang, seperti ambliopia pada anak-anak, hanya dapat dilakukan melalui monitoring yang konsisten. Dengan melakukan tindak lanjut yang terjadwal, dokter dapat mengevaluasi apakah koreksi yang diberikan sudah cukup efektif atau perlu dilakukan modifikasi strategi terapi. Dalam konteks akademik, memahami alur penatalaksanaan ini membantu mahasiswa dan praktisi untuk berpikir secara logis dan prosedural. Setiap langkah, mulai dari anamnesis hingga monitoring, merupakan satu kesatuan rantai klinis yang tak terpisahkan. Hal ini memastikan bahwa pasien tidak hanya mendapatkan penglihatan yang jernih, tetapi juga

kesehatan mata yang berkelanjutan. Integrasi antara teknologi pemeriksaan modern dan pendekatan perilaku menjadi tren masa kini dalam manajemen refraksi. Penggunaan alat autorefraktometer yang canggih harus tetap dibarengi dengan kepekaan praktisi dalam menangkap keluhan subjektif pasien. Keseimbangan antara data mesin dan respons manusiawi adalah kunci dari pengobatan yang empiris.

Pada akhirnya, penatalaksanaan kelainan refraksi bukan sekadar tentang angka dan lensa, melainkan tentang meningkatkan kualitas hidup manusia melalui indra penglihatan. Kemampuan untuk melihat dunia dengan jelas memengaruhi produktivitas, interaksi sosial, dan kesejahteraan mental seseorang. Melalui penerapan seluruh prinsip yang tertuang dalam infografis ini, diharapkan prevalensi gangguan penglihatan yang tidak terkoreksi dapat diminimalisir. Setiap individu berhak mendapatkan akses terhadap pemeriksaan mata yang standar dan solusi koreksi yang tepat guna. Sebagai penutup, seluruh rangkaian penatalaksanaan ini menegaskan bahwa kesehatan mata adalah investasi jangka panjang. Dengan pendekatan yang sistematis, logis, dan relevan dengan perkembangan zaman, kita dapat memastikan fungsi visual

manusia tetap terjaga optimal di tengah tantangan lingkungan visual yang semakin kompleks.

G. Komplikasi Dan Pencegahan



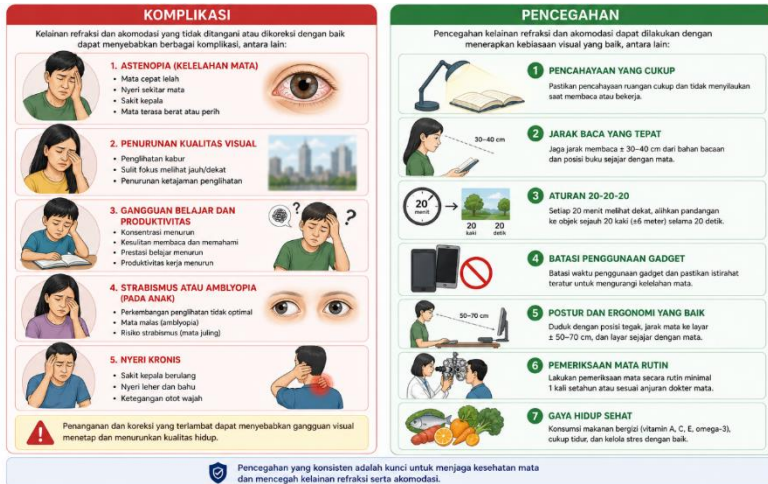

Gambar 3. Komplikasi dan Pencegahan

Kelainan refraksi dan akomodasi yang tidak ditangani atau dikoreksi dengan baik dapat memicu berbagai komplikasi yang memengaruhi kesehatan fisik dan kualitas hidup secara keseluruhan.

Komplikasi pertama yang paling sering dirasakan adalah astenopia atau kelelahan mata kronis. Kondisi ini muncul karena otot-otot di sekitar mata dipaksa bekerja ekstra keras untuk mendapatkan fokus bayangan yang jernih. Gejala astenopia bermanifestasi dalam bentuk

mata yang cepat lelah, terutama setelah melakukan aktivitas visual intensif. Selain itu, pasien sering mengeluhkan nyeri tumpul di sekitar area mata yang dapat menyebar hingga ke pelipis. Ketegangan ini juga sering memicu sakit kepala frontal yang bersifat kambuhan dan mengganggu kenyamanan harian. Manifestasi fisik lain dari astenopia meliputi mata yang terasa berat, perih, atau sensasi panas. Hal ini sering diperburuk oleh penurunan frekuensi berkedip saat seseorang berkonsentrasi melihat objek yang kabur. Jika dibiarkan tanpa koreksi lensa yang tepat, kelelahan mata ini akan menurunkan ambang toleransi visual pasien terhadap tugas-tugas harian.

Komplikasi kedua adalah penurunan kualitas visual yang signifikan. Penglihatan kabur menjadi keluhan utama yang menghambat persepsi detail terhadap objek di lingkungan sekitar. Pasien akan mengalami kesulitan fokus yang persisten, baik saat melihat objek pada jarak jauh maupun jarak dekat, tergantung pada jenis kelainan refraksinya. Penurunan ketajaman penglihatan ini tidak hanya berdampak pada aspek sensorik, tetapi juga pada keamanan pasien. Misalnya, kesulitan melihat rambu jalan atau objek yang bergerak cepat dapat meningkatkan risiko kecelakaan saat berkendara. Kualitas visual yang buruk secara bertahap akan membatasi mobilitas dan kemandirian

individu dalam berinteraksi dengan dunia luar. Gangguan belajar dan produktivitas merupakan komplikasi ketiga yang berdampak pada aspek psikososial. Pada anak-anak, penglihatan yang tidak optimal menyebabkan konsentrasi menurun karena otak harus memproses informasi visual yang terdistorsi. Hal ini membuat proses belajar menjadi sangat melelahkan dan membosankan bagi mereka. Kesulitan dalam membaca dan memahami teks sering kali berujung pada penurunan prestasi belajar di sekolah. Anak-anak dengan kelainan refraksi yang tidak terdeteksi sering dianggap kurang cerdas atau tidak fokus, padahal masalah utamanya terletak pada input visual mereka. Identifikasi dini sangat krusial untuk mencegah hambatan perkembangan kognitif pada fase ini. Bagi orang dewasa, kelainan refraksi yang tidak terkoreksi menyebabkan produktivitas kerja menurun secara drastis. Kesalahan dalam input data atau lambatnya durasi penyelesaian tugas berbasis layar adalah konsekuensi logis dari kelelahan visual. Beban kerja mental yang meningkat akibat kompensasi visual dapat memicu stres kerja yang lebih tinggi.

Komplikasi keempat yang sangat diwaspadai pada populasi anak adalah strabismus atau amblyopia. Strabismus atau mata juling terjadi ketika otot mata tidak

lagi mampu mempertahankan keselarasan karena usaha akomodasi yang berlebihan. Kondisi ini jika tidak segera dikoreksi akan mengganggu perkembangan penglihatan binokular yang normal. Amblyopia, yang dikenal sebagai mata malas, merupakan kegagalan perkembangan ketajaman penglihatan pada salah satu atau kedua mata. Otak secara tidak sadar mengabaikan sinyal dari mata yang kabur, sehingga saraf visual pada mata tersebut tidak berkembang sempurna. Jika tidak ditangani sebelum usia emas perkembangan, penurunan visus akibat amblyopia ini dapat bersifat permanen. Risiko strabismus dan amblyopia menunjukkan betapa krusialnya koreksi kacamata sejak dini pada kasus ametropia anak. Pengabaian terhadap kelainan refraksi pada usia dini bukan hanya masalah penglihatan saat ini, tetapi juga masalah kecacatan visual di masa depan. Intervensi medis yang tepat waktu adalah kunci untuk menyelamatkan potensi visual anak.

Komplikasi kelima adalah munculnya nyeri kronis di area tubuh lain sebagai bentuk kompensasi postur. Sakit kepala yang berulang sering kali berasal dari ketegangan otot-otot fasial yang dipicu oleh usaha memicingkan mata secara terus-menerus. Nyeri ini dapat bersifat menetap dan membutuhkan manajemen medis yang kompleks jika akar masalah refraktifnya tidak

diselesaikan. Ketegangan otot visual juga dapat menjalar ke area leher dan bahu. Pasien cenderung memajukan kepala atau memiringkan leher untuk mencari posisi fokus yang lebih jelas, yang pada akhirnya merusak ergonomi tubuh. Ketegangan otot wajah yang persisten ini sering kali bermanifestasi sebagai rasa kaku atau nyeri pada rahang dan area dahi. Secara keseluruhan, penanganan dan koreksi yang terlambat dapat menyebabkan gangguan visual menetap yang tidak lagi bisa diperbaiki sepenuhnya. Kualitas hidup pasien akan menurun seiring dengan keterbatasan fungsional yang dialami. Oleh karena itu, kesadaran akan pentingnya koreksi refraksi harus menjadi bagian integral dari layanan kesehatan primer.

Pencegahan kelainan refraksi dan akomodasi dimulai dengan penerapan kebiasaan visual yang sehat dalam kehidupan sehari-hari.

Langkah pencegahan pertama adalah memastikan pencahayaan yang cukup saat beraktivitas. Cahaya ruangan harus didistribusikan secara merata dan tidak menimbulkan silau yang dapat memicu kelelahan pada retina. Pencahayaan yang redup memaksa pupil melebar dan otot siliaris bekerja lebih keras, yang secara empiris meningkatkan risiko kelelahan mata. Sebaliknya,

cahaya yang terlalu terang atau langsung mengenai mata juga dapat menyebabkan distorsi visual. Pengaturan posisi lampu yang tidak memantul langsung dari permukaan buku atau layar sangat dianjurkan.

Langkah kedua adalah menjaga jarak baca yang tepat, yaitu sekitar 30 hingga 40 cm dari bahan bacaan. Jarak ini dianggap ideal karena memberikan beban akomodasi yang seimbang bagi lensa mata. Selain itu, posisi buku atau perangkat digital harus sejajar dengan mata untuk menjaga postur leher tetap netral.

Membaca dengan jarak yang terlalu dekat dalam waktu lama telah dikaitkan dengan progresivitas miopia, terutama pada anak-anak. Edukasi mengenai jarak baca ini harus ditanamkan sejak dini agar menjadi kebiasaan otomatis. Posisi tubuh yang tegak saat membaca juga membantu distribusi aliran darah yang lebih baik ke area kepala dan mata.

Penerapan aturan "20-20-20" adalah langkah pencegahan ketiga yang sangat efektif untuk pengguna gawai. Setiap 20 menit bekerja pada jarak dekat, mata harus dialihkan untuk melihat objek sejauh 20 kaki (sekitar 6 meter). Durasi jeda ini dilakukan selama 20 detik untuk

memberikan kesempatan bagi otot siliaris untuk berelaksasi sepenuhnya.

Langkah keempat berkaitan dengan pembatasan penggunaan gadget atau gawai digital secara bijak. Paparan layar digital yang berlebihan meningkatkan risiko sindrom penglihatan komputer akibat radiasi cahaya biru dan frekuensi kedip yang menurun. Istirahat teratur wajib dilakukan untuk mengurangi beban visual yang menumpuk selama durasi penggunaan gadget.

Pencegahan kelima fokus pada postur dan ergonomi yang baik saat bekerja di depan komputer. Kursi harus menopang punggung dengan tegak, dan jarak mata ke layar monitor idealnya berkisar antara 50 hingga 70 cm. Layar harus diposisikan sedemikian rupa sehingga bagian tengahnya sedikit di bawah level mata untuk mengurangi ketegangan kelopak mata.

Pemeriksaan mata rutin merupakan langkah keenam yang tidak boleh diabaikan sebagai bagian dari upaya preventif. Minimal satu kali setahun, individu disarankan melakukan skrining refraksi meskipun tidak ada keluhan yang dirasakan. Deteksi dini terhadap perubahan kecil pada tajam penglihatan dapat mencegah komplikasi yang lebih berat di masa depan. Bagi pengguna kacamata,

pemeriksaan rutin memastikan bahwa ukuran koreksi yang digunakan masih sesuai dengan status refraksi terkini. Ketidaksesuaian ukuran kacamata dapat menjadi sumber utama astenopia yang sering kali tidak disadari oleh pasien. Konsultasi dengan dokter mata memberikan panduan medis yang akurat sesuai dengan kondisi spesifik masing-masing individu.

Langkah ketujuh dalam pencegahan adalah penerapan gaya hidup sehat secara menyeluruh. Konsumsi makanan bergizi yang kaya akan Vitamin A, C, E, serta Omega-3 sangat mendukung metabolisme jaringan mata. Nutrisi ini berperan sebagai antioksidan yang melindungi sel-sel fotoreseptor dari kerusakan oksidatif akibat paparan cahaya kronis. Tidur yang cukup juga merupakan faktor krusial dalam pemulihan fungsi visual. Saat tidur, otot mata beristirahat total dan permukaan mata mendapatkan lubrikasi ulang melalui air mata secara optimal. Kurang tidur secara sistematis menurunkan kemampuan akomodasi dan konsentrasi visual pada keesokan harinya. Manajemen stres yang baik juga berpengaruh pada kesehatan mata. Ketegangan psikis sering kali bermanifestasi secara fisik pada otot-otot di sekitar orbita, yang memperparah gejala kelelahan mata. Relaksasi mental dan aktivitas luar ruangan terbukti membantu menyeimbangkan beban kerja

saraf visual. Aktivitas luar ruangan, khususnya pada anak-anak, memberikan paparan sinar matahari yang merangsang pelepasan dopamin di retina. Dopamin berperan dalam menghambat pemanjangan sumbu bola mata yang berlebihan, sehingga secara empiris membantu mencegah perkembangan miopia tinggi. Keseimbangan antara aktivitas dalam ruangan dan luar ruangan adalah kunci pencegahan primer.

Sebagai kesimpulan, pencegahan yang konsisten adalah strategi paling efektif untuk menjaga kesehatan mata jangka panjang. Langkah-langkah sederhana seperti menjaga jarak baca dan pencahayaan yang cukup memiliki dampak protektif yang signifikan. Kesehatan visual adalah aset berharga yang mendukung produktivitas dan kualitas hidup setiap individu. Edukasi publik mengenai bahaya keterlambatan koreksi harus terus ditingkatkan agar kesadaran akan komplikasi seperti amblyopia semakin meluas. Mata adalah jendela dunia, dan melindunginya melalui kebiasaan visual yang baik adalah tanggung jawab setiap orang. Dengan mata yang sehat, setiap individu dapat berkontribusi secara maksimal dalam kehidupan pribadi maupun profesional.

BAB 3

LENSA DAN KATARAK

86 A. Anatomi dan Fisiologi Lensa



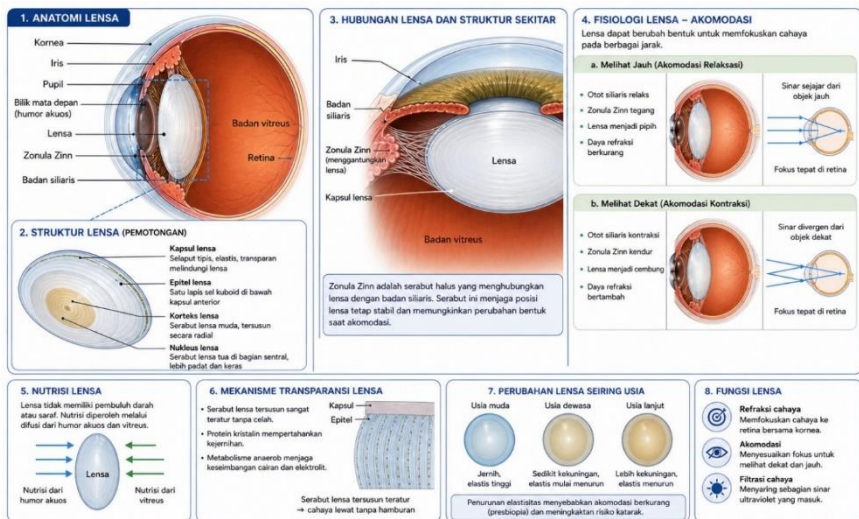

Gambar 4. Anatomi dan Fisiologi Lensa

28 Lensa merupakan salah satu struktur penting dalam sistem optik mata yang berperan besar dalam proses pembentukan penglihatan yang tajam. Organ ini terletak di belakang iris dan pupil, tepat di depan badan vitreus. Secara anatomi, lensa berbentuk bikonveks, transparan, dan elastis sehingga mampu memfokuskan cahaya ke retina. Transparansi lensa sangat penting agar cahaya dapat melewati media refraksi tanpa hambatan. Lensa mata tidak

8 Lensa merupakan salah satu struktur penting dalam sistem optik mata yang berperan besar dalam proses pembentukan penglihatan yang tajam. Organ ini terletak di belakang iris dan pupil, tepat di depan badan vitreus. Secara anatomi, lensa berbentuk bikonveks, transparan, dan elastis sehingga mampu memfokuskan cahaya ke retina. Transparansi lensa sangat penting agar cahaya dapat melewati media refraksi tanpa hambatan. Lensa mata tidak

memiliki pembuluh darah maupun persarafan langsung. Nutrisi bagi lensa diperoleh melalui difusi dari humor akuos di bilik mata depan dan vitreus di bagian posterior. Kondisi avaskular ini menjaga kejernihan lensa sehingga cahaya tidak mengalami hamburan berlebihan. Gangguan metabolisme pada sistem nutrisi lensa dapat menyebabkan kekeruhan yang dikenal sebagai katarak.

Secara embriologis, lensa berkembang dari ektoderm permukaan yang membentuk plakoda lensa. Proses perkembangan ini dimulai sejak masa awal kehamilan dan terus berlangsung hingga terbentuk lensa yang matang. Serabut-serabut lensa baru akan terus diproduksi sepanjang hidup manusia. Oleh karena itu, ukuran lensa meningkat secara perlahan seiring bertambahnya usia. Lensa diselubungi oleh kapsul lensa yang tipis, elastis, dan transparan. Kapsul ini berfungsi sebagai pelindung sekaligus mempertahankan bentuk lensa. Di bawah kapsul bagian anterior terdapat epitel lensa yang aktif secara metabolik. Sel-sel epitel tersebut bertanggung jawab menghasilkan serabut lensa baru selama kehidupan. Serabut lensa tersusun secara teratur membentuk korteks dan nukleus lensa. Korteks merupakan bagian perifer yang lebih muda dan lunak, sedangkan nukleus terletak di bagian sentral dan lebih padat. Susunan serabut yang sangat rapi memungkinkan lensa tetap

jernih dan mampu membiaskan cahaya secara optimal. Gangguan pada keteraturan serabut ini dapat menyebabkan penurunan transparansi.

Lensa diikat oleh serabut zonula Zinn yang menghubungkannya dengan badan siliaris. Serabut zonula berfungsi mempertahankan posisi lensa agar tetap stabil di tengah bola mata. Ketegangan zonula sangat menentukan bentuk lensa selama proses akomodasi. Kerusakan pada zonula dapat menyebabkan subluksasi atau dislokasi lensa. Fungsi utama lensa adalah sebagai media refraksi kedua setelah kornea. Kornea menyumbang sebagian besar daya bias mata, sedangkan lensa memberikan kemampuan penyesuaian fokus. Dengan sifat elastisnya, lensa dapat mengubah bentuk sesuai kebutuhan visual. Mekanisme ini memungkinkan manusia melihat objek pada berbagai jarak dengan jelas. Daya refraksi lensa normal berkisar antara 15 hingga 20 dioptri. Kekuatan ini bekerja bersama kornea untuk memfokuskan sinar cahaya tepat pada retina. Jika terjadi perubahan daya bias atau posisi lensa, maka fokus cahaya akan bergeser sehingga menimbulkan gangguan refraksi. Oleh sebab itu, integritas anatomi lensa sangat penting dalam sistem penglihatan.

21 Lensa memiliki indeks bias yang lebih tinggi dibandingkan humor akuos dan vitreus. Perbedaan indeks bias tersebut memungkinkan pembiasan cahaya berlangsung efektif. Semakin besar perbedaan indeks bias antara dua medium, semakin besar pula kemampuan membiaskan cahaya. Prinsip ini merupakan dasar fisika refraksi mata manusia. Proses fisiologis terpenting pada lensa adalah akomodasi. Akomodasi merupakan kemampuan lensa untuk mengubah kelengkungan sehingga fokus cahaya tetap jatuh di retina saat melihat dekat. Mekanisme ini dikendalikan oleh kontraksi dan relaksasi otot siliaris. Saat melihat jauh, lensa menjadi lebih pipih, sedangkan saat melihat dekat lensa menjadi lebih cembung. Ketika seseorang melihat objek dekat, otot siliaris berkontraksi sehingga tegangan zonula berkurang. Kondisi ini memungkinkan lensa mencembung akibat elastisitas alaminya. Peningkatan kecembungan lensa akan meningkatkan daya bias mata. Dengan demikian, cahaya dari objek dekat dapat difokuskan tepat pada retina. 40 Sebaliknya, saat melihat objek jauh, otot siliaris mengalami relaksasi. Zonula Zinn menjadi lebih tegang dan menarik lensa sehingga bentuknya menjadi lebih datar. Penurunan kecembungan menyebabkan daya bias berkurang. Mekanisme ini memungkinkan sinar sejajar dari objek jauh jatuh tepat pada retina.

Kemampuan akomodasi mencapai puncaknya pada usia muda. Namun, seiring bertambahnya usia, elastisitas lensa mulai menurun. Kondisi ini menyebabkan lensa sulit mencembung secara maksimal saat melihat dekat. Penurunan kemampuan akomodasi dikenal sebagai presbiopia. Presbiopia biasanya mulai dirasakan setelah usia empat puluh tahun. Penderita akan mengalami kesulitan membaca tulisan kecil pada jarak dekat. Untuk mengatasi kondisi ini, diperlukan lensa tambahan positif pada kacamata baca. Presbiopia merupakan proses fisiologis alami akibat penuaan lensa. Metabolisme lensa sangat bergantung pada keseimbangan cairan dan elektrolit. Lensa memperoleh energi terutama melalui metabolisme anaerob karena tidak memiliki pembuluh darah. Gangguan metabolisme glukosa dapat menyebabkan akumulasi zat tertentu di dalam lensa. Hal ini sering ditemukan pada penderita diabetes melitus.

Transparansi lensa dipertahankan oleh susunan protein kristalin yang teratur. Protein ini memungkinkan cahaya melewati lensa tanpa hamburan berarti. Jika struktur protein mengalami denaturasi atau agregasi, lensa akan menjadi keruh. Perubahan tersebut merupakan dasar terbentuknya katarak. Lensa juga berfungsi menyaring sebagian sinar ultraviolet yang masuk ke mata. Fungsi ini membantu melindungi retina dari kerusakan akibat radiasi

cahaya. Seiring usia, kemampuan filtrasi lensa meningkat sehingga warna lensa tampak lebih kekuningan. Meskipun protektif, perubahan ini dapat memengaruhi persepsi warna. Ketebalan dan diameter lensa berubah sepanjang kehidupan manusia. Pada usia lanjut, lensa menjadi lebih tebal dan kurang elastis. Peningkatan densitas terutama terjadi pada nukleus lensa. Perubahan ini menyebabkan daya bias dan transparansi lensa ikut berubah. Pemeriksaan lensa dilakukan menggunakan slit lamp biomikroskopi. Alat ini memungkinkan dokter melihat struktur lensa secara detail. Berbagai jenis kekeruhan lensa dapat diidentifikasi melalui pemeriksaan ini. Evaluasi yang teliti penting untuk menentukan jenis dan derajat katarak.

Gangguan pada lensa tidak hanya memengaruhi ketajaman penglihatan, tetapi juga kualitas hidup pasien. Penglihatan kabur dapat menghambat aktivitas sehari-hari seperti membaca, bekerja, dan berkendara. Oleh karena itu, kesehatan lensa harus dijaga sejak usia muda. Pencegahan lebih baik dibandingkan pengobatan setelah kerusakan terjadi. Paparan sinar ultraviolet berlebihan dapat mempercepat degenerasi lensa. Selain itu, merokok dan konsumsi alkohol juga meningkatkan risiko gangguan lensa. Faktor metabolik seperti diabetes dan hipertensi turut memperburuk kesehatan mata. Edukasi mengenai gaya hidup

sehat sangat penting dalam menjaga fungsi lensa. Dalam konteks oftalmologi modern, pemahaman anatomi dan fisiologi lensa menjadi dasar penting dalam diagnosis penyakit mata. Pengetahuan ini membantu klinisi memahami mekanisme gangguan penglihatan akibat perubahan struktur lensa. Dengan memahami fisiologi normal, kelainan dapat dikenali lebih dini. Hal ini meningkatkan keberhasilan terapi.

Perkembangan teknologi bedah katarak menunjukkan pentingnya pemahaman struktur lensa. Operasi katarak modern melibatkan pengangkatan lensa keruh dan pemasangan lensa intraokular. Prosedur ini membutuhkan perhitungan biometrik yang sangat akurat. Kesalahan kecil dapat memengaruhi hasil refraksi pascaoperasi. Penelitian mengenai lensa terus berkembang, terutama terkait regenerasi dan terapi molekuler. Para ilmuwan berusaha memahami mekanisme penuaan lensa secara lebih mendalam. Harapannya, terapi masa depan mampu mencegah atau memperlambat pembentukan katarak. Inovasi ini sangat penting mengingat tingginya angka kebutaan akibat katarak di dunia.

Secara keseluruhan, lensa merupakan struktur vital dalam sistem visual manusia. Anatomi yang unik dan fisiologi yang kompleks memungkinkan manusia melihat

dengan jelas pada berbagai jarak. Kejernihan, elastisitas, dan stabilitas lensa menjadi faktor utama kualitas penglihatan. Oleh karena itu, pemahaman mengenai anatomi dan fisiologi lensa merupakan fondasi utama dalam ilmu penyakit mata.

B. Patofisiologi Kekeruhan Lensa

Lensa mata adalah struktur bikonveks yang jernih dan avaskular, berfungsi memfokuskan cahaya ke retina agar tercipta bayangan tajam. Transparansi ini bergantung pada susunan protein kristalin yang sangat teratur di dalam serat lensa. Patofisiologi kekeruhan lensa bermula ketika keteraturan molekuler ini terganggu oleh berbagai faktor biokimia dan fisik. Proses penuaan merupakan faktor utama yang memicu degradasi protein secara sistematis. Seiring bertambahnya usia, metabolisme seluler di dalam lensa melambat, sehingga kemampuan sel untuk mempertahankan kejernihan berkurang. Hal ini menciptakan lingkungan yang rentan terhadap penumpukan sisa-sisa metabolik berbahaya. Stres oksidatif memegang peranan krusial dalam mekanisme kerusakan jaringan lensa. Paparan sinar ultraviolet yang terus-menerus menghasilkan radikal bebas yang menyerang membran sel epitel lensa. Oksidasi ini merusak lipid dan protein, memicu reaksi berantai yang mempercepat kekeruhan. Antioksidan alami seperti glutathione berfungsi sebagai pelindung utama terhadap

kerusakan oksidatif. Namun, pada kondisi patologis, kadar glutathione di dalam lensa menurun secara signifikan. Tanpa perlindungan yang cukup, protein kristalin mulai mengalami modifikasi pasca-translasi yang merusak strukturnya. Denaturasi protein adalah tahap di mana protein kristalin kehilangan bentuk alaminya. Protein yang terdenaturasi cenderung saling berikatan dan membentuk agregat besar. Agregat protein ini memiliki berat molekul tinggi yang mampu membiaskan cahaya secara tidak beraturan. Agregasi protein yang masif menyebabkan fenomena hamburan cahaya di dalam lensa. Cahaya yang seharusnya diteruskan dengan mulus justru terpental ke berbagai arah sebelum mencapai retina. Inilah yang dirasakan pasien sebagai penglihatan yang berkabut atau silau. Selain perubahan protein, keseimbangan elektrolit di dalam lensa juga mengalami gangguan. Pompa natrium-kalium ($\text{Na}^+ - \text{K}^+$) pada membran sel lensa sering kali mengalami kegagalan fungsi. Kegagalan ini menyebabkan retensi natrium yang tidak terkendali di dalam sitoplasma sel lensa. Peningkatan kadar natrium intraseluler menciptakan gradien osmotik yang menarik air ke dalam lensa. Fenomena hidrasi berlebihan ini menyebabkan serat-serat lensa membengkak secara mikroskopis. Pembengkakan ini menciptakan celah-celah berisi cairan yang mengganggu

keseragaman indeks bias lensa. Pada katarak nuklear, terjadi peningkatan kepadatan di bagian tengah atau inti lensa. Proses ini sering disertai dengan akumulasi pigmen berwarna kuning hingga kecokelatan yang dikenal sebagai urochrome. Pigmen ini menyerap cahaya gelombang pendek, sehingga persepsi warna pasien cenderung bergeser. Katarak kortikal memiliki mekanisme yang sedikit berbeda, di mana gangguan hidrasi lebih dominan terjadi pada bagian pinggir lensa. Celah-celah air terbentuk di antara serat korteks dan menciptakan gambaran seperti jari-jari roda. Kerusakan ini biasanya bermula dari daerah ekuator lensa dan meluas ke arah pusat. Proses biokimia lain yang relevan adalah glikasi protein, terutama pada pasien dengan gangguan metabolisme gula. Gula darah yang tinggi memicu reaksi antara glukosa dan protein lensa tanpa bantuan enzim. Hasil akhir dari reaksi ini adalah Advanced Glycation End-products (AGEs) yang bersifat permanen dan memperkeruh lensa. Kekeruhan lensa juga dipengaruhi oleh perubahan pada sel epitel lensa yang terletak di bawah kapsul anterior. Sel-sel ini merupakan motor penggerak bagi regenerasi serat lensa yang baru. Jika sel epitel mengalami kerusakan atau kematian sel terprogram (apoptosis), pembentukan serat lensa menjadi tidak sempurna dan berujung pada kekeruhan. Lensa yang keruh secara perlahan kehilangan elastisitasnya, yang juga

berdampak pada kemampuan akomodasi. Kekakuan ini disebabkan oleh ikatan silang antar-protein yang semakin kuat dan padat. Secara klinis, lensa tidak hanya menjadi tidak jernih, tetapi juga menjadi lebih keras. Dalam perspektif epidemiologi, faktor lingkungan seperti polusi dan nutrisi buruk mempercepat proses patofisiologis ini. Kurangnya asupan vitamin C dan E dapat memperburuk kondisi stres oksidatif di dalam bilik mata depan. Hal ini menegaskan bahwa kesehatan lensa sangat bergantung pada keseimbangan nutrisi sistemik. Setiap lapisan lensa memiliki kerentanan yang berbeda terhadap stresor lingkungan. Bagian nukleus cenderung lebih rentan terhadap kompresi protein, sementara korteks lebih rentan terhadap gangguan osmotik. Perbedaan ini menjelaskan mengapa tampilan klinis katarak sangat bervariasi pada setiap individu. Pada tahap lanjut, lensa yang sangat hidropik dapat mengalami pencairan korteks atau yang dikenal sebagai katarak morgagni. Nukleus yang keras dapat tenggelam ke dasar kantong lensa yang telah mencair. Kondisi ini merupakan bentuk ekstrem dari kegagalan sistem homeostasis lensa. Perubahan tekanan intraokular juga dapat memengaruhi metabolisme lensa melalui pertukaran cairan akuos. Gangguan pada aliran cairan mata dapat menyebabkan akumulasi produk sisa metabolisme di sekitar

lensa. Lingkungan yang toksik ini mempercepat kerusakan membran sel dan degradasi kristalin. Secara histologis, serat lensa yang rusak kehilangan struktur heksagonalnya yang khas. Serat-serat tersebut menjadi terfragmentasi dan menciptakan ruang kosong di dalam substansi lensa. Hilangnya integritas struktural ini bersifat ireversibel dan tidak dapat diperbaiki sendiri oleh tubuh. Lensa tidak memiliki pembuluh darah, sehingga sangat bergantung pada difusi pasif untuk mendapatkan nutrisi. Jalur difusi yang panjang ini membuat bagian pusat lensa menjadi area yang paling sulit dijangkau oleh mekanisme perbaikan seluler. Inilah sebabnya mengapa perubahan degeneratif sering kali terlihat paling nyata di bagian nukleus. Faktor genetik juga berperan dalam menentukan stabilitas protein kristalin seseorang. Beberapa individu memiliki protein yang secara struktural kurang stabil, sehingga lebih mudah mengalami agregasi pada usia muda. Penelitian empiris menunjukkan bahwa variasi genetik memengaruhi kecepatan perkembangan kekeruhan lensa. Trauma fisik pada mata dapat menyebabkan robekan mikro pada kapsul lensa. Masuknya cairan akuos secara mendadak ke dalam substansi lensa memicu hidrasi instan dan kekeruhan masif. Kekeruhan akibat trauma biasanya berkembang jauh lebih cepat dibandingkan katarak senilis. Penggunaan obat-obatan

tertentu, seperti kortikosteroid jangka panjang, diketahui mengganggu metabolisme lensa. Obat ini dapat berikatan dengan protein lensa dan mengubah sifat kimianya. Kekeruhan yang dihasilkan biasanya bertipe subkapsular posterior yang sangat mengganggu penglihatan sentral. Secara sistemis, patofisiologi ini menunjukkan betapa kompleksnya pertahanan lensa terhadap lingkungan luar. Kegagalan pada satu titik, baik itu sistem antioksidan atau pompa ion, akan memicu efek domino. Hasil akhirnya adalah hilangnya transparansi yang diperlukan untuk fungsi visual yang optimal. Pemahaman mengenai mekanisme molekuler ini sangat penting untuk pengembangan strategi pencegahan di masa depan. Meskipun saat ini pembedahan adalah solusi utama, intervensi biokimia untuk menstabilkan protein tetap menjadi fokus penelitian akademik. Langkah pencegahan tetap difokuskan pada perlindungan dari radiasi UV dan manajemen stres oksidatif. Kesimpulannya, kekeruhan lensa adalah hasil dari interaksi dinamis antara kerusakan protein, kegagalan osmotik, dan degradasi seluler. Proses ini bersifat logis dan mengikuti hukum biokimia yang mapan. Mengidentifikasi tahap awal dari perubahan ini merupakan kunci dalam manajemen kesehatan mata yang efektif.

C. Klasifikasi Katarak

Klasifikasi katarak merupakan langkah krusial dalam dunia oftalmologi untuk memetakan jenis, penyebab, dan tingkat keparahan gangguan lensa pada pasien. Secara akademik, pengelompokan ini mempermudah klinisi dalam menyusun strategi pembedahan yang paling aman dan efektif. Tanpa klasifikasi yang tepat, penilaian terhadap prognosis visual pascaoperasi akan menjadi sangat subjektif dan tidak terukur. Dasar klasifikasi yang paling umum digunakan adalah usia awitan, yang memisahkan antara faktor genetik dan degeneratif. Katarak kongenital menempati posisi pertama dalam urutan usia, di mana kekeruhan muncul sejak lahir atau pada tahun pertama kehidupan. Kondisi ini sering kali disebabkan oleh infeksi intrauterin atau gangguan metabolik keturunan yang memengaruhi pembentukan serat lensa primer. Selanjutnya, katarak juvenil muncul pada usia kanak-kanak hingga sebelum menginjak usia dewasa. Meskipun jarang, jenis ini memerlukan perhatian khusus karena dapat mengganggu perkembangan penglihatan binokular yang kritis pada usia tersebut. Faktor trauma atau penyakit sistemik sering kali menjadi dalang di balik kemunculan katarak pada kategori usia ini. Katarak senilis adalah kategori yang paling sering ditemukan dalam populasi umum, terutama pada pasien

lanjut usia. Proses ini dianggap sebagai fenomena degeneratif alami di mana metabolisme lensa menurun secara bertahap seiring bertambahnya usia. Secara klinis, katarak senilis dibagi lagi menjadi beberapa stadium berdasarkan tingkat kematangan jaringan lensanya. Stadium pertama dari katarak senilis disebut sebagai katarak insipien, di mana kekeruhan baru menyentuh sebagian kecil struktur lensa. Pada tahap ini, tajam penglihatan pasien biasanya masih cukup baik dan sering kali hanya mengeluh sedikit silau. Kekeruhan biasanya berupa garis-garis halus yang bermula dari tepi ekuator lensa menuju pusat. Seiring berjalannya waktu, kondisi ini berkembang menjadi katarak imatur, di mana volume lensa bertambah akibat hidrasi osmotik. Peningkatan volume ini dapat mendorong iris ke depan, yang berisiko mempersempit sudut bilik mata depan. Secara empiris, pada tahap ini sering ditemukan fenomena shadow test positif karena masih ada bagian lensa yang jernih. Tahap berikutnya adalah katarak matur, di mana seluruh protein lensa telah mengalami denaturasi dan kekeruhan total. Seluruh korteks lensa menjadi opak, sehingga cahaya tidak lagi dapat menembus ke bagian belakang mata secara efektif. Pada fase ini, pasien hanya mampu melihat lambaian tangan atau sekadar membedakan gelap dan terang. Jika tidak segera ditangani, katarak matur

akan berubah menjadi katarak hipermatur. Pada tahap ini, air keluar dari lensa sehingga kapsul lensa tampak mengeriput dan mengecil. Protein lensa yang mencair dapat merembes keluar dan memicu komplikasi serius seperti peradangan uvea atau glaukoma sekunder. Varian unik dari hipermaturitas adalah katarak Morgagni, di mana korteks lensa mencair sepenuhnya hingga menjadi cairan susu. Akibatnya, nukleus yang keras akan tenggelam ke dasar kantong lensa karena tidak lagi tertopang oleh serat korteks. Kondisi ini memberikan tantangan teknis tersendiri bagi dokter bedah saat melakukan prosedur ekstraksi lensa. Klasifikasi berdasarkan letak anatomis memberikan gambaran lebih spesifik mengenai gangguan fungsional pasien. Katarak nuklear adalah jenis yang menyerang inti lensa, menyebabkan pengerasan dan perubahan warna menjadi kuning atau cokelat. Pasien sering melaporkan perbaikan penglihatan dekat secara mendadak, sebuah fenomena yang dikenal sebagai second sight. Sebaliknya, katarak kortikal menyerang lapisan yang mengelilingi nukleus, ditandai dengan kekeruhan berbentuk baji. Pola ini sering disebut sebagai spoke-like opacity karena kemiripannya dengan jari-jari roda sepeda. Gejala yang paling menonjol pada jenis ini adalah gangguan penglihatan saat berada di bawah cahaya terang atau saat berkendara

malam hari. Katarak subkapsular posterior memiliki mekanisme yang sangat berbeda karena terletak tepat di bawah kapsul bagian belakang. Kekeruhan ini sering kali tipis tetapi sangat mengganggu karena berada di titik fokus cahaya utama. Jenis ini sangat umum ditemukan pada pengguna obat kortikosteroid jangka panjang atau penderita diabetes melitus. Secara etiologis, katarak juga dapat diklasifikasikan berdasarkan penyebab traumatis yang dialami mata. Trauma tumpul dapat menyebabkan kekeruhan berbentuk bunga mawar (rosette cataract) akibat gangguan pada serat lensa secara mekanis. Sementara itu, trauma tembus yang merusak kapsul akan menyebabkan opasifikasi lensa secara instan dan masif. Katarak komplikata merupakan klasifikasi yang merujuk pada kekeruhan akibat penyakit mata lain yang sudah ada sebelumnya. Peradangan kronis di dalam mata, seperti uveitis, dapat merusak metabolisme lensa melalui pelepasan mediator inflamasi. Lensa kehilangan kejernihannya bukan karena penuaan, melainkan karena lingkungan intraokular yang toksik. Katarak metabolik adalah kategori yang muncul akibat ketidakseimbangan kimiawi dalam tubuh, terutama pada penyakit sistemik. Pasien diabetes melitus sering mengalami katarak lebih awal karena penumpukan sorbitol di dalam lensa. Sorbitol ini menarik air ke dalam sel lensa secara

osmotik, memicu kekeruhan yang cepat dan progresif. Selain diabetes, gangguan metabolisme galaktosa dan kalsium juga dapat memicu pembentukan kekeruhan lensa yang spesifik. Hal ini membuktikan bahwa lensa adalah organ yang sangat sensitif terhadap perubahan komposisi biokimia darah. Oleh karena itu, klasifikasi ini membantu dokter mata dalam melakukan skrining penyakit sistemik pada pasien. Katarak toksik muncul sebagai akibat dari paparan zat eksternal, baik melalui obat-obatan maupun bahan kimia lingkungan. Selain steroid, obat-obatan kemoterapi dan paparan logam berat dapat merusak struktur protein kristalin secara permanen. Identifikasi faktor risiko toksik sangat penting untuk mencegah progresivitas kekeruhan lebih lanjut. Secara sistemis, klasifikasi juga mempertimbangkan densitas atau kekerasan dari nukleus lensa itu sendiri. Sistem klasifikasi seperti LOCS III (Lens Opacities Classification System III) digunakan untuk memberikan skor objektif. Skor ini membantu dalam menentukan teknik operasi, apakah menggunakan fakoemulsifikasi atau metode ekstrakapsular konvensional. Pengelompokan berdasarkan morfologi memberikan bantuan visual bagi klinisi saat memeriksa pasien dengan slit lamp. Gambaran seperti embun, bintik putih, atau plak gelap memberikan petunjuk mengenai patogenesis yang

mendasarinya. Setiap pola morfologis memiliki korelasi langsung dengan tingkat hamburan cahaya yang dirasakan pasien. Penting juga untuk mencatat klasifikasi katarak sekunder, yang sebenarnya adalah kekeruhan pada kapsul lensa pascaoperasi. Kondisi yang sering disebut sebagai Posterior Capsular Opacification (PCO) ini terjadi akibat proliferasi sel epitel lensa yang tersisa. Meskipun disebut katarak, secara patofisiologis ini adalah reaksi penyembuhan jaringan yang berlebihan. Dalam perspektif global, katarak senilis tetap menjadi kategori terbesar yang berkontribusi pada angka kebutaan dunia. Namun, pembagian kategori yang mendetail memungkinkan intervensi medis yang lebih personal dan tepat sasaran. Setiap subtype katarak memerlukan pendekatan edukasi yang berbeda kepada pasien mengenai harapan pemulihan visualnya. Kemajuan teknologi diagnostik kini memungkinkan klasifikasi dilakukan hingga tingkat seluler menggunakan pencitraan resolusi tinggi. Hal ini memberikan pemahaman baru bahwa klasifikasi katarak bersifat dinamis dan terus berkembang seiring riset akademik. Integrasi antara temuan klinis dan klasifikasi teoretis menjadi jembatan bagi keberhasilan terapi. Penilaian derajat katarak tidak boleh dilepaskan dari kondisi fungsional pasien dalam kehidupan sehari-hari. Seorang pilot dengan katarak insipien mungkin memerlukan

tindakan lebih cepat dibanding pasien lansia dengan aktivitas terbatas. Jadi, klasifikasi klinis harus selalu dibarengi dengan pertimbangan kualitas hidup subjek. Secara logis, pemahaman mengenai klasifikasi ini menutup celah ketidakpastian dalam diagnosis gangguan penglihatan. Dengan menetapkan label yang tepat, komunikasi antar-tenaga medis menjadi lebih efisien dan akurat. Struktur klasifikasi ini adalah fondasi utama dalam modul pembelajaran penyakit mata di seluruh dunia. Sebagai kesimpulan, klasifikasi katarak adalah sistem yang komprehensif untuk merangkum kompleksitas kerusakan lensa mata. Dari faktor usia hingga penyebab toksik, setiap kategori memberikan informasi vital bagi pemulihan fungsi penglihatan manusia. Pendekatan sistemis ini memastikan bahwa setiap pasien mendapatkan penanganan yang sesuai dengan karakteristik spesifik penyakitnya.

D. Manifestasi Klinis

Manifestasi KlinisManifestasi klinis kekeruhan lensa merupakan representasi visual dari gangguan biokimia dan struktural yang terjadi di dalam lensa. Gejala yang muncul bersifat progresif dan bervariasi, tergantung pada lokasi serta kepadatan kekeruhan tersebut. Secara umum, pasien tidak merasakan nyeri atau kemerahan, sehingga kondisi ini sering kali baru disadari setelah mengganggu aktivitas harian secara

signifikan. Keluhan yang paling fundamental adalah penurunan tajam penglihatan secara bertahap dan tanpa rasa sakit. Pasien sering menggambarkan pandangannya seperti terhalang kabut, asap, atau kaca yang beruap. Penurunan ini terjadi karena cahaya tidak lagi mampu difokuskan secara akurat pada makula akibat hamburan oleh protein lensa yang rusak. Fenomena silau atau glare merupakan manifestasi klinis yang sering ditemukan pada katarak kortikal dan subkapsular posterior. Cahaya terang dari sinar matahari atau lampu kendaraan di malam hari akan terpentil secara liar di dalam mata. Hal ini menyebabkan pasien merasa sangat terganggu saat berkendara atau berada di lingkungan dengan pencahayaan tinggi. Seiring dengan meningkatnya kepadatan lensa, terjadi penurunan sensitivitas kontras yang cukup drastis. Pasien mulai kesulitan membedakan objek dengan latar belakang yang memiliki warna serupa, seperti anak tangga atau pinggiran trotoar. Gangguan ini sering menjadi penyebab utama terjadinya kecelakaan atau jatuh pada kelompok lanjut usia. Manifestasi unik lainnya adalah perubahan dalam persepsi warna, di mana objek tampak lebih kusam atau kekuningan. Hal ini disebabkan oleh sifat lensa yang semakin padat dan mengalami diskolorasi menjadi kuning atau kecokelatan (urochrome). Akibatnya, lensa bertindak sebagai filter yang menyerap gelombang

cahaya biru, sehingga warna putih tampak seperti krem. Diplopia monokular atau penglihatan ganda pada satu mata merupakan tanda klinis yang sangat spesifik. Kondisi ini terjadi karena adanya perbedaan indeks bias antara area lensa yang masih jernih dan yang sudah keruh. Cahaya yang melewati area tersebut terpecah menjadi dua atau lebih bayangan sebelum mencapai retina, menciptakan efek bayangan atau "hantu" pada objek. Pada katarak nuklear, manifestasi yang sering muncul adalah fenomena second sight atau penglihatan kedua. Inti lensa yang mengeras meningkatkan kekuatan refraksi mata, sehingga penderita presbiopia mendadak bisa membaca kembali tanpa bantuan kacamata. Namun, kondisi ini bersifat sementara karena seiring waktu, kekeruhan akan menutup seluruh jalur cahaya. Gejala klinis pada katarak subkapsular posterior sering kali terasa lebih berat saat pasien berada di bawah cahaya terang. Hal ini dikarenakan pupil mengecil (miosis) saat terpapar cahaya, sehingga cahaya terpaksa melewati pusat lensa yang keruh. Sebaliknya, penglihatan pasien mungkin terasa sedikit membaik di lingkungan yang redup saat pupil melebar. Perubahan ukuran kacamata yang terlalu sering juga menjadi indikator adanya perubahan indeks bias lensa secara patologis. Pasien mungkin merasa harus terus-menerus mengganti kacamata karena status refraksinya yang tidak

stabil. Pergeseran menuju miopia (rabun jauh) adalah manifestasi yang paling sering ditemukan pada tahap awal perkembangan katarak. Gangguan pada fungsi adaptasi gelap sering dikeluhkan oleh pasien saat memasuki ruangan yang kurang cahaya. Mata memerlukan waktu jauh lebih lama untuk menyesuaikan diri karena terbatasnya jumlah cahaya yang mencapai fotoreseptor. Aktivitas sederhana seperti menonton bioskop atau berjalan di malam hari menjadi sangat menantang bagi mereka. Secara objektif, melalui pemeriksaan mata, manifestasi klinis dapat dilihat sebagai perubahan refleks fundus. Pada pemeriksaan oftalmoskopi, refleks merah yang seharusnya cerah akan tampak menghitam atau terputus oleh bercak-bercak gelap. Area gelap ini merupakan representasi langsung dari lokasi kekeruhan yang menghalangi pantulan cahaya dari retina. Pemeriksaan dengan lampu celah (slit lamp) akan menunjukkan morfologi kekeruhan secara lebih detail. Pada katarak kortikal, akan tampak garis-garis putih seperti jari-jari roda yang mengarah ke pusat. Sementara itu, katarak nuklear akan menunjukkan warna kekuningan hingga cokelat gelap pada bagian inti lensa. Manifestasi klinis juga mencakup perubahan pada kedalaman bilik mata depan, terutama pada stadium imatur. Lensa yang membengkak karena hidrasi dapat mendorong iris ke depan dan

menyempitkan sudut mata. Kondisi ini jika dibiarkan dapat memicu manifestasi sekunder berupa serangan glaukoma akut yang sangat nyeri. Pada stadium matur, seluruh bagian pupil akan tampak berwarna putih (leukokoria) saat dilihat dengan mata telanjang. Refleks pupil mungkin masih normal, namun pasien sudah tidak mampu melihat detail objek sama sekali. Pada tahap ini, penglihatan hanya terbatas pada kemampuan mempersepsikan arah datangnya cahaya. Katarak hipermatur menunjukkan manifestasi berupa kapsul lensa yang tampak keriput dan kendor. Jika terjadi kebocoran protein lensa ke bilik mata depan, pasien mungkin mengeluh mata merah dan nyeri akibat peradangan uvea. Ini adalah contoh di mana manifestasi klinis beralih dari sekadar gangguan visual menjadi kondisi inflamasi. Bagi pasien penderita katarak kongenital, manifestasi klinis yang paling terlihat adalah adanya bintik putih di tengah mata bayi. Hal ini sering disertai dengan gerakan mata yang tidak terkontrol (nistagmus) karena retina tidak mendapatkan stimulasi visual yang cukup. Deteksi dini sangat krusial untuk mencegah terjadinya ambliopia atau "mata malas". Dampak psikososial juga merupakan manifestasi klinis non-visual yang sangat penting untuk diperhatikan. Penurunan penglihatan sering menyebabkan isolasi sosial, depresi, dan hilangnya kemandirian pada lansia. Ketidakmampuan untuk melakukan

hobi seperti membaca atau menjahit menurunkan kualitas hidup secara signifikan. Dalam aspek keselamatan, manifestasi katarak berhubungan erat dengan peningkatan risiko jatuh dan fraktur panggul. Ketidakmampuan menilai kedalaman (depth perception) membuat pasien kesulitan saat menuruni tangga atau melintasi rintangan. Hal ini menunjukkan bahwa katarak adalah penyakit sistemik yang memengaruhi mobilitas fisik secara keseluruhan. Keluhan visual yang tidak simetris antara mata kanan dan kiri sering membuat pasien merasa pusing. Perbedaan tajam penglihatan yang mencolok antar kedua mata mengganggu proses fusi di otak. Akibatnya, persepsi ruang menjadi terdistorsi dan pasien sering merasa tidak nyaman saat beraktivitas. Manifestasi klinis katarak traumatik biasanya muncul secara mendadak setelah terjadinya cedera. Kekeruhan dapat terbentuk dalam hitungan jam jika kapsul lensa mengalami robekan yang luas. Pasien akan mengeluhkan hilangnya penglihatan secara instan yang sering disertai rasa nyeri akibat trauma jaringan sekitarnya. Pada katarak diabetikum, manifestasi klinis bisa berupa kekeruhan berbentuk "kepingan salju" (snowflake cataract). Kekeruhan ini dapat berkembang sangat cepat dan melibatkan kedua mata secara bersamaan. Fluktuasi tajam penglihatan sering terjadi seiring dengan perubahan kadar gula darah pasien. Penggunaan alat

bantu visual seperti kacamata sering kali tidak lagi memberikan perbaikan yang memuaskan. Pasien mungkin merasa frustrasi karena meskipun ukuran kacamata sudah tepat, penglihatan tetap tidak tajam. Ini merupakan indikasi kuat bahwa hambatan visual terletak pada media refraksi (lensa) dan bukan pada kelainan refraksi biasa. Secara akademik, manifestasi klinis ini dikorelasikan dengan stadium perkembangan katarak untuk menentukan urgensi tindakan. Dokumentasi yang sistemis mengenai keluhan subjektif dan temuan objektif menjadi landasan diagnosis yang kuat. Setiap gejala memberikan petunjuk logis mengenai perubahan molekuler yang sedang terjadi di dalam lensa. Penting bagi klinisi untuk membedakan manifestasi katarak dengan gangguan makula atau glaukoma kronis. Kekeruhan lensa murni tidak akan menyebabkan hilangnya lapang pandang perifer atau penurunan tajam penglihatan yang mendadak disertai nyeri. Integrasi seluruh temuan klinis memastikan bahwa penatalaksanaan yang diberikan tepat sasaran. Sebagai kesimpulan, manifestasi klinis katarak adalah spektrum gangguan visual yang mencerminkan penurunan kejernihan lensa. Dari pandangan berkabut hingga gangguan persepsi warna, setiap gejala merupakan alasan kuat bagi pasien untuk mencari pertolongan medis. Pemahaman yang mendalam mengenai

gejala-gejala ini membantu dalam menjaga kualitas hidup dan produktivitas pasien.

E. Pendekatan Diagnosis

Pendekatan diagnosis katarak merupakan proses sistematis yang mengintegrasikan anamnesis mendalam, pemeriksaan fisik objektif, dan penggunaan teknologi diagnostik mutakhir. Tujuan utamanya adalah untuk mengonfirmasi adanya kekeruhan lensa, menentukan stadiumnya, serta menyingkirkan adanya penyakit mata penyerta lainnya. Secara akademik, diagnosis yang akurat menjadi fondasi bagi keberhasilan tindakan bedah dan rehabilitasi visual pasien. Langkah pertama dimulai dengan anamnesis yang komprehensif mengenai riwayat keluhan subjektif pasien. Klinisi harus menggali pola penurunan tajam penglihatan, apakah terjadi secara perlahan, tanpa nyeri, dan apakah disertai keluhan silau atau penglihatan ganda. Selain itu, riwayat penyakit sistemik seperti diabetes melitus serta penggunaan obat-obatan jangka panjang seperti kortikosteroid wajib didokumentasikan secara teliti. Pemeriksaan tajam penglihatan (Visual Acuity) menggunakan kartu Snellen merupakan prosedur standar dalam penilaian fungsional mata. Pemeriksaan ini dilakukan dengan koreksi terbaik (Best Corrected Visual Acuity) untuk memastikan bahwa penurunan penglihatan memang

disebabkan oleh kekeruhan media dan bukan sekadar kelainan refraksi. Hasil pemeriksaan ini memberikan gambaran awal mengenai dampak katarak terhadap kualitas hidup pasien. Uji sensitivitas kontras dilakukan untuk menilai kemampuan mata dalam membedakan objek pada latar belakang yang redup atau serupa warnanya. Sering kali, pasien katarak memiliki skor tajam penglihatan Snellen yang cukup baik, namun mengalami gangguan signifikan pada sensitivitas kontras. Pendekatan ini memberikan perspektif yang lebih luas mengenai gangguan penglihatan yang dialami pasien dalam situasi dunia nyata. Pemeriksaan dengan lampu celah (slit lamp) adalah metode emas (gold standard) dalam mendiagnosis katarak secara objektif. Alat ini memungkinkan klinisi memeriksa struktur lensa dalam potongan melintang dengan perbesaran tinggi. Melalui slit lamp, lokasi kekeruhan—apakah di nukleus, korteks, atau subkapsular—dapat diidentifikasi dengan presisi yang sangat tinggi. Selama pemeriksaan slit lamp, teknik iluminasi retrofokal sering digunakan untuk memvisualisasikan kekeruhan kortikal atau subkapsular posterior. Dengan memantulkan cahaya dari fundus, kekeruhan akan tampak sebagai siluet gelap di depan refleks merah. Metode ini sangat empiris dalam menentukan luasnya area lensa yang sudah tidak lagi transparan. Penilaian derajat kekerasan nukleus (grading)

dilakukan secara logis berdasarkan warna dan densitas inti lensa. Penggunaan sistem seperti LOCS III (Lens Opacities Classification System III) membantu memberikan standarisasi yang seragam di seluruh dunia. Penentuan derajat kekerasan ini sangat krusial bagi dokter bedah untuk memilih teknik operasi dan pengaturan mesin fakoemulsifikasi yang tepat. Pemeriksaan tekanan intraokular (TIO) menggunakan tonometri merupakan langkah wajib untuk mendeteksi adanya glaukoma sekunder. Lensa yang membengkak pada stadium imatur (katarak intumesen) dapat menyebabkan penutupan sudut dan peningkatan tekanan mata yang berbahaya. Diagnosis katarak tidak boleh berdiri sendiri tanpa memastikan bahwa tekanan bola mata berada dalam batas normal. Evaluasi refleks pupil dilakukan untuk menilai integritas saraf optik dan jalur penglihatan di belakang lensa. Adanya Afferent Pupillary Defect (APD) dapat mengindikasikan adanya kerusakan saraf mata atau penyakit retina yang berat. Hal ini sangat penting dalam memberikan edukasi kepada pasien mengenai ekspektasi hasil penglihatan pascaoperasi katarak. Pemeriksaan oftalmoskopi, baik langsung maupun tidak langsung, digunakan untuk menilai kondisi segmen posterior atau dasar mata. Jika kekeruhan lensa sudah sangat padat sehingga fundus tidak dapat terlihat, pemeriksaan ini menjadi

terbatas. Namun, pada katarak yang masih imatur, klinisi wajib memastikan tidak ada kelainan pada makula atau diskus optikus. Dalam kasus katarak matur atau maturitas lanjut di mana visualisasi fundus terhalang, penggunaan ultrasonografi (USG) mata atau B-scan menjadi mutlak diperlukan. USG memungkinkan dokter melihat apakah ada ablasi retina, perdarahan vitreus, atau tumor intraokular di balik lensa yang keruh. Ini adalah langkah keamanan untuk memastikan bahwa operasi katarak tidak dilakukan pada mata yang memiliki kerusakan struktur internal berat. Biometri merupakan prosedur diagnostik yang dilakukan untuk mengukur panjang sumbu bola mata dan kelengkungan kornea. Data dari biometri digunakan dalam rumus matematika tertentu untuk menghitung kekuatan lensa tanam (Intraocular Lens / IOL) yang akan dipasang. Akurasi biometri sangat menentukan apakah pasien akan mencapai penglihatan yang jernih tanpa kacamata setelah operasi. Keratometri, sebagai bagian dari biometri, mengukur kekuatan dioptri kornea pada berbagai meridian. Pemahaman mengenai astigmatisme kornea sebelum operasi membantu dokter dalam memilih jenis lensa tanam, seperti lensa torik, untuk hasil yang lebih optimal. Pendekatan ini bersifat sistemis dalam merencanakan hasil refraksi pascaoperasi yang presisi. Pemeriksaan Potential Acuity Meter (PAM)

terkadang digunakan untuk memprediksi tajam penglihatan potensial pasien setelah katarak diangkat. Alat ini memproyeksikan kartu Snellen mini langsung ke retina melalui celah-celah lensa yang masih jernih. Hal ini membantu dalam memberikan konseling yang realistis kepada pasien mengenai kemajuan penglihatan yang diharapkan. Pada kasus tertentu, pemeriksaan ketebalan kornea atau pakimetri diperlukan untuk menilai kesehatan endotel kornea. Jika kornea pasien sudah tipis atau memiliki penyakit endotel, risiko terjadinya edema kornea setelah operasi katarak menjadi lebih tinggi. Informasi ini logis digunakan untuk memodifikasi teknik operasi guna meminimalkan trauma pada jaringan kornea. Pemeriksaan laboratorium sistemik seperti kadar gula darah dan tekanan darah merupakan bagian dari pendekatan diagnosis pre-operatif. Kondisi sistemik yang tidak terkontrol dapat meningkatkan risiko komplikasi selama dan sesudah pembedahan. Diagnosis katarak dengan demikian melibatkan penilaian kesehatan pasien secara holistik, bukan hanya terbatas pada organ mata saja. Diagnosis banding harus selalu dipertimbangkan, terutama pada pasien yang mengeluhkan penurunan penglihatan mendadak atau disertai nyeri. Katarak tidak pernah menyebabkan hilangnya penglihatan secara tiba-tiba atau nyeri hebat. Klinisi harus

mampu membedakannya dengan glaukoma sudut tertutup akut, uveitis, atau oklusi pembuluh darah retina. Pada katarak kongenital, pendekatan diagnosis melibatkan kerja sama dengan dokter spesialis anak. Pemeriksaan dilakukan untuk mencari adanya kelainan sistemik terkait atau infeksi TORCH yang mungkin menjadi penyebabnya. Evaluasi perkembangan visual bayi dilakukan secara berkala untuk mencegah terjadinya ambliopia permanen. Tes warna (Ishihara Test) dapat memberikan petunjuk tambahan mengenai integritas saraf optik, meskipun pada pasien katarak sering terjadi bias akibat diskolorasi lensa. Namun, gangguan persepsi warna yang berat dan tidak sesuai dengan derajat kekeruhan lensa patut dicurigai sebagai masalah pada jalur saraf. Pendekatan ini menambah dimensi penilaian fungsi sensorik mata. Pemeriksaan lapang pandang secara konfrontasi memberikan penilaian kasar mengenai luasnya area penglihatan perifer pasien. Meskipun katarak dapat menyempitkan persepsi cahaya secara umum, hilangnya lapang pandang pada area tertentu tetap harus diwaspadai sebagai tanda glaukoma atau kelainan neurologis. Langkah ini sederhana namun logis untuk deteksi dini penyakit penyerta. Teknologi pencitraan terbaru seperti Optical Coherence Tomography (OCT) dapat memberikan gambaran makula dengan sangat detail jika media masih

memungkinkan. OCT membantu mendeteksi adanya edema makula atau degenerasi makula terkait usia yang mungkin tersembunyi. Integrasi pencitraan digital ini meningkatkan akurasi prognosis visual bagi pasien. Dokumentasi foto segmen depan mata berguna untuk memantau progresivitas katarak dari waktu ke waktu. Foto ini juga menjadi media edukasi yang sangat efektif agar pasien dapat melihat sendiri kondisi lensanya yang keruh. Pendekatan visual ini membangun kepercayaan dan pemahaman pasien terhadap diagnosis yang diberikan. Penilaian terhadap aktivitas hidup sehari-hari (Activities of Daily Living / ADL) pasien menjadi pertimbangan akhir dalam menegakkan diagnosis kebutuhan operasi. Jika katarak secara klinis masih ringan namun pasien merasa tidak mampu bekerja atau menyetir, maka tindakan medis menjadi lebih mendesak. Diagnosis klinis dengan demikian berorientasi pada kebutuhan fungsional individu. Seluruh temuan dari berbagai pemeriksaan dirangkum dalam laporan medis yang sistemis untuk menentukan rencana terapi. Setiap data, baik itu ketebalan kornea, derajat kekerasan nukleus, hingga kondisi retina, saling berkaitan satu sama lain. Pendekatan yang komprehensif ini memastikan bahwa tidak ada detail kecil yang terlewatkan sebelum prosedur invasif dilakukan. Sebagai kesimpulan, pendekatan diagnosis katarak adalah

perpaduan antara keahlian klinis tradisional dan pemanfaatan teknologi modern. Melalui urutan pemeriksaan yang logis, klinisi dapat memberikan diagnosis yang tepat serta rencana penanganan yang paling aman bagi pasien. Ketelitian dalam tahap diagnosis adalah kunci utama untuk mengembalikan kejernihan penglihatan dan kualitas hidup subjek.

F. Penatalaksanaan dan Teknik Pembedahan

4 Penatalaksanaan katarak secara definitif hanya dapat dilakukan melalui prosedur pembedahan untuk mengangkat lensa yang keruh dan menggantinya dengan lensa tanam buatan. Hingga saat ini, belum ada terapi medikamentosa, baik berupa obat tetes maupun suplemen, yang terbukti secara empiris mampu menghilangkan kekeruhan pada protein lensa. Secara akademik, keputusan untuk melakukan operasi didasarkan pada sejauh mana katarak telah mengganggu aktivitas fungsional dan kualitas hidup pasien. Persiapan pra-bedah yang sistemis merupakan kunci utama keberhasilan operasi dan minimalisasi risiko komplikasi. Selain pemeriksaan oftalmologis lengkap, stabilitas kondisi sistemik pasien seperti tekanan darah dan kadar gula darah harus dipastikan berada dalam rentang aman. Pemberian antibiotik topikal profilaksis sering kali dimulai beberapa hari sebelum operasi untuk menekan populasi flora normal di sekitar mata. Teknik pembedahan tertua yang pernah

dikenal adalah couching, namun teknik ini sudah ditinggalkan karena risiko komplikasinya yang sangat tinggi. Dalam sejarah modern, teknik ini berkembang menjadi Ekstraksi Katarak Intrakapsular (EKIK), di mana seluruh lensa beserta kapsulnya diangkat dari dalam mata. Meskipun efektif menghilangkan hambatan cahaya, teknik ini memerlukan sayatan yang besar dan berisiko tinggi menyebabkan edema makula atau ablasi retina. Ekstraksi Katarak Ektrakapsular (EKEK) menjadi standar berikutnya dengan mempertahankan kapsul bagian belakang lensa. Dalam prosedur ini, nukleus lensa dikeluarkan melalui sayatan kornea atau sklera yang cukup lebar, biasanya sekitar 8 hingga 12 milimeter. Keunggulan teknik ini adalah tetap terjaganya penghalang alami antara segmen depan dan belakang mata, sehingga risiko komplikasi vitreus dapat dikurangi. Fakoemulsifikasi merupakan teknik pembedahan katarak paling mutakhir dan paling umum digunakan saat ini. Prosedur ini menggunakan energi ultrasonik untuk menghancurkan nukleus lensa menjadi fragmen kecil yang kemudian disedot melalui sayatan sangat kecil, sekitar 2 hingga 3 milimeter. Karena sayatannya bersifat self-sealing (menutup sendiri), pasien biasanya tidak memerlukan jahitan dan masa pemulihan menjadi jauh lebih cepat. Langkah krusial dalam fakoemulsifikasi adalah pembuatan

capsulorhexis, yaitu pembukaan kapsul depan lensa secara melingkar dan kontinu. Presisi dalam pembuatan lubang ini sangat menentukan stabilitas lensa tanam yang akan dipasang nantinya. Setelah kapsul dibuka, dilakukan hidrodiseksi untuk memisahkan nukleus lensa dari korteks dan kapsulnya agar mudah dimanipulasi. Energi ultrasonik pada mesin fakoemulsifikasi diatur sedemikian rupa agar efektif menghancurkan katarak tanpa merusak sel endotel kornea. Penggunaan bahan viskoelastik selama operasi berfungsi sebagai bantalan pelindung bagi struktur internal mata yang sensitif. Logika di balik penggunaan alat canggih ini adalah untuk mencapai hasil visual maksimal dengan trauma jaringan seminimal mungkin. Setelah seluruh nukleus dan korteks lensa dibersihkan, langkah selanjutnya adalah pemasangan Lensa Intraokular (IOL). Lensa buatan ini terbuat dari bahan biokompatibel seperti akrilik atau silikon yang dapat dilipat agar bisa masuk melalui sayatan kecil. Begitu berada di dalam kantong kapsul (capsular bag), lensa tersebut akan mengembang dan menetap secara permanen untuk menggantikan fungsi fokus lensa alami. Pilihan jenis IOL kini sangat beragam, mulai dari lensa monofokal yang memberikan fokus pada satu jarak tertentu, hingga lensa premium seperti multifokal atau EDOF. Lensa multifokal dirancang secara optik untuk memberikan

4

penglihatan jernih pada jarak jauh, menengah, dan dekat sekaligus. Pemilihan jenis lensa ini dilakukan secara logis berdasarkan kebutuhan gaya hidup dan profesi masing-masing pasien. Lensa torik merupakan pilihan khusus bagi pasien yang memiliki astigmatisme (mata silinder) yang signifikan sebelum operasi. Lensa ini harus dipasang dengan posisi aksis yang sangat presisi sesuai dengan pemetaan kornea pasien. Pendekatan ini memastikan bahwa setelah operasi katarak, pasien tidak lagi ketergantungan pada kacamata silinder. Teknik bedah katarak bantuan laser (Femtosecond Laser-Assisted Cataract Surgery atau FLACS) merupakan inovasi terbaru dalam presisi pembedahan. Laser digunakan untuk membuat sayatan kornea, pembukaan kapsul, dan pemotongan awal nukleus secara otomatis dengan panduan komputer. Hal ini mengurangi jumlah energi ultrasonik yang dibutuhkan dan meningkatkan konsistensi hasil pembedahan pada kasus-kasus sulit. Pada kasus katarak yang sangat keras atau maturitas lanjut, dokter mungkin tetap memilih teknik EKEK atau SICS (Small Incision Cataract Surgery). SICS merupakan modifikasi EKEK di mana lensa dikeluarkan melalui terowongan sklerokorneal yang dapat menutup sendiri tanpa jahitan. Teknik ini sangat populer di negara berkembang karena efektivitas biayanya dan hasil visual yang kompetitif dengan

fakoemulsifikasi. Penanganan katarak pada anak (katarak kongenital) memiliki pendekatan yang jauh lebih kompleks dan mendesak. Karena mata anak masih dalam masa perkembangan, operasi harus dilakukan sedini mungkin untuk mencegah ambliopia permanen. Selain pengangkatan lensa, sering kali diperlukan prosedur vitrektomi anterior untuk mencegah kekeruhan berulang pada kapsul belakang. Anestesi dalam operasi katarak umumnya cukup menggunakan anestesi lokal, baik berupa tetes mata (topikal) maupun suntikan di sekitar bola mata (peribulbar). Pasien tetap dalam keadaan sadar namun tidak merasakan nyeri selama prosedur berlangsung. Penggunaan anestesi umum biasanya hanya dicadangkan untuk pasien anak-anak atau pasien dengan tingkat kecemasan yang sangat tinggi. Manajemen pasca-bedah sama pentingnya dengan prosedur operasi itu sendiri untuk menjamin keberhasilan jangka panjang. Pasien diberikan tetes mata kombinasi antibiotik dan steroid untuk mencegah infeksi dan mengontrol peradangan intraokular. Edukasi kepada pasien mengenai larangan mengucek mata atau melakukan aktivitas fisik berat pada minggu-minggu awal sangat krusial dilakukan secara sistemis. Komplikasi intraoperatif, seperti robekan kapsul belakang atau jatuhnya fragmen lensa ke dalam vitreus, harus diantisipasi dengan baik. Jika hal ini terjadi, dokter

57

bedah harus segera melakukan tindakan penyelamatan seperti vitrektomi anterior. Kesiapan mental dan instrumen pendukung dalam ruang operasi adalah aspek empiris dari standar keselamatan pasien. Endoftalmitis merupakan komplikasi pasca-bedah yang paling ditakuti, meskipun angka kejadiannya sangat kecil. Infeksi bakteri berat di dalam bola mata ini dapat menyebabkan kebutaan permanen dalam waktu singkat jika tidak ditangani secara agresif. Oleh karena itu, sterilitas ruang operasi dan kepatuhan pasien dalam penggunaan obat tetes pascaoperasi tidak boleh diabaikan. Kekeruhan kapsul posterior (PCO) atau "katarak sekunder" adalah kondisi di mana penglihatan pasien kembali buram beberapa bulan atau tahun setelah operasi. Hal ini terjadi karena proliferasi sel epitel lensa yang tersisa pada kantong kapsul. Penanganannya sangat sederhana, yaitu dengan prosedur YAG Laser Capsulotomy yang hanya memakan waktu beberapa menit tanpa sayatan baru. Edema makula sistoid merupakan salah satu penyebab penglihatan tetap buram pascaoperasi meskipun prosedur berjalan lancar. Penumpukan cairan di pusat retina ini biasanya bersifat sementara dan dapat diterapi dengan obat-obatan anti-inflamasi non-steroid. Diagnosis yang cepat melalui pemeriksaan OCT sangat membantu dalam resolusi kondisi ini. Evaluasi refraksi akhir biasanya dilakukan sekitar 4

hingga 6 minggu setelah operasi, saat luka sudah stabil sepenuhnya. Pada saat ini, dokter akan menentukan apakah pasien masih membutuhkan kacamata bantu untuk membaca atau aktivitas tertentu. Hasil refraksi ini adalah bukti klinis dari keakuratan perhitungan biometri yang dilakukan sebelum operasi. Aspek psikologis pasien juga memegang peranan penting dalam kepuasan hasil operasi katarak. Komunikasi yang jujur mengenai keterbatasan teknologi lensa tanam akan mencegah ekspektasi pasien yang tidak realistis. Pasien perlu memahami bahwa tujuan utama operasi adalah rehabilitasi fungsi visual, bukan sekadar menghilangkan kebutuhan kacamata. Secara sosiolintas, operasi katarak massal merupakan strategi kesehatan masyarakat untuk menurunkan angka kebutaan di wilayah tertentu. Pendekatan ini memerlukan koordinasi logistik yang sistemis antara tenaga medis, pemerintah, dan organisasi sosial. Keberhasilan program ini secara empiris terbukti meningkatkan produktivitas ekonomi masyarakat lanjut usia. Pembedahan katarak saat ini bukan lagi sekadar operasi pemulihan penglihatan, melainkan sudah bergeser ke arah bedah refraktif. Targetnya tidak hanya "melihat kembali", tetapi "melihat dengan tajam" tanpa bantuan alat optik luar. Evolusi teknik dan teknologi ini mencerminkan kemajuan logis dalam ilmu pengetahuan oftalmologi dunia.

97

Setiap langkah dalam penatalaksanaan katarak, dari meja periksa hingga meja operasi, harus terdokumentasi dengan baik. Rekam medis yang akurat memungkinkan evaluasi hasil bedah (surgical audit) untuk terus meningkatkan standar layanan. Integrasi antara keterampilan tangan dokter dan kecanggihan teknologi adalah kunci dalam memulihkan dunia bagi penyandang katarak. Sebagai kesimpulan, penatalaksanaan katarak melalui teknik pembedahan modern adalah salah satu prosedur medis yang paling sukses dan aman di dunia. Dengan pemilihan teknik yang tepat dan manajemen pascaoperasi yang disiplin, pasien dapat kembali menikmati kualitas hidup yang optimal. Transformasi dari kegelapan menuju cahaya melalui operasi katarak adalah kemenangan nyata dari dedikasi akademik dan klinis di bidang kedokteran mata.

G. Komplikasi dan Rehabilitasi Pascaoperasi

Komplikasi pascaoperasi katarak merupakan risiko medis yang harus dipahami secara mendalam oleh praktisi klinis untuk memastikan keselamatan pasien. Meskipun teknik modern seperti fakoemulsifikasi memiliki tingkat keberhasilan yang sangat tinggi, setiap tindakan invasif tetap membawa potensi penyimpangan biologis. Secara akademik, komplikasi dibagi menjadi kategori segera (akut) dan lanjut (kronis) berdasarkan waktu kemunculannya. Endoftalmitis

akut adalah komplikasi yang paling ditakuti karena potensinya dalam menyebabkan kebutaan permanen dalam waktu singkat. Infeksi intraokular berat ini biasanya muncul dalam satu minggu pertama setelah operasi, ditandai dengan nyeri hebat, mata merah, dan penurunan penglihatan mendadak. Penanganan empiris melibatkan injeksi antibiotik intravitreal segera untuk mengeradikasi patogen penyebab di dalam bola mata. Edema kornea atau keratopati bulosa pseudofakia terjadi akibat kerusakan pada lapisan endotel kornea selama prosedur pembedahan. Paparan energi ultrasonik yang berlebihan atau trauma mekanis dapat menyebabkan sel endotel kehilangan kemampuan pompa cairannya. Akibatnya, kornea menjadi keruh dan membengkak, yang secara logis akan menghalangi kejernihan penglihatan pasien meskipun lensa sudah diganti. Peningkatan tekanan intraokular (TIO) pascaoperasi sering kali disebabkan oleh sisa bahan viskoelastik yang menyumbat saluran drainase mata. Kondisi ini bersifat sementara namun memerlukan pemantauan ketat untuk mencegah kerusakan pada saraf optik. Pemberian obat tetes antiglaukoma biasanya efektif dalam menurunkan tekanan tersebut hingga sistem drainase mata kembali berfungsi normal. Pendarahan suprakoroidal merupakan komplikasi intraoperatif atau segera pascaoperasi yang sangat serius.

Penumpukan darah di ruang potensial antara koroid dan sklera ini dapat mendorong isi bola mata keluar melalui sayatan operasi. Secara klinis, kondisi ini ditandai dengan nyeri yang sangat tajam dan hilangnya refleks merah fundus secara tiba-tiba. Edema makula sistoid (Cystoid Macular Edema/CME) adalah penyebab utama penglihatan yang tidak optimal setelah operasi katarak yang tampak lancar. Akibat respons inflamasi, terjadi penumpukan cairan di pusat retina (makula) yang mengganggu ketajaman fokus. Diagnosis melalui Optical Coherence Tomography (OCT) sangat penting untuk membedakan kondisi ini dari penyebab gangguan penglihatan lainnya. Ablasi retina merupakan risiko lanjut yang lebih tinggi pada pasien dengan miopia tinggi atau yang mengalami komplikasi selama operasi. Robekan pada lapisan retina dapat terjadi akibat perubahan dinamika vitreus setelah lensa alami diangkat. Pasien harus segera melapor jika melihat kilatan cahaya (flashes) atau bintik-bintik terbang (floaters) secara mendadak dalam masa pemulihan. Dislokasi atau desenterasi Lensa Intraokular (IOL) terjadi ketika lensa tanam bergeser dari posisi anatomi yang seharusnya. Hal ini bisa disebabkan oleh dukungan kapsul yang lemah atau trauma fisik pada mata pascaoperasi. Manifestasi klinisnya berupa penglihatan yang kembali buram atau melihat tepi lensa di dalam area pupil.

100

Kekeruhan Kapsul Posterior (PCO) atau "katarak sekunder" adalah komplikasi jangka panjang yang paling umum terjadi. Proliferasi sel epitel lensa yang tersisa pada kapsul belakang akan membentuk lapisan opak yang menghalangi cahaya. Secara klinis, ini bukan merupakan kegagalan operasi, melainkan reaksi biologis jaringan yang dapat diatasi dengan tindakan laser. Rehabilitasi pascaoperasi dimulai segera setelah pasien keluar dari ruang bedah untuk memastikan integritas luka. Penggunaan pelindung mata (eye shield) sangat penting, terutama saat tidur, untuk mencegah trauma yang tidak disengaja. Pasien dilarang keras mengucek mata atau melakukan aktivitas yang memberikan tekanan fisik besar pada area wajah. Pemberian terapi medikamentosa pascaoperasi harus dilakukan secara disiplin dan sistemis. Kombinasi antibiotik topikal bertujuan mencegah kolonisasi bakteri, sementara steroid topikal berfungsi menekan inflamasi intraokular. Frekuensi penetasan obat biasanya dikurangi secara bertahap (tapering off) seiring dengan meredanya peradangan klinis. Pasien perlu diedukasi mengenai batasan aktivitas fisik selama masa penyembuhan primer yang biasanya berlangsung selama dua minggu. Aktivitas seperti menunduk terlalu lama, mengangkat beban berat, atau berenang harus dihindari secara logis untuk menjaga stabilitas tekanan intraokular. Kepatuhan terhadap

instruksi ini sangat menentukan kecepatan pemulihan jaringan mata. Pemantauan ketajaman penglihatan dilakukan secara berkala untuk menilai progresivitas penyembuhan. Pada hari-hari pertama, pandangan mungkin masih sedikit buram akibat efek obat tetes atau edema ringan, namun secara empiris harus menunjukkan perbaikan setiap harinya. Jika terjadi penurunan penglihatan setelah sempat membaik, klinisi harus segera melakukan evaluasi ulang yang mendalam. Rehabilitasi visual juga mencakup adaptasi terhadap perubahan persepsi cahaya dan warna yang baru. Karena lensa tanam biasanya sangat jernih, pasien sering merasa dunianya menjadi jauh lebih terang atau kebiruan dibandingkan sebelum operasi. Proses neuroadaptasi di otak memerlukan waktu beberapa minggu untuk membiasakan diri dengan masukan visual yang baru ini. Penentuan ukuran kacamata akhir biasanya dilakukan setelah kondisi refraksi mata stabil, yakni sekitar satu bulan pascaoperasi. Meskipun pasien menggunakan lensa tanam monofokal, mereka sering kali tetap membutuhkan kacamata baca untuk aktivitas jarak dekat. Pemeriksaan refraksi yang akurat adalah langkah final dalam rangkaian rehabilitasi fungsional pasien. Pada pasien yang mendapatkan lensa tanam multifokal, proses rehabilitasi memerlukan kesabaran lebih tinggi. Pasien harus belajar menemukan titik fokus yang tepat untuk berbagai

62 jarak penglihatan yang berbeda. Edukasi mengenai kemungkinan adanya efek halo atau lingkaran cahaya di sekitar lampu pada malam hari sangat penting agar pasien tidak merasa cemas. Rehabilitasi bagi pasien anak-anak jauh lebih kompleks karena risiko terjadinya mata malas (ambliopia) sangat tinggi. Selain operasi, anak memerlukan terapi oklusi (menutup mata yang sehat) untuk merangsang saraf mata yang baru dioperasi. 58 Kerja sama antara orang tua dan dokter spesialis mata anak menjadi kunci keberhasilan jangka panjang dalam kategori ini. Aspek psikologis rehabilitasi melibatkan pengembalian kepercayaan diri pasien untuk beraktivitas secara mandiri. Pasien lansia yang sebelumnya tergantung pada orang lain sering kali memerlukan dukungan moral untuk mulai kembali menyetir atau melakukan hobi lamanya. Keberhasilan operasi katarak secara empiris terbukti menurunkan angka depresi dan kecemasan pada populasi geriatri. Kunjungan tindak lanjut (follow-up) rutin dilakukan pada hari pertama, minggu pertama, dan bulan pertama setelah operasi. 72 Setiap kunjungan bertujuan untuk mendeteksi dini komplikasi yang mungkin tidak bergejala, seperti peningkatan tekanan mata ringan. Dokumentasi yang sistemis pada setiap kunjungan membantu dalam melakukan evaluasi kualitas hasil pembedahan secara keseluruhan. Nutrisi pascaoperasi juga

memainkan peran pendukung dalam proses penyembuhan jaringan kornea dan sklera. Diet seimbang yang kaya vitamin dan antioksidan sangat dianjurkan untuk mendukung regenerasi sel yang optimal. Meskipun tidak secara langsung memengaruhi lensa tanam, kesehatan sistemik yang baik akan mempercepat pemulihan mata secara logis. Penanganan komplikasi jangka panjang seperti PCO melalui YAG Laser Capsulotomy harus dijelaskan sebagai prosedur yang aman dan cepat. Prosedur ini tidak memerlukan sayatan baru dan hasilnya dapat dirasakan hampir secara instan oleh pasien. Pemahaman pasien mengenai kemungkinan ini akan mengurangi kekhawatiran jika penglihatan mereka kembali menurun di masa depan. Strategi rehabilitasi bagi pasien dengan penyakit penyerta seperti glaukoma atau retinopati diabetik harus bersifat individual. Target tajam penglihatan mungkin tidak setinggi pasien tanpa komorbiditas, namun perbaikan fungsional tetap menjadi fokus utama. Pendekatan multidisiplin sering kali diperlukan untuk mengelola kondisi mata secara holistik. Audit bedah secara rutin dilakukan oleh pusat layanan kesehatan untuk memantau angka komplikasi dan hasil visual pascaoperasi. Data ini digunakan secara akademik untuk memperbaiki teknik pembedahan dan protokol keselamatan pasien. Transparansi dalam pelaporan hasil operasi merupakan bentuk tanggung jawab profesional

5

tenaga medis. Evolusi alat bantu rehabilitasi, seperti lensa kontak khusus atau alat bantu penglihatan rendah (low vision aids), dapat digunakan jika hasil operasi tidak mencapai target maksimal. Hal ini memastikan bahwa setiap pasien tetap memiliki kesempatan untuk berfungsi secara optimal dalam kehidupan sehari-hari. Inovasi teknologi terus berupaya memberikan solusi bagi kasus-kasus yang paling menantang sekalipun. Sebagai kesimpulan, komplikasi dan rehabilitasi adalah dua sisi mata uang yang menentukan keberhasilan akhir dari operasi katarak. Kewaspadaan terhadap risiko dan kedisiplinan dalam proses pemulihan akan membawa pasien kembali pada kejernihan penglihatan. Transformasi visual yang sukses merupakan buah dari sinergi antara keahlian dokter bedah dan kepatuhan pasien selama masa rehabilitasi.

BAB 4

GLAUKOMA

A. Definisi dan Karakteristik Utama

4 Glaukoma merupakan kelompok penyakit mata yang merusak saraf optik secara progresif. Kerusakan ini sering kali berkaitan dengan tekanan intraokular yang berada di atas ambang batas normal. Kondisi ini menempati posisi sebagai penyebab utama kebutaan permanen di seluruh dunia. Tanpa intervensi medis yang tepat, glaukoma akan terus menggerus fungsi penglihatan pasien tanpa henti.

Secara patofisiologis, glaukoma melibatkan ketidakseimbangan antara produksi dan pengeluaran cairan humor akuos. Cairan ini mengisi bilik mata depan dan berfungsi menjaga bentuk serta kesehatan jaringan okular. Gangguan pada sistem drainase menyebabkan penumpukan cairan yang meningkatkan tekanan di dalam bola mata. Tekanan tinggi ini kemudian menekan serat saraf optik di bagian belakang mata.

Karakteristik utama glaukoma adalah sifatnya yang asimtomatik pada stadium awal. Pasien sering tidak merasakan nyeri atau perubahan penglihatan yang mendadak. Hal ini membuat glaukoma mendapat julukan sebagai "pencuri penglihatan" karena gejalanya sulit

terdeteksi secara mandiri. Kerusakan terjadi secara perlahan sehingga pasien baru menyadarinya saat sudah mencapai stadium lanjut.

Penurunan lapang pandang perifer menjadi tanda klinis yang sangat khas pada penyakit ini. Kerusakan saraf mulai memengaruhi bagian tepi penglihatan terlebih dahulu. Pada kondisi lanjut, pasien seolah-olah melihat melalui terowongan atau yang dikenal dengan istilah tunnel vision. Jika kondisi ini dibiarkan, penglihatan sentral pun pada akhirnya akan ikut menghilang secara total.

Neuropati optik pada glaukoma ditandai dengan perubahan struktural pada lempeng saraf optik. Dokter mata biasanya mengamati adanya pencekungan atau cupping yang abnormal pada pemeriksaan klinis. Rasio antara cup dan disc saraf optik menjadi indikator penting dalam menentukan derajat keparahan penyakit. Perubahan struktural ini selalu mendahului munculnya gejala klinis yang dirasakan pasien.

Tekanan intraokular (TIO) memang menjadi faktor risiko utama, namun bukan satu-satunya penentu diagnosis. Beberapa individu memiliki TIO normal tetapi tetap mengalami kerusakan saraf optik yang disebut glaukoma tekanan normal. Sebaliknya, ada individu dengan TIO tinggi namun saraf optiknya tetap sehat. Oleh karena itu, diagnosis

glaukoma memerlukan analisis komprehensif terhadap struktur saraf dan fungsi penglihatan.

Faktor usia memegang peranan signifikan dalam peningkatan risiko terkena glaukoma. prevalensi penyakit ini meningkat tajam pada individu yang berusia di atas 40 tahun. Selain usia, riwayat keluarga atau faktor genetik juga memperbesar peluang seseorang mengidap kondisi ini. Skrining rutin menjadi sangat penting bagi kelompok masyarakat yang memiliki faktor risiko tinggi tersebut.

Penatalaksanaan glaukoma berfokus pada upaya menurunkan tekanan intraokular ke level target yang aman. Meskipun pengobatan tidak dapat mengembalikan penglihatan yang sudah hilang, terapi dapat menghentikan perkembangan kerusakan lebih lanjut. Dokter biasanya meresepkan obat tetes mata, melakukan prosedur laser, atau tindakan pembedahan sesuai kebutuhan klinis. Kepatuhan pasien dalam menjalani terapi menjadi kunci utama keberhasilan pencegahan kebutaan.

Aspek epidemiologi menunjukkan bahwa glaukoma menjadi tantangan besar dalam kesehatan masyarakat global. Banyak kasus glaukoma di masyarakat tetap tidak terdiagnosis karena kurangnya akses ke layanan pemeriksaan mata. Upaya edukasi harus terus ditingkatkan agar

masyarakat memahami bahaya penyakit ini. Deteksi dini merupakan satu-satunya cara efektif untuk melindungi kualitas hidup individu dari ancaman glaukoma.

Sebagai kesimpulan, glaukoma adalah kondisi medis kompleks yang memerlukan pemantauan jangka panjang secara disiplin. Pemahaman mendalam mengenai definisi dan karakteristik dasarnya sangat membantu tenaga medis dalam memberikan edukasi yang akurat. Dengan pendekatan yang sistematis dan logis, ancaman kebutaan akibat glaukoma dapat diminimalisir secara signifikan. Kesadaran kolektif terhadap kesehatan mata akan menentukan masa depan penglihatan generasi mendatang.

B. Fisiologi Tekanan Intraokular (TIO)

Tekanan intraokular (TIO) merupakan tekanan cairan di dalam bola mata yang dihasilkan oleh keseimbangan antara produksi dan drainase humor akuos. Cairan jernih ini mengisi bilik mata depan dan belakang untuk memberikan nutrisi ke jaringan avaskular seperti kornea dan lensa. Stabilitas TIO sangat krusial untuk mempertahankan bentuk fisik bola mata agar fungsi optik tetap optimal. Tanpa tekanan yang memadai, struktur bola mata akan kolaps dan mengganggu transmisi cahaya ke retina.

Badan siliaris memproduksi humor akuos secara terus-menerus melalui proses aktif dan pasif di bilik mata belakang. Proses sekresi aktif melibatkan enzim anhidrase karbonat dan pompa natrium-kalium untuk memindahkan ion ke dalam ruang posterior. Cairan aquos humour kemudian bergerak sesuai gerak osmotik untuk mengisi bilik mata depan (COA). Kecepatan produksi cairan ini cenderung stabil pada kondisi fisiologis normal manusia dewasa.

5 Setelah diproduksi, humor akuos mengalir dari bilik mata belakang melalui celah antara lensa dan iris menuju pupil. Cairan kemudian memasuki bilik mata depan dan bersirkulasi untuk membawa oksigen serta nutrisi bagi jaringan sekitarnya. Sirkulasi yang lancar memastikan sisa metabolisme dari lensa dan kornea dapat terangkut dengan efisien. Hambatan pada jalur aliran ini sering kali menjadi pemicu awal meningkatnya tekanan di dalam mata.

Sistem drainase utama humor akuos terjadi melalui jalinan trabekular atau trabecular meshwork yang terletak di sudut bilik mata depan. Jalur konvensional ini menyumbang sekitar 80 hingga 90 persen dari total pembuangan cairan mata. Cairan masuk ke dalam kanal Schlemm sebelum akhirnya dialirkan menuju vena episklera untuk kembali ke

sirkulasi sistemik. Resistensi pada jalinan trabekular merupakan faktor penentu utama level TIO seseorang.

Selain jalur konvensional, terdapat jalur uveosklera yang berfungsi sebagai sistem drainase alternatif. Pada jalur ini, humor akuos keluar melalui otot siliaris dan masuk ke ruang suprakoroid. Jalur non-konvensional ini tidak bergantung pada tekanan dan biasanya menyumbang sisa persentase pembuangan cairan. Meskipun kapasitasnya lebih kecil, jalur uveosklera menjadi target penting dalam terapi farmakologis glaukoma modern.

Secara klinis, nilai TIO normal pada manusia berkisar antara 10 hingga 21 mmHg dengan rata-rata sekitar 15 mmHg. Angka ini bersifat dinamis dan dapat berubah sewaktu-waktu tergantung pada berbagai faktor internal dan eksternal. Fluktuasi harian atau variasi diurnal biasanya menunjukkan tekanan yang lebih tinggi pada pagi hari dibandingkan malam hari. Perbedaan TIO antara mata kanan dan kiri yang melebihi 3 mmHg memerlukan kewaspadaan medis lebih lanjut.

Faktor sistemik seperti tekanan darah, detak jantung, dan laju pernapasan turut memengaruhi level tekanan intraokular secara tidak langsung. Aktivitas fisik yang berat atau perubahan posisi tubuh secara mendadak juga dapat

memicu fluktuasi TIO jangka pendek. Selain itu, asupan kafein dan volume cairan yang dikonsumsi dalam waktu singkat mampu meningkatkan produksi humor akuos. Keseimbangan homeostatis tubuh berperan penting dalam meredam lonjakan tekanan yang berlebihan.

Pengukuran TIO yang akurat biasanya menggunakan alat tonometri applanasi Goldmann sebagai standar baku emas. Alat ini bekerja dengan mengukur besarnya gaya yang dibutuhkan untuk mendatarkan permukaan kornea dalam luas tertentu. Ketebalan kornea sentral sangat memengaruhi hasil pembacaan tonometri, sehingga dokter perlu melakukan koreksi data jika kornea pasien terlalu tebal atau tipis. Pengukuran yang rutin dan presisi menjadi fondasi utama dalam manajemen kesehatan mata jangka panjang.

Ketidakseimbangan antara laju produksi dan drainase akan menyebabkan akumulasi cairan yang meningkatkan tekanan intraokular. Peningkatan TIO yang persisten secara mekanis menekan lempeng kribrosa pada saraf optik di bagian posterior. Tekanan ini menghambat aliran aksoplasmik dan merusak suplai vaskular menuju serat saraf. Jika kondisi ini dibiarkan tanpa intervensi, kematian sel ganglion retina akan terjadi secara progresif.

Sebagai kesimpulan, pemahaman mengenai fisiologi TIO memberikan landasan logis dalam mendiagnosis dan mengelola penyakit glaukoma. Pengaturan tekanan yang presisi adalah kunci utama untuk mencegah kerusakan saraf optik yang ireversibel. Melalui pendekatan empiris terhadap mekanisme cairan mata, praktisi kesehatan dapat menentukan strategi terapi yang paling efektif bagi pasien. Menjaga stabilitas TIO berarti menjaga integritas penglihatan manusia sepanjang usia.

C. Klasifikasi Glaukoma

Klasifikasi glaukoma merupakan langkah krusial dalam menentukan strategi penatalaksanaan klinis yang tepat bagi pasien. Secara umum, para ahli membagi glaukoma berdasarkan kondisi sudut bilik mata depan, etiologi, serta waktu terjadinya penyakit. Pemahaman mengenai klasifikasi ini memungkinkan dokter untuk mengidentifikasi mekanisme patofisiologi yang mendasari peningkatan tekanan intraokular. Dengan pengelompokan yang sistematis, proses diagnosis menjadi lebih terukur dan logis. Menurut AAO glaukoma diklasifikasikan menjadi :

1. Glaukoma Sudut Terbuka: Sudut drainase mata (tempat keluarnya cairan mata) terbuka lebar, tetapi aliran cairan tersumbat di dalam.

- Jenis meliputi: Glaukoma sudut terbuka primer (POAG) dan glaukoma tekanan normal (NTG).
2. Glaukoma Sudut Tertutup: Iris terdorong ke depan sehingga menutup atau mempersempit sudut drainase secara fisik.
 - Jenis meliputi: Glaukoma sudut tertutup akut dan kronis.
 3. Glaukoma Sekunder: Terjadi akibat kondisi atau penyakit mata lain (seperti cedera, komplikasi katarak, atau penggunaan obat tertentu).
 4. Glaukoma Kongenital/Anak-anak: Terjadi sejak lahir atau pada usia dini akibat kelainan perkembangan saluran drainase mata.

Sudut bilik mata depan menjadi dasar utama klasifikasi yang membagi glaukoma menjadi dua kategori besar, yaitu sudut terbuka dan sudut tertutup. Pada glaukoma sudut terbuka, jalur drainase humor akuos tampak terbuka secara anatomis namun fungsinya mengalami gangguan. Sebaliknya, glaukoma sudut tertutup terjadi karena adanya sumbatan fisik pada saluran drainase oleh jaringan iris. Perbedaan mekanis ini sangat memengaruhi pendekatan terapi, baik secara medikamentosa maupun tindakan operatif.

9

46

Glaukoma Sudut Terbuka Primer (GSTP) merupakan jenis yang paling umum ditemukan pada populasi dewasa di seluruh dunia. Penyakit ini berkembang secara perlahan dan sering kali tidak menunjukkan gejala klinis yang nyata hingga terjadi kerusakan saraf berat. Meskipun sudut mata terbuka, hambatan mikroskopis pada jalinan trabekular menyebabkan drainase cairan terganggu secara kronis. GSTP memerlukan pemantauan jangka panjang untuk menjaga tekanan intraokular pada level yang aman.

Sementara itu, Glaukoma Sudut Tertutup Primer (GSTP) terjadi ketika iris secara fisik menutupi jalinan trabekular. Kondisi ini dapat berlangsung secara akut atau kronis tergantung pada kecepatan penutupan sudut tersebut. Serangan akut pada jenis ini merupakan kegawatdaruratan medis yang ditandai dengan nyeri hebat, mata merah, dan penurunan



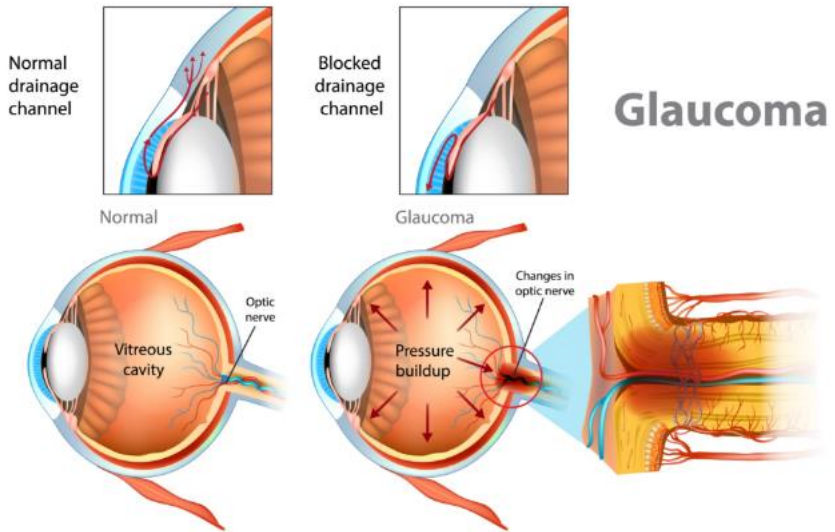

Gambar 5. Patofisiologi Glaukoma sudut terbuka

penglihatan mendadak. Penanganan cepat sangat diperlukan untuk mencegah kerusakan saraf optik yang permanen dalam waktu singkat.

Klasifikasi berdasarkan etiologi membedakan glaukoma menjadi bentuk primer dan sekunder. Glaukoma primer muncul secara mandiri tanpa adanya penyakit mata lain atau kondisi sistemik yang mendasarinya. Faktor genetik dan anatomi mata pasien biasanya memegang peranan utama dalam perkembangan jenis primer ini. Sebagian besar kasus

glaukoma yang ditemukan dalam praktik klinis sehari-hari masuk ke dalam kategori primer.

Glaukoma sekunder terjadi sebagai komplikasi dari kondisi medis lain, seperti trauma mata, peradangan, atau penggunaan obat tertentu. Misalnya, penggunaan kortikosteroid jangka panjang dapat memicu peningkatan tekanan intraokular pada individu yang rentan. Selain itu, kondisi seperti diabetes melitus dapat memicu pertumbuhan pembuluh darah baru yang menyumbat saluran drainase mata. Identifikasi penyebab dasar sangat penting dalam menangani kasus glaukoma sekunder secara efektif.

6

Glaukoma kongenital merupakan klasifikasi yang didasarkan pada waktu awitan, di mana penyakit ini muncul sejak lahir atau pada masa bayi berusia kurang dari 6 bulan. Kondisi ini disebabkan oleh kegagalan perkembangan saluran drainase mata selama periode kehamilan. Bayi dengan glaukoma biasanya menunjukkan gejala mata yang tampak besar, berair, dan sensitif terhadap cahaya. Tindakan pembedahan sering kali menjadi pilihan utama untuk menyelamatkan penglihatan anak sejak usia dini yaitu trabekulotomi.

Glaukoma Juvenil adalah varian lain yang terdiagnosis pada individu berusia anak-anak hingga dewasa

muda, biasanya antara usia 3 hingga 35 tahun. Jenis ini sering berkaitan erat dengan mutasi genetik tertentu yang diturunkan dalam keluarga. Perkembangan penyakit pada kelompok usia ini cenderung lebih agresif dengan tekanan intraokular yang sangat tinggi. Pemeriksaan rutin bagi anggota keluarga pasien glaukoma juvenil sangat disarankan untuk deteksi dini.

42 Glaukoma Tekanan Normal (Normal-Tension Glaucoma) merupakan klasifikasi unik di mana kerusakan saraf optik terjadi meskipun tekanan intraokular berada dalam batas normal. Peneliti menduga adanya peran faktor vaskular dan hipersensitivitas saraf optik terhadap tekanan dalam kasus ini. Pasien dengan kondisi ini sering memiliki riwayat penyakit sistemik seperti hipotensi atau migren. Penatalaksanaan tetap berfokus pada penurunan tekanan intraokular ke level yang lebih rendah dari angka dasar.

15 2 Glaukoma Neovaskular merupakan salah satu bentuk glaukoma sekunder yang sangat berat dan sulit ditangani. Kondisi ini muncul akibat pembentukan pembuluh darah baru pada iris yang menutupi sudut bilik mata depan. Hal ini biasanya dipicu oleh kondisi iskemia retina, seperti pada kasus retinopati diabetik atau oklusi vena retina sentral.

Selain menurunkan tekanan mata, pengobatan juga harus mengatasi penyebab iskemia pada jaringan retina tersebut.

Glaukoma Eksfoliatif terjadi karena adanya penumpukan material protein abnormal yang menyumbat jalinan trabekular. Material ini diproduksi oleh berbagai jaringan di dalam mata dan dapat terlihat melalui pemeriksaan slit-lamp. Jenis ini cenderung lebih sulit dikontrol dibandingkan glaukoma sudut terbuka primer biasa. Risiko kerusakan saraf optik pada glaukoma eksfoliatif juga berkembang lebih cepat seiring berjalannya waktu.

Glaukoma Pigmentasi muncul ketika butiran pigmen dari bagian belakang iris terlepas dan menyumbat saluran drainase mata. Fenomena ini sering terjadi pada pria muda yang menderita miopia atau penglihatan jarak jauh yang kabur. Aktivitas fisik tertentu terkadang dapat memicu pelepasan pigmen secara masif yang menyebabkan lonjakan tekanan mendadak. Penanganan jenis ini meliputi penggunaan obat-obatan dan prosedur laser khusus untuk memperbaiki aliran cairan.

Glaukoma Uveitik merupakan komplikasi dari peradangan intraokular kronis atau rekuren yang disebut uveitis. Peradangan menyebabkan sel-sel inflamasi dan debris menyumbat jalinan trabekular secara mekanis. Selain

itu, peradangan yang lama dapat menimbulkan jaringan parut yang menutup sudut bilik mata secara permanen. Penggunaan steroid untuk mengobati peradangan justru terkadang memperparah kondisi tekanan intraokular pada pasien ini.

10

Glaukoma Absolut merupakan stadium akhir dari segala jenis glaukoma di mana mata telah kehilangan fungsi penglihatan sepenuhnya. Pada tahap ini, saraf optik telah rusak total dan tidak ada lagi persepsi cahaya yang dirasakan pasien. Mata terkadang terasa sangat nyeri karena tekanan yang tetap tinggi meskipun penglihatan sudah hilang. Tujuan terapi pada tahap absolut bergeser dari penyelamatan fungsi menjadi kenyamanan pasien dan manajemen nyeri.

Sebagai kesimpulan, klasifikasi glaukoma yang komprehensif memandu praktisi medis dalam menyusun rencana perawatan yang terpersonalisasi. Setiap jenis glaukoma memiliki karakteristik unik yang memerlukan pendekatan diagnostik dan terapeutik yang berbeda pula. Pengelompokan ini membantu dalam memahami risiko progresivitas penyakit pada setiap individu secara empiris. Dengan demikian, upaya pencegahan kebutaan dapat dilakukan secara lebih sistematis dan efektif bagi seluruh kelompok pasien.

D. Diagnosis dan Pemeriksaan Penunjang

Diagnosis glaukoma memerlukan pendekatan komprehensif yang menggabungkan temuan klinis dengan data objektif dari berbagai instrumen pemeriksaan. Dokter tidak dapat hanya mengandalkan satu parameter tunggal untuk menetapkan diagnosis pasti penyakit ini. Evaluasi yang sistematis mencakup pemeriksaan struktur anatomi dan fungsi penglihatan pasien secara mendalam. Akurasi dalam tahap diagnosis awal sangat menentukan efektivitas rencana terapi yang akan dijalankan.

Anamnesis yang teliti menjadi langkah pertama dalam mengidentifikasi faktor risiko dan keluhan pasien. Dokter perlu menggali riwayat kesehatan keluarga, penggunaan obat-obatan jangka panjang seperti steroid, serta adanya riwayat trauma mata. Gejala spesifik seperti melihat lingkaran pelangi di sekitar cahaya atau nyeri tumpul pada bola mata harus mendapatkan perhatian khusus. Meskipun sering asimtomatik, informasi subjektif dari pasien dapat memberikan petunjuk awal mengenai jenis glaukoma yang diderita.

Pemeriksaan tajam penglihatan tetap menjadi prosedur rutin untuk menilai dampak fungsional penyakit terhadap kemampuan visual. Meskipun tajam penglihatan

sentral sering bertahan hingga stadium lanjut, penurunan yang signifikan menunjukkan progresivitas kerusakan yang serius. Pemeriksaan ini memberikan gambaran dasar mengenai kualitas hidup pasien saat pertama kali datang ke klinik. Hasil evaluasi penglihatan ini akan menjadi pembanding penting untuk pemantauan pada kunjungan berikutnya.

Tonometri merupakan prosedur wajib untuk mengukur tekanan intraokular (TIO) sebagai faktor risiko utama glaukoma. Tonometri Applanasi Goldmann tetap menjadi standar baku karena tingkat akurasinya yang tinggi dalam berbagai kondisi klinis. Dokter harus mencatat waktu pengukuran secara detail mengingat adanya variasi diurnal pada tekanan mata manusia. Hasil TIO yang tinggi memperkuat kecurigaan diagnosis, namun nilai normal tidak serta-merta menggugurkan kemungkinan adanya glaukoma.

Pachymetry atau pengukuran ketebalan kornea sentral memberikan data koreksi yang esensial terhadap hasil pembacaan tonometri. Kornea yang lebih tebal dari rata-rata cenderung menghasilkan pembacaan TIO yang lebih tinggi secara semu, sementara kornea tipis memberikan pembacaan yang lebih rendah. Informasi mengenai profil ketebalan kornea membantu dokter dalam menginterpretasikan tekanan

target yang lebih akurat bagi setiap pasien. Langkah ini merupakan bentuk validasi empiris dalam proses penegakan diagnosis.

Gonioskopi menjadi pemeriksaan kunci untuk menilai sudut bilik mata depan secara langsung menggunakan lensa khusus. Prosedur ini memungkinkan dokter membedakan secara visual antara glaukoma sudut terbuka dan sudut tertutup. Identifikasi adanya sinekia anterior perifer atau pigmentasi berlebih pada jalinan trabekular dilakukan pada tahap ini. Tanpa gonioskopi, klasifikasi anatomi glaukoma tidak mungkin dilakukan dengan akurat.

Oftalmoskopi atau pemeriksaan funduskopi berfokus pada evaluasi struktur diskus optikus secara detail. Dokter mengamati rasio cup-to-disc (CDR), integritas neuroretinal rim, serta adanya perdarahan di sekitar diskus. Perubahan struktur saraf optik sering kali mendahului munculnya kerusakan pada lapang pandang pasien. Pendokumentasian struktur saraf melalui foto fundus sangat berguna untuk melacak perubahan mikroskopis dari waktu ke waktu.

Pemeriksaan Lapang Pandang atau Perimetri Standar Otomatis berfungsi menilai fungsi penglihatan perifer secara kuantitatif. Hasil perimetri memberikan peta visual mengenai

area mana yang mengalami penurunan sensitivitas cahaya atau skotoma. Pola kerusakan lapang pandang pada glaukoma biasanya bersifat khas dan mengikuti distribusi serat saraf retina. Pemeriksaan ini sangat penting untuk menentukan stadium penyakit dan memantau laju progresivitas kerusakan fungsi.

Optical Coherence Tomography (OCT) merupakan teknologi pemindaian terkini yang menyediakan analisis kuantitatif lapisan serat saraf retina (RNFL). OCT mampu mendeteksi penipisan serat saraf pada tingkat mikron jauh sebelum kerusakan tersebut terlihat secara klinis. Data objektif dari OCT mengurangi subjektivitas dalam penilaian saraf optik dan sangat bermanfaat untuk deteksi dini. Penggunaan teknologi ini memperkuat dasar logis dalam pengambilan keputusan klinis untuk memulai terapi.

Sebagai kesimpulan, integrasi seluruh hasil pemeriksaan penunjang membentuk diagnosis yang kokoh dan berbasis bukti. Ketepatan dalam menggabungkan data struktural dari OCT dan data fungsional dari perimetri merupakan inti dari manajemen glaukoma modern. Pendekatan diagnostik yang menyeluruh ini memastikan pasien mendapatkan intervensi medis pada saat yang paling tepat. Diagnosis yang akurat adalah langkah awal paling

krusial dalam melindungi saraf optik dari kerusakan permanen.

E. Penatalaksanaan dan Terapi

2 Penatalaksanaan glaukoma berfokus utama pada penurunan tekanan intraokular (TIO) untuk mencegah kerusakan saraf optik lebih lanjut. Strategi terapi bertujuan untuk mencapai "tekanan target", yaitu level tekanan yang dianggap aman bagi mata pasien untuk menghindari progresivitas penyakit. Dokter menetapkan tekanan target ini secara individual dengan mempertimbangkan derajat kerusakan saraf dan angka harapan hidup pasien. Intervensi yang tepat waktu menjadi kunci dalam mempertahankan sisa fungsi penglihatan yang masih ada.

Terapi medikamentosa biasanya menjadi lini pertama dalam manajemen glaukoma sudut terbuka. Penggunaan obat tetes mata bertujuan untuk menurunkan produksi humor akuos atau meningkatkan drainasenya melalui jalur trabekular dan uveosklera. Pasien harus memahami bahwa obat-obatan ini berfungsi mengontrol tekanan mata, bukan menyembuhkan penyakit secara total. Kepatuhan pasien dalam menggunakan obat secara rutin setiap hari sangat menentukan keberhasilan terapi jangka panjang ini.

Analog prostaglandin merupakan golongan obat yang paling sering digunakan karena efektivitasnya yang tinggi dalam menurunkan TIO, golongan obat ini menjadi pilihan utama monoterapi sesuai panduan Asia Pacific Glaucoma Society (APGS). Obat ini bekerja dengan meningkatkan aliran keluar cairan mata melalui jalur uveosklera. Keunggulannya terletak pada frekuensi pemberian yang cukup satu kali sehari, sehingga meningkatkan tingkat kepatuhan pasien. Namun, dokter perlu mengedukasi pasien mengenai efek samping lokal seperti perubahan warna iris atau pertumbuhan bulu mata yang lebih lebat.

Penghambat beta (beta-blockers) bekerja dengan cara menekan produksi humor akuos oleh badan siliaris. Obat ini telah digunakan secara luas selama puluhan tahun dan memberikan hasil yang konsisten dalam menurunkan tekanan intraokular. Meskipun efektif, dokter harus berhati-hati dalam meresepkan obat ini pada pasien dengan riwayat asma atau gangguan jantung sistemik. Pemeriksaan kondisi kesehatan umum pasien secara menyeluruh wajib dilakukan sebelum memulai terapi golongan ini.

Penghambat anhidrase karbonat dan agonis alfa-adrenergik menyediakan pilihan tambahan sebagai terapi kombinasi jika obat lini pertama belum mencapai tekanan

target. Kedua golongan obat ini membantu menurunkan produksi cairan mata sekaligus memperbaiki aliran keluar pada tingkat tertentu. Terapi kombinasi dalam satu kemasan (fixed combination) sering kali lebih disukai karena lebih praktis bagi pasien. Pengurangan beban dosis harian terbukti secara empiris mampu menurunkan risiko kegagalan terapi akibat lupa minum obat.

Monitoring tekanan intraokular secara rutin menjadi kewajiban medis selama penatalaksanaan infeksi intraokular atau penggunaan steroid jangka panjang. Peradangan mata sering kali menyumbat saluran drainase cairan mata yang mengakibatkan lonjakan tekanan bola mata secara mendadak. Jika tekanan mata meningkat, dokter harus menambahkan obat antiglaukoma untuk mencegah kerusakan saraf optik. Keseimbangan tekanan intraokular menjadi parameter kunci dalam menjaga fungsionalitas penglihatan jangka panjang.

Prosedur laser menjadi alternatif yang efektif apabila terapi medikamentosa tidak memberikan hasil yang memuaskan atau menimbulkan efek samping berat. Laser Trabeculoplasty dilakukan untuk memperbaiki aliran cairan pada jalinan trabekular pada kasus glaukoma sudut terbuka. Sementara itu, Laser Iridotomy merupakan prosedur standar

untuk mengatasi glaukoma sudut tertutup dengan membuat lubang kecil pada iris. Tindakan laser ini bersifat relatif aman dan sering kali dapat dilakukan di poliklinik tanpa memerlukan rawat inap.

Tindakan bedah insisional, seperti trabekulektomi, dilakukan pada kasus glaukoma yang tetap progresif meskipun sudah mendapatkan terapi maksimal. Prosedur ini membuat jalur drainase buatan agar cairan mata dapat mengalir keluar menuju ruang subkonjungtiva. Keberhasilan bedah sangat bergantung pada kontrol proses penyembuhan luka pascaoperasi agar saluran baru tidak menutup kembali. Dokter sering kali menggunakan obat anti-proliferasi selama operasi untuk meningkatkan angka kesuksesan jangka panjang.

Pemasangan alat drainase glaukoma atau glaucoma drainage device (GDD) menjadi pilihan pada kasus-kasus yang kompleks atau gagal pada bedah trabekulektomi. Alat ini terdiri dari pipa silikon kecil yang mengalirkan cairan mata (aqueous humor) ke sebuah pelat penampung yang ditanam di bawah konjungtiva. GDD sangat efektif untuk menangani glaukoma neovaskular atau glaukoma akibat trauma yang memiliki risiko kegagalan bedah tinggi.

Penggunaan teknologi implan ini menunjukkan kemajuan besar dalam bidang bedah mata dalam dekade terakhir.

Pembedahan glaukoma invasif minimal atau Minimally Invasive Glaucoma Surgery (MIGS) kini mulai populer karena profil keamanannya yang lebih baik. Prosedur ini menggunakan perangkat mikro untuk meningkatkan aliran alami cairan mata dengan trauma jaringan yang minimal. MIGS biasanya ditujukan untuk pasien glaukoma stadium ringan hingga sedang yang juga menjalani operasi katarak. Meskipun penurunan TIO yang dihasilkan mungkin tidak sebesar operasi konvensional, risiko komplikasi pascaoperasi jauh lebih rendah.

Sebagai kesimpulan, penatalaksanaan glaukoma harus dilakukan secara komprehensif, dinamis, dan berkelanjutan. Pemilihan metode terapi, mulai dari medikamentosa hingga pembedahan, didasarkan pada kebutuhan klinis yang logis dan objektif. Edukasi yang berkelanjutan kepada pasien mengenai sifat penyakit yang kronis merupakan bagian integral dari terapi. Dengan manajemen yang tepat dan sistematis, kualitas hidup pasien glaukoma dapat dipertahankan secara optimal tanpa harus kehilangan penglihatan sepenuhnya.

BAB 5

INFEKSI DAN PERADANGAN

A. Konsep Dasar Infeksi dan Peradangan Mata

Infeksi dan peradangan merupakan dua mekanisme biologis utama yang mendasari berbagai penyakit mata di seluruh dunia. Infeksi terjadi akibat invasi mikroorganisme patogen ke dalam jaringan mata, sementara peradangan adalah respons protektif tubuh terhadap cedera atau rangsangan berbahaya. Meskipun keduanya berbeda secara etiologi, infeksi hampir selalu memicu reaksi peradangan sebagai bentuk pertahanan imun. Pemahaman mendasar mengenai kedua konsep ini sangat penting untuk mencegah kerusakan jaringan okular yang lebih luas.

Mikroorganisme penyebab infeksi mata sangat beragam, meliputi bakteri, virus, jamur, hingga parasit. Bakteri seperti *Staphylococcus aureus* dan *Pseudomonas aeruginosa* sering kali menjadi penyebab utama infeksi pada kornea dan konjungtiva. Di sisi lain, virus seperti Herpes Simplex dikenal karena kemampuannya menyebabkan infeksi rekuren yang mengancam transparansi media penglihatan. Setiap patogen memiliki mekanisme unik dalam merusak integritas struktural mata.

Peradangan atau inflamasi okular tidak selalu disebabkan oleh kuman, melainkan bisa dipicu oleh trauma, paparan kimia, atau reaksi autoimun. Karakteristik umum peradangan meliputi kemerahan (rubor), panas (calor), pembengkakan (tumor), rasa nyeri (dolor), dan penurunan fungsi (functio laesa). Pada organ mata, tanda-tanda ini bermanifestasi secara spesifik, seperti injeksi konjungtiva dan edema palpebra. Reaksi ini merupakan upaya sistem imun untuk menetralkan agen pengganggu dan memulai proses penyembuhan.

Jaringan mata memiliki keunikan anatomis yang memengaruhi cara tubuh merespons infeksi dan peradangan. Beberapa bagian mata, seperti kornea dan lensa, bersifat avaskular atau tidak memiliki pembuluh darah untuk menjaga kejernihan penglihatan. Kondisi ini membuat distribusi sel imun dan obat-obatan sistemik menjadi lebih lambat dibandingkan jaringan tubuh lainnya. Oleh karena itu, infeksi pada area avaskular sering kali memerlukan penanganan yang lebih agresif dan spesifik.

Sistem pertahanan alami mata terdiri dari komponen mekanis, kimiawi, dan imunologis yang bekerja secara sinergis. Air mata mengandung lisozim dan antibodi IgA yang berfungsi menghambat pertumbuhan mikroba pada

permukaan okular. Selain itu, kedipan kelopak mata secara mekanis membersihkan debris dan patogen dari permukaan kornea secara terus-menerus. Kegagalan pada salah satu sistem pertahanan ini akan membuka pintu bagi masuknya agen infeksius ke dalam jaringan mata yang lebih dalam.

Respons peradangan yang berlebihan atau kronis justru dapat merusak jaringan sehat yang ada di sekitarnya. Produksi sitokin dan enzim proteolitik selama fase inflamasi berisiko menyebabkan lisis kolagen pada stroma kornea. Jika tidak segera terkendali, kondisi ini dapat memicu terjadinya perforasi bola mata atau pembentukan jaringan parut yang permanen. Manajemen inflamasi yang tepat bertujuan untuk menyeimbangkan antara pembasmian patogen dan perlindungan struktur okular.

Diagnosis infeksi mata secara empiris sering kali dimulai dengan pengamatan pola klinis dan karakteristik sekret mata. Infeksi bakteri biasanya menghasilkan sekret mukopurulen yang kental dan berwarna kekuningan. Sebaliknya, infeksi virus cenderung menunjukkan sekret yang lebih encer atau serosa disertai dengan pembengkakan kelenjar getah bening di depan telinga. Perbedaan klinis ini menjadi panduan logis bagi dokter dalam menentukan jenis terapi antimikroba awal.

Pemeriksaan laboratorium seperti pengecatan Gram dan kultur sensitivitas tetap menjadi standar baku emas dalam mengidentifikasi penyebab infeksi. Pengambilan sampel dari kerokan kornea atau sekret konjungtiva memungkinkan identifikasi patogen secara definitif. Data laboratorium ini memastikan pemberian antibiotik atau antifungal dilakukan secara tepat sasaran berdasarkan pola resistensi kuman. Pendekatan berbasis bukti ini sangat krusial untuk mencegah kegagalan terapi pada kasus infeksi berat.

Terapi utama untuk infeksi adalah pemberian agen anti-infektif yang spesifik, baik dalam bentuk tetes mata topikal maupun obat sistemik. Sementara itu, obat anti-inflamasi seperti kortikosteroid digunakan secara hati-hati untuk meredam reaksi peradangan yang merusak. Penggunaan steroid pada mata yang sedang terinfeksi aktif memerlukan pengawasan ketat agar tidak memicu replikasi patogen tertentu, terutama pada infeksi jamur dan virus. Keahlian klinis sangat diperlukan dalam menentukan waktu yang tepat untuk memulai terapi kombinasi.

Sebagai kesimpulan, integrasi pemahaman antara proses infeksi dan mekanisme peradangan menjadi landasan utama dalam kesehatan mata. Deteksi dini terhadap tanda-

tanda awal peradangan dapat meminimalkan risiko komplikasi yang berujung pada kebutaan permanen. Edukasi mengenai kebersihan mata dan penggunaan alat pelindung diri menjadi langkah preventif yang paling efektif secara sistemis. Dengan pendekatan medis yang logis dan tepat waktu, integritas fungsi penglihatan dapat terjaga dari ancaman patogen lingkungan.

B. Konjungtivitis (Peradangan Selaput Lendir)

2 Konjungtivitis merupakan peradangan pada konjungtiva, yaitu lapisan lendir tipis yang melapisi permukaan dalam kelopak mata dan bagian putih bola mata. 74 Kondisi ini menjadi salah satu penyebab paling umum pasien datang ke fasilitas kesehatan mata karena gejalanya yang sangat terlihat. Peradangan menyebabkan pembuluh darah pada konjungtiva melebar, sehingga mata tampak merah atau mengalami injeksi konjungtiva. Meskipun umumnya tidak mengancam penglihatan secara permanen, konjungtivitis sangat memengaruhi kenyamanan dan produktivitas penderita.

Secara etiologi, konjungtivitis terbagi menjadi kategori infeksius dan non-infeksius. Penyebab infeksius meliputi invasi bakteri, virus, atau parasit, sedangkan penyebab non-infeksius biasanya dipicu oleh reaksi alergi

atau paparan zat iritan. Penentuan jenis konjungtivitis ini sangat krusial karena masing-masing memiliki pola penularan dan strategi pengobatan yang berbeda. Diagnosis yang akurat memastikan pemberian terapi yang tepat sasaran serta mencegah penggunaan antibiotik yang tidak perlu.

Konjungtivitis bakterialis ditandai dengan munculnya sekret atau kotoran mata yang kental, lengket, dan berwarna kekuningan atau kehijauan. Pasien sering mengeluh kelopak mata sulit terbuka di pagi hari karena sekret yang mengering dan merekatkan bulu mata. Bakteri penyebab yang paling sering ditemukan antara lain *Staphylococcus aureus*, *Streptococcus pneumoniae*, dan *Haemophilus influenzae*. Jenis ini biasanya memerlukan terapi antibiotik topikal untuk mempercepat penyembuhan dan memutus rantai penularan.

Konjungtivitis viral merupakan jenis konjungtivitis yang paling menular dan sering muncul sebagai wabah di lingkungan sekolah atau perkantoran. Adenovirus menjadi penyebab utama yang sering kali diawali dengan gejala infeksi saluran pernapasan atas seperti demam dan sakit tenggorokan. Berbeda dengan bakteri, sekret pada infeksi virus cenderung encer atau serosa dan disertai pembengkakan kelenjar getah bening pre-aurikular. Karena bersifat self-limiting, penatalaksanaannya lebih berfokus

pada terapi suportif dan pencegahan penularan ke mata sebelah atau orang lain.

Konjungtivitis alergi terjadi akibat reaksi hipersensitivitas terhadap alergen lingkungan seperti debu, serbuk sari, atau bulu hewan. Gejala yang paling khas pada kondisi ini adalah rasa gatal yang hebat dan mata yang terus berair. Sering kali, konjungtiva tampak membengkak atau mengalami kemosis yang memberikan tampilan seperti "puding" pada bola mata. Penatalaksanaannya meliputi penghindaran faktor pemicu serta penggunaan obat tetes mata antihistamin atau penstabil sel mast.

Aspek transmisi konjungtivitis infeksius terjadi melalui kontak langsung dengan sekret mata penderita atau melalui perantara benda yang terkontaminasi. Kebiasaan menyentuh mata tanpa mencuci tangan menjadi jalur utama penyebaran kuman secara cepat. Oleh karena itu, edukasi mengenai higiene tangan sangat ditekankan kepada pasien dan keluarga terdekat. Isolasi mandiri dari aktivitas sosial selama fase akut sangat disarankan untuk mengendalikan penyebaran infeksi di masyarakat.

Pemeriksaan klinis konjungtivitis melibatkan pengamatan pada permukaan palpebra dan jenis reaksi jaringan yang muncul. Dokter mata akan mencari tanda

seperti papila atau folikel pada konjungtiva tarsal bawah menggunakan alat slit-lamp. Kehadiran folikel sering kali mengarah pada infeksi virus atau klamidia, sementara papila lebih umum ditemukan pada kasus alergi atau infeksi bakteri. Temuan objektif ini membantu dokter mempersempit kemungkinan penyebab tanpa harus menunggu hasil laboratorium.

Meskipun sebagian besar kasus bersifat ringan, dokter harus waspada terhadap komplikasi yang mungkin timbul. Peradangan yang berat atau tidak tertangani dapat menyebar ke lapisan kornea dan menyebabkan keratitis. Kondisi ini bermanifestasi sebagai bintik-bintik putih kecil pada kornea yang dapat mengganggu tajam penglihatan secara signifikan. Pemantauan rutin diperlukan untuk memastikan bahwa peradangan tidak berkembang menjadi kondisi yang lebih serius di segmen anterior mata.

Penatalaksanaan umum mencakup penggunaan kompres dingin untuk mengurangi pembengkakan dan pemberian air mata buatan untuk membasuh debris. Jika penyebabnya adalah bakteri, pemberian antibiotik spektrum luas dalam bentuk tetes mata atau salep menjadi terapi standar. Pada kasus virus yang berat, penggunaan steroid topikal terkadang dipertimbangkan untuk meredam reaksi

membran pseudomembran yang menyakitkan. Namun, pemberian steroid harus dilakukan dengan pengawasan ketat oleh dokter mata profesional.

Sebagai kesimpulan, konjungtivitis adalah penyakit multifaktorial yang memerlukan pendekatan diagnosis sistematis secara empiris. Pemahaman yang baik mengenai karakteristik sekret dan gejala klinis memandu terapi medikamentosa yang efektif. Upaya pencegahan melalui edukasi kesehatan masyarakat tetap menjadi pilar utama dalam mengurangi angka kejadian infeksi selaput lendir mata. Dengan penanganan yang logis dan tepat waktu, pemulihan fungsi konjungtiva dapat dicapai secara optimal bagi setiap pasien.

C. Keratitis (Peradangan Kornea)

Keratitis merupakan kondisi peradangan pada kornea, yaitu lapisan bening berbentuk kubah yang menutupi bagian depan mata. Berbeda dengan konjungtivitis, keratitis merupakan kondisi yang jauh lebih serius karena berpotensi menyebabkan gangguan penglihatan permanen. Kornea berfungsi sebagai jendela utama cahaya masuk ke dalam mata, sehingga setiap gangguan pada kejernihannya akan langsung memengaruhi tajam penglihatan. Peradangan ini dapat berkembang dengan cepat dan memerlukan intervensi

medis segera untuk mencegah perforasi atau pembentukan jaringan parut.

Penyebab keratitis sangat bervariasi, mulai dari infeksi mikroorganisme hingga faktor non-infeksius seperti trauma atau mata kering yang parah. Bakteri, virus, jamur, dan parasit menjadi agen infeksius utama yang mampu menembus pertahanan permukaan kornea. Sementara itu, faktor non-infeksius sering kali bermula dari cedera mekanis atau penggunaan lensa kontak yang tidak sesuai prosedur kebersihan. Pemahaman terhadap etiologi spesifik menjadi landasan logis dalam menentukan strategi terapi yang efektif bagi pasien.

Keratitis bakterialis sering kali berkaitan dengan adanya defek pada epitel kornea yang menjadi pintu masuk bagi kuman. Bakteri seperti *Staphylococcus aureus* dan *Pseudomonas aeruginosa* dikenal sangat agresif dalam merusak jaringan stroma kornea. Pasien biasanya mengeluhkan nyeri hebat, mata merah, fotofobia, dan penurunan penglihatan secara mendadak. Pada pemeriksaan klinis, dokter sering menemukan infiltrat putih pada kornea yang merupakan kumpulan sel peradangan dan kuman.

Keratitis virus, terutama yang disebabkan oleh Herpes Simplex Virus (HSV), memiliki karakteristik klinis yang sangat unik berupa lesi dendritik. Lesi ini menyerupai percabangan pohon dengan ujung-ujung yang menonjol pada permukaan epitel kornea. Virus ini dapat menetap dalam keadaan laten di saraf tepi dan muncul kembali saat sistem imun tubuh menurun. Penanganan keratitis virus memerlukan ketelitian karena penggunaan steroid yang salah justru dapat memperparah replikasi virus tersebut.

Keratitis jamur merupakan tantangan besar dalam dunia oftalmologi karena diagnosisnya yang sering terlambat. Jenis ini biasanya terjadi setelah adanya trauma mata yang melibatkan bahan organik, seperti terkena ranting pohon atau daun. Jamur seperti *Fusarium* atau *Aspergillus* tumbuh secara perlahan di dalam stroma kornea dan sering membentuk lesi satelit di sekitar infiltrat utama. Pengobatan keratitis jamur memerlukan waktu yang lebih lama dibandingkan infeksi bakteri karena sifat penetrasi jamur yang sangat dalam.

Pengguna lensa kontak memiliki risiko lebih tinggi terkena keratitis parasit yang disebabkan oleh *Acanthamoeba*. Parasit ini sering ditemukan di dalam air keran, kolam renang, atau cairan pembersih lensa yang

terkontaminasi. Rasa nyeri yang dirasakan pasien biasanya jauh lebih hebat dibandingkan penampakan klinisnya pada tahap awal. Diagnosis dini sangat krusial karena *Acanthamoeba* memiliki resistensi yang tinggi terhadap berbagai jenis obat tetes mata standar.

Diagnosis keratitis secara empiris ditegakkan melalui pemeriksaan slit-lamp untuk menilai kedalaman dan luasnya infiltrat. Dokter akan melakukan tes fluoresens untuk melihat adanya defek atau erosi pada lapisan epitel kornea secara visual. Jika ditemukan adanya tukak atau ulkus kornea, pengambilan sampel melalui kerokan kornea menjadi prosedur wajib. Hasil pengecatan Gram dan kultur kuman akan memberikan data objektif mengenai patogen penyebab dan pola sensitivitas antibiotiknya.

Penatalaksanaan keratitis infeksius berfokus pada pemberian agen antimikroba topikal dengan dosis yang intensif. Pada fase akut, pasien mungkin perlu meneteskan obat setiap jam untuk memastikan konsentrasi obat yang cukup pada jaringan kornea. Pemberian obat tetes mata sikloplegik sering dilakukan untuk mengurangi rasa nyeri akibat spasme otot siliaris. Jika respons terhadap terapi medis minimal, tindakan bedah seperti keratomilesis atau

transplantasi kornea darurat mungkin menjadi pilihan terakhir.

Pencegahan keratitis ditekankan pada edukasi mengenai perlindungan mata saat bekerja di lingkungan yang berisiko tinggi. Masyarakat perlu memahami pentingnya segera mencari pertolongan medis jika mata terkena benda asing atau mengalami cedera. Bagi pengguna lensa kontak, kepatuhan terhadap jadwal pemakaian dan sterilitas cairan pembersih merupakan faktor penentu utama kesehatan kornea. Langkah preventif yang sederhana terbukti mampu menurunkan angka kejadian kebutaan akibat infeksi kornea secara signifikan.

Sebagai kesimpulan, keratitis adalah kegawatdaruratan medik yang memerlukan penanganan sistematis dan berbasis bukti. Ketepatan diagnosis awal sangat menentukan prognosis akhir dari penglihatan pasien. Integrasi antara temuan klinis yang teliti dan data laboratorium memastikan keberhasilan terapi medikamentosa yang diberikan. Dengan menjaga integritas kornea, kita menjaga fungsi penglihatan manusia agar tetap jernih dan berfungsi secara optimal.

D. Uveitis (Peradangan Jalur Uvea)

47 Uveitis merupakan peradangan yang terjadi pada jalur uvea, yaitu lapisan vaskular tengah bola mata yang terdiri dari iris, badan siliaris, dan koroid. Karena fungsinya sebagai penyokong vaskular utama, peradangan pada area ini berdampak serius terhadap kesehatan intraokular secara keseluruhan. Kondisi ini sering kali bersifat kompleks karena melibatkan mekanisme imunologis yang rumit dan dapat menyerang berbagai kelompok usia. Tanpa penanganan yang tepat, uveitis dapat memicu komplikasi sekunder seperti katarak, glaukoma, hingga edema makula yang mengancam penglihatan.

54 Klasifikasi uveitis secara anatomis membagi penyakit ini menjadi uveitis anterior, intermediet, posterior, dan panuveitis. Uveitis anterior merupakan bentuk yang paling sering ditemukan, di mana peradangan berpusat pada iris dan badan siliaris bagian depan. Uveitis intermediet melibatkan bagian vitreus, sedangkan uveitis posterior menyerang koroid dan sering kali berdampak pada retina. Panuveitis terjadi apabila seluruh komponen jalur uvea mengalami peradangan secara simultan.

Etiologi uveitis terbagi menjadi kategori infeksius dan non-infeksius atau terkait penyakit sistemik. Penyebab

infeksius meliputi serangan virus, bakteri, jamur, hingga parasit seperti *Toxoplasma gondii*. Di sisi lain, uveitis non-infekeius sering kali merupakan manifestasi dari penyakit autoimun sistemik seperti artritis reumatoid atau sarkoidosis. Identifikasi penyebab dasar ini sangat menentukan apakah pasien memerlukan terapi antimikroba atau imunosupresan.

Gejala klinis uveitis sangat bergantung pada lokasi peradangan di dalam bola mata. Pasien uveitis anterior biasanya mengeluhkan mata merah, nyeri tumpul, dan fotofobia atau sensitivitas berlebih terhadap cahaya. Berbeda dengan konjungtivitis, pada uveitis tidak ditemukan adanya sekret mata yang kental, namun pupil sering kali tampak mengecil atau miosis. Sementara itu, uveitis posterior lebih sering ditandai dengan munculnya bayangan benda terbang (floaters) dan penurunan ketajaman penglihatan tanpa disertai rasa nyeri.

Pemeriksaan menggunakan slit-lamp menjadi prosedur wajib untuk menemukan tanda-tanda peradangan intraokular yang spesifik. Dokter akan mencari keberadaan sel-sel inflamasi dan flare atau kekeruhan protein di dalam bilik mata depan. Temuan Keratic Precipitates (KP), yaitu kumpulan sel radang yang menempel pada bagian belakang kornea, merupakan indikator kuat adanya uveitis aktif.

Pengamatan yang teliti terhadap tanda-tanda ini membantu dokter dalam menentukan tingkat keparahan peradangan secara objektif.

Komplikasi berupa sinekia, atau perlengketan iris dengan lensa atau kornea, sering kali muncul pada kasus uveitis kronis yang tidak tertangani. Sinekia posterior dapat menghambat aliran cairan mata melalui pupil, yang berisiko memicu terjadinya glaukoma sekunder. Selain itu, peradangan yang berkepanjangan dapat merusak kejernihan lensa sehingga memicu katarak komplikata lebih awal. Pencegahan perlengketan jaringan merupakan salah satu target utama dalam manajemen uveitis akut.

Diagnosis uveitis memerlukan pendekatan multidisiplin melalui pemeriksaan laboratorium dan penunjang lainnya. Dokter mata sering kali bekerja sama dengan dokter spesialis penyakit dalam atau reumatologi untuk melacak keterlibatan **penyakit sistemik. Pemeriksaan darah lengkap, laju endap darah, hingga foto rontgen toraks** mungkin diperlukan untuk menyingkirkan kemungkinan tuberkulosis atau sarkoidosis. Data yang komprehensif memastikan bahwa pengobatan tidak hanya fokus pada mata, tetapi juga menangani akar permasalahannya secara sistemis.

Terapi utama uveitis non-infeksius berfokus pada penggunaan kortikosteroid topikal, periokular, atau sistemik untuk menekan reaksi imun yang berlebihan. Dokter juga memberikan obat tetes mata sikloplegik untuk mengistirahatkan otot iris dan mencegah terbentuknya sinekia posterior. Jika peradangan disebabkan oleh agen infeksius, maka pemberian antibiotik atau antiviral yang spesifik menjadi prioritas utama. Evaluasi respons terhadap terapi dilakukan secara berkala untuk menghindari efek samping penggunaan steroid jangka panjang.

Pada kasus uveitis posterior atau panuveitis yang berat, penggunaan obat imunosupresan non-steroid mungkin menjadi pertimbangan klinis yang logis. Terapi ini bertujuan untuk mengontrol peradangan pada pasien yang tidak responsif terhadap steroid atau yang mengalami efek samping sistemik yang berat. Kemajuan dalam terapi biologi telah memberikan harapan baru dalam menangani kasus uveitis autoimun yang refrakter. Manajemen jangka panjang yang disiplin sangat diperlukan untuk mencegah kekambuhan dan melindungi makula dari kerusakan permanen.

Sebagai kesimpulan, uveitis adalah tantangan klinis yang memerlukan pemahaman mendalam mengenai

mekanisme imunologis dan anatomi mata. Ketepatan dalam mengklasifikasikan jenis uveitis memastikan langkah terapi yang diambil bersifat efektif dan efisien secara empiris. Kerjasama antara pasien dan tim medis sangat menentukan keberhasilan dalam menjaga kejernihan media penglihatan. Dengan pendekatan yang sistematis, risiko kebutaan akibat peradangan jalur uvea dapat ditekan seminimal mungkin.

E. Infeksi Adneksa Mata

Adneksa mata merupakan jaringan pendukung yang terletak di sekitar bola mata, meliputi kelopak mata, sistem lakrimal (saluran air mata), dan konjungtiva. Infeksi pada area ini sering kali muncul dalam praktik klinis sehari-hari dan memerlukan penanganan yang tepat agar tidak menyebar ke struktur bola mata yang lebih dalam. Meskipun sebagian besar kasus bersifat lokalisata, infeksi adneksa yang tidak tertangani dapat memicu komplikasi serius seperti selulitis orbita. Pemahaman mengenai anatomi dan patofisiologi adneksa menjadi landasan logis dalam menentukan strategi terapi.

Hordeolum merupakan infeksi bakteri akut pada kelenjar di kelopak mata yang sangat umum terjadi. Kondisi ini biasanya disebabkan oleh bakteri *Staphylococcus aureus* yang menyerang kelenjar Meibom, kelenjar Zeis, atau

kelenjar Moll. Pasien akan merasakan benjolan yang nyeri, merah, dan hangat pada tepi atau di dalam kelopak mata. Penatalaksanaan utama meliputi kompres hangat secara rutin untuk membantu drainase alami materi purulen dari dalam kelenjar.

Blefaritis adalah peradangan kronis pada tepi kelopak mata yang sering kali melibatkan infeksi bakteri atau disfungsi kelenjar minyak. Kondisi ini menyebabkan tepi kelopak mata tampak merah, bersisik, dan terasa gatal atau panas. Pasien sering mengeluhkan adanya "ketombe" pada bulu mata yang menyebabkan iritasi permukaan mata secara terus-menerus. Menjaga kebersihan tepi kelopak mata atau lid hygiene menjadi kunci utama dalam mengontrol gejala blefaritis dalam jangka panjang.

Dakriosistitis merupakan infeksi yang terjadi pada sakus lakrimalis atau kantung air mata akibat adanya sumbatan pada saluran nasolakrimal. Cairan air mata yang statis menjadi media pertumbuhan kuman yang sangat ideal, sehingga memicu peradangan hebat di area pangkal hidung. Pasien biasanya mengalami pembengkakan yang sangat nyeri dan keluarnya sekret bernanah saat area sakus ditekan. Penanganan akut memerlukan pemberian antibiotik sistemik,

namun prosedur bedah sering kali diperlukan untuk membuka sumbatan saluran secara permanen.

Dakrioadenitis adalah peradangan pada kelenjar lakrimal yang terletak di bagian luar atas rongga mata. Infeksi ini dapat bersifat akut maupun kronis dan sering kali disebabkan oleh virus seperti mumps atau bakteri patogen. Tanda klinis yang khas adalah pembengkakan kelopak mata atas yang membentuk kurva seperti huruf "S" terbalik. Dokter harus membedakan kondisi ini dengan tumor kelenjar lakrimal melalui pemeriksaan fisik yang teliti dan bantuan pencitraan jika diperlukan.

Selulitis preseptal merupakan infeksi pada jaringan lunak kelopak mata yang berada di depan septum orbital. Kondisi ini sering kali bermula dari infeksi adneksa lain yang meluas atau akibat trauma lokal pada kulit wajah. Walaupun menyebabkan pembengkakan hebat dan kemerahan pada kelopak mata, fungsi bola mata dan pergerakan otot mata biasanya tetap normal. Identifikasi yang tepat sangat penting untuk memastikan infeksi tidak menembus ke dalam rongga orbita yang lebih berbahaya.

Infeksi virus pada adneksa mata, seperti Herpes Zoster Ophthalmicus, memerlukan perhatian khusus karena pola penyebarannya yang mengikuti jalur saraf. Virus ini

menyebabkan munculnya bintil-bintil berisi cairan (vesikel) pada area dahi dan kelopak mata atas sesuai dengan dermatom saraf trigeminus. Kehadiran lesi pada ujung hidung, yang dikenal sebagai tanda Hutchinson, menunjukkan risiko tinggi keterlibatan bola mata di masa depan. Pemberian antivirus sistemik dalam waktu singkat setelah awitan gejala sangat krusial untuk mencegah komplikasi saraf yang menetap.

Diagnosis infeksi adneksa secara empiris dilakukan melalui inspeksi dan palpasi yang teliti pada area sekitar mata. Dokter menilai lokasi tepat dari peradangan serta keberadaan fluktuasi yang menunjukkan adanya abses. Pengambilan sampel sekret untuk pemeriksaan laboratorium dilakukan pada kasus yang rekuren atau tidak responsif terhadap terapi standar. Data objektif ini membantu dalam menyesuaikan pemilihan antibiotik agar lebih tepat sasaran.

Penatalaksanaan infeksi adneksa meliputi kombinasi terapi topikal dan sistemik tergantung pada derajat keparahan penyakit. Obat tetes mata atau salep antibiotik efektif untuk menangani infeksi permukaan, sedangkan antibiotik oral diperlukan jika infeksi telah menyebar ke jaringan lunak. Tindakan insisi dan drainase dilakukan oleh dokter mata jika ditemukan adanya kumpulan nanah atau abses yang tidak

dapat keluar secara alami. Edukasi mengenai kebersihan tangan dan wajah tetap menjadi pilar utama dalam mencegah infeksi berulang.

Sebagai kesimpulan, infeksi adneksa mata merupakan spektrum penyakit yang memerlukan pendekatan diagnosis yang sistematis dan logis. Meskipun letaknya berada di luar bola mata, dampaknya terhadap kualitas hidup dan kesehatan mata secara keseluruhan sangat signifikan. Intervensi yang cepat dan tepat secara empiris mampu mencegah perkembangan penyakit menuju komplikasi yang lebih berat. Dengan menjaga kesehatan jaringan pendukung mata, integritas fungsi penglihatan dapat terlindungi secara maksimal.

F. Prinsip Penatalaksanaan

Prinsip penatalaksanaan infeksi dan peradangan mata berfokus pada tiga tujuan utama: mengeradikasi agen penyebab, mengontrol reaksi inflamasi, dan mencegah kerusakan jaringan permanen. Pendekatan ini harus dilakukan secara sistematis berdasarkan temuan klinis yang objektif. Keberhasilan terapi sangat bergantung pada ketepatan diagnosis awal dan pemilihan agen farmakologis yang sesuai. Dokter harus mempertimbangkan profil

keamanan obat serta kondisi sistemik pasien dalam menyusun rencana perawatan.

Identifikasi patogen secara cepat merupakan langkah awal yang krusial sebelum memulai terapi antimikroba. Dalam kondisi darurat, dokter sering kali memulai terapi secara empiris menggunakan antibiotik spektrum luas sambil menunggu hasil laboratorium. Namun, penyesuaian terapi berdasarkan hasil kultur dan uji sensitivitas tetap menjadi standar baku emas untuk menghindari resistensi kuman. Penggunaan obat yang tepat sasaran akan mempercepat proses penyembuhan dan meminimalkan toksisitas pada jaringan mata.

Pemberian obat secara topikal dalam bentuk tetes mata atau salep menjadi metode penghantaran utama untuk penyakit segmen anterior. Metode ini memungkinkan obat mencapai konsentrasi tinggi langsung pada area yang terinfeksi dengan efek samping sistemik yang minimal. Pada kasus infeksi berat seperti ulkus kornea, frekuensi pemberian obat dilakukan secara intensif, terkadang setiap satu jam sekali. Kepatuhan pasien dalam mengikuti jadwal dosis yang ketat merupakan variabel penentu utama kesembuhan.

Penggunaan kortikosteroid dalam manajemen peradangan mata memerlukan pertimbangan klinis yang

sangat hati-hati dan logis. Steroid sangat efektif dalam menekan respons inflamasi yang merusak jaringan, namun dapat memperparah kondisi jika terdapat infeksi aktif tertentu seperti jamur atau herpes. Dokter biasanya baru menambahkan steroid setelah agen anti-infektif memberikan perlindungan yang cukup bagi jaringan okular. Pemantauan tekanan intraokular secara rutin wajib dilakukan selama penggunaan steroid guna mencegah glaukoma sekunder.

8

Pemberian obat sistemik menjadi keharusan apabila infeksi telah menyebar ke jaringan yang lebih dalam atau melibatkan struktur adneksa yang luas. Infeksi seperti selulitis orbita atau dakriosistitis akut memerlukan konsentrasi antibiotik dalam darah yang stabil untuk mencapai area retrobulbar. Selain itu, kondisi uveitis posterior yang berkaitan dengan penyakit autoimun sering kali membutuhkan terapi imunosupresan sistemik jangka panjang. Integrasi antara terapi lokal dan sistemik memastikan kontrol penyakit yang lebih komprehensif.\

Manajemen nyeri dan kenyamanan pasien juga menjadi bagian integral dari prinsip penatalaksanaan yang sistemis. Penggunaan obat golongan sikloplegik berfungsi untuk melumpuhkan otot siliaris dan mencegah kram otot yang menyakitkan pada kasus peradangan intraokular. Selain

mengurangi nyeri, sikloplegik membantu mencegah terbentuknya perlengketan atau sinekia antara iris dan lensa. Hal ini secara langsung melindungi anatomi internal mata dari distorsi struktural akibat peradangan.

Edukasi mengenai higienitas permukaan mata merupakan strategi suportif yang sangat efektif secara empiris. Pasien perlu mendapatkan instruksi mengenai cara membersihkan sekret mata secara benar menggunakan kapas bersih dan air hangat. Penggunaan air mata buatan tanpa pengawet sering kali direkomendasikan untuk membilas debris dan mediator inflamasi dari permukaan konjungtiva. Langkah-langkah sederhana ini terbukti dapat mempercepat kenyamanan visual pasien selama fase pemulihan.

Pemantauan klinis secara berkala memungkinkan dokter untuk menilai respons jaringan terhadap terapi yang diberikan. Tanda-tanda perbaikan meliputi berkurangnya injeksi vaskular, mengecilnya ukuran infiltrat, dan peningkatan tajam penglihatan. Jika dalam 48 hingga 72 jam pertama tidak terdapat kemajuan klinis, dokter harus segera mengevaluasi ulang diagnosis atau mempertimbangkan kemungkinan adanya resistensi obat. Fleksibilitas dalam menyesuaikan strategi terapi merupakan bentuk tanggung jawab profesional dalam manajemen penyakit mata.

Intervensi bedah dilakukan sebagai langkah terakhir apabila terapi medikamentosa gagal mengontrol infeksi atau peradangan. Tindakan seperti debridemen jaringan nekrotik pada kornea dapat membantu meningkatkan penetrasi obat ke dalam jaringan yang lebih dalam. Pada kasus abses adneksa, prosedur insisi dan drainase mutlak diperlukan untuk mengeluarkan materi purulen secara mekanis. Pendekatan bedah ini selalu dilakukan dengan mempertimbangkan aspek fungsional dan estetika wajah pasien.

Sebagai kesimpulan, prinsip penatalaksanaan yang sistematis menjamin pendekatan medis yang aman dan efisien bagi penderita infeksi mata. Kombinasi antara pengetahuan patofisiologi yang dalam dan penerapan terapi berbasis bukti merupakan kunci perlindungan saraf optik dan kejernihan media penglihatan. Edukasi pasien mengenai pentingnya menuntaskan program terapi sangat krusial untuk mencegah rekurensi penyakit. Dengan manajemen yang logis, ancaman kebutaan akibat proses peradangan dapat ditekan secara signifikan.

G. Endoftalmitis dan Panoftalmitis

Endoftalmitis merupakan peradangan berat pada rongga bagian dalam mata yang melibatkan vitreus dan

akuos humor. Kondisi ini biasanya disebabkan oleh invasi mikroorganisme patogen seperti bakteri atau jamur yang masuk ke dalam bola mata. Sebagai salah satu kegawatdaruratan medis tertinggi dalam oftalmologi, endoftalmitis mengancam integritas fungsional retina secara langsung. Tanpa penanganan yang agresif dan tepat waktu, infeksi ini dapat menyebabkan kebutaan permanen hanya dalam hitungan jam hingga hari.

Panoftalmitis mewakili stadium yang lebih parah di mana infeksi telah menyebar keluar dari bola mata menuju jaringan lunak di dalam rongga orbita. Pada kondisi ini, seluruh lapisan bola mata, termasuk sklera dan jaringan adneksa sekitarnya, mengalami peradangan supuratif yang hebat. Panoftalmitis sering kali mengakibatkan kehancuran total struktur mata dan hilangnya fungsi penglihatan secara ireversibel. Dokter harus bertindak cepat untuk mencegah penyebaran infeksi lebih lanjut menuju sistem saraf pusat.

Secara etiologi, endoftalmitis terbagi menjadi dua kategori utama, yaitu eksogen dan endogen. Endoftalmitis eksogen terjadi ketika mikroorganisme masuk ke mata melalui luka luar, seperti pascaoperasi atau trauma tembus. Sebaliknya, endoftalmitis endogen muncul akibat penyebaran kuman melalui aliran darah dari fokus infeksi di

bagian tubuh lain. Identifikasi sumber infeksi secara logis sangat menentukan strategi penanganan medis yang akan diambil oleh tim dokter.

Endoftalmitis pascaoperasi katarak merupakan komplikasi yang paling ditakuti oleh setiap dokter spesialis mata. Meskipun angka kejadiannya relatif rendah, dampak visual yang ditimbulkannya sangat merusak bagi pasien. Infeksi biasanya muncul dalam beberapa hari setelah operasi dengan gejala nyeri hebat dan penurunan tajam penglihatan secara mendadak. Bakteri flora normal pada kulit dan kelopak mata pasien, seperti *Staphylococcus epidermidis*, sering menjadi agen penyebab utama dalam kasus ini.

Trauma tembus bola mata yang melibatkan benda asing intraokular meningkatkan risiko endoftalmitis secara signifikan secara empiris. Tanah, debu, atau material organik yang terbawa masuk ke dalam mata mengandung berbagai macam kuman patogen yang agresif. Jenis bakteri *Bacillus cereus* sering kali dikaitkan dengan trauma mata di lingkungan pertanian dan menyebabkan kerusakan jaringan yang sangat cepat. Penanganan trauma tembus harus selalu menyertakan profilaksis antibiotik intravitreal untuk mencegah perkembangan infeksi ini.

Gejala klinis endoftalmitis ditandai dengan adanya hipopion, yaitu akumulasi sel bernanah di bagian bawah bilik mata depan. Pasien akan mengeluhkan mata yang sangat merah, bengkak pada kelopak mata, serta rasa nyeri yang menusuk. Kekeruhan vitreus atau vitritis menyebabkan refleksi fundus menjadi suram atau bahkan hilang sama sekali saat diperiksa. Kehadiran tanda-tanda ini secara sistematis mengarahkan dokter pada diagnosis kerja endoftalmitis yang memerlukan tindakan segera.

Pemeriksaan ultrasonografi (USG) mata sangat membantu dalam menilai derajat kekeruhan vitreus ketika retina tidak lagi terlihat secara visual. USG dapat mendeteksi adanya membran peradangan, pendarahan, atau ablasio retina yang sering menyertai infeksi berat. Alat ini juga berguna untuk mengevaluasi apakah peradangan telah menembus dinding sklera menuju jaringan orbita (tanda awal panoftalmitis). Data objektif dari pencitraan USG menjadi panduan empiris dalam merencanakan prosedur vitrektomi.

Diagnosis mikrobiologi dilakukan melalui pengambilan sampel cairan akuos dan vitreus (vitreous tap) untuk pemeriksaan laboratorium. Sampel tersebut akan melalui proses pewarnaan Gram serta kultur untuk mengidentifikasi jenis kuman dan sensitivitasnya terhadap

antibiotik. Langkah ini sangat krusial agar pemberian obat antimikroba tidak lagi bersifat spekulatif, melainkan tepat sasaran. Hasil kultur memberikan landasan logis bagi dokter dalam menyesuaikan terapi antibiotik yang sedang berjalan.

6 Penatalaksanaan utama endoftalmitis melibatkan suntikan antibiotik intravitreal secara langsung ke dalam pusat infeksi di rongga vitreus. Antibiotik golongan vancomycin dan ceftazidime sering digunakan sebagai kombinasi standar untuk mencakup bakteri Gram-positif dan Gram-negatif. Prosedur ini bertujuan untuk mencapai konsentrasi obat yang sangat tinggi di dalam mata yang tidak mungkin dicapai hanya melalui obat minum atau tetes. Kecepatan pemberian suntikan pertama menjadi faktor kunci dalam menyelamatkan sel-sel saraf retina.

Vitrektomi pars plana dilakukan pada kasus endoftalmitis dengan penurunan penglihatan yang sangat berat atau jika respon terhadap suntikan antibiotik tidak adekuat. Melalui prosedur ini, dokter membuang vitreus yang penuh dengan nanah, bakteri, dan toksin merusak jaringan. Pembersihan rongga vitreus secara mekanis akan mengurangi beban kuman secara signifikan dan meningkatkan sirkulasi obat di dalam mata. Vitrektomi telah

terbukti secara klinis mampu memperbaiki hasil visual akhir pada kasus-kasus yang kritis.

Penggunaan kortikosteroid intravitreal terkadang diberikan bersamaan dengan antibiotik untuk menekan reaksi inflamasi yang merusak jaringan. Steroid membantu mengurangi kerusakan permanen pada fotoreseptor retina akibat pelepasan enzim proteolitik dari sel-sel radang. Namun, dokter harus memastikan bahwa cakupan antibiotik sudah adekuat sebelum memberikan steroid guna menghindari perburukan infeksi. Keseimbangan antara membasmi kuman dan menekan peradangan memerlukan pertimbangan klinis yang matang.

Antibiotik sistemik intravena memiliki peran penting dalam penanganan panoftalmitis dan endoftalmitis endogen. Dalam kondisi di mana kuman menyebar melalui darah, pengobatan harus mencakup eradikasi sumber infeksi primer di organ tubuh lain seperti jantung atau hati. Pada panoftalmitis, antibiotik sistemik diperlukan untuk menjangkau jaringan lunak orbita yang tidak dapat ditembus oleh suntikan intravitreal. Pendekatan multidisiplin dengan spesialis penyakit dalam sering kali diperlukan untuk manajemen sistemik pasien.

Manajemen nyeri pada pasien panoftalmitis memerlukan pemberian analgetik yang kuat karena keterlibatan saraf-saraf sensorik orbita. Pembengkakan jaringan yang hebat di dalam rongga orbita yang sempit menimbulkan tekanan yang sangat menyakitkan bagi pasien. Penggunaan kompres dingin dan obat penurun tekanan intraokular juga membantu mengurangi ketidaknyamanan selama fase akut. Fokus pada kenyamanan pasien mencerminkan standar perawatan medis yang komprehensif dan manusiawi.

Panoftalmitis yang tidak responsif terhadap terapi antibiotik agresif sering kali memerlukan tindakan eviserasi atau enukleasi. Eviserasi dilakukan dengan membuang seluruh isi bola mata namun tetap menyisakan cangkang sklera dan otot-otot penggerak mata. Langkah drastis ini diambil untuk menghentikan sumber infeksi dan mencegah penyebaran kuman ke selaput otak (meningitis). Keputusan untuk mengangkat bola mata merupakan pilihan logis yang sangat berat namun sering kali menyelamatkan nyawa pasien.



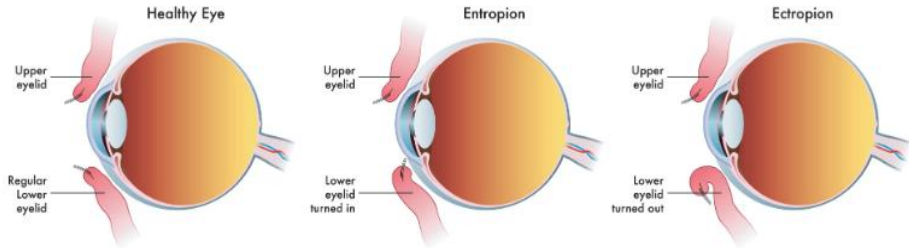

Gambar 6. Endoftalmitis dan Panoftalmitis

Faktor risiko seperti diabetes melitus, gangguan sistem imun, dan penggunaan obat-obatan terlarang secara intravena meningkatkan kerentanan terhadap endoftalmitis endogen. Pada pasien dengan daya tahan tubuh rendah, mikroorganisme yang biasanya tidak patogen dapat berubah menjadi sangat agresif di dalam mata. Dokter harus melakukan skrining sistemik secara menyeluruh terhadap pasien dengan kecurigaan endoftalmitis yang muncul tanpa adanya riwayat trauma atau operasi. Kontrol gula darah yang stabil secara empiris mendukung proses penyembuhan infeksi intraokular.

Pencegahan endoftalmitis pascaoperasi dimulai dengan sterilisasi area periokular menggunakan cairan povidone-iodine secara sistematis. Penggunaan antibiotik intrakameral (suntikan ke dalam bilik mata depan) di akhir prosedur operasi katarak terbukti secara klinis mampu menurunkan angka kejadian infeksi secara drastis. Selain itu,

teknik operasi yang bersih dan minimal trauma juga berperan besar dalam menjaga integritas pertahanan alami mata. Protokol pencegahan ini harus dijalankan secara disiplin pada setiap prosedur bedah mata.

Edukasi pasien pascaoperasi mengenai tanda-tanda bahaya infeksi merupakan bagian integral dari prinsip penanganan. Pasien harus segera melapor jika mengalami penurunan penglihatan, nyeri yang meningkat, atau mata yang semakin merah setelah pulang dari rumah sakit. Kesadaran pasien terhadap gejala awal memungkinkan intervensi medis dilakukan sebelum infeksi mencapai stadium lanjut. Komunikasi yang efektif antara dokter dan pasien menjadi pilar utama dalam deteksi dini endoftalmitis.

Komplikasi jangka panjang dari endoftalmitis meliputi pembentukan jaringan parut pada retina, ablasio retina, hingga atrofi bola mata atau phthisis bulbi. Meskipun infeksi berhasil teratasi, kerusakan struktural yang terjadi selama fase akut sering kali menyisakan penglihatan yang buruk. Rehabilitasi visual dengan bantuan alat bantu penglihatan rendah (low vision aids) mungkin diperlukan bagi penderita. Upaya maksimal harus tetap dilakukan untuk mempertahankan sisa penglihatan yang ada demi kualitas hidup pasien.

Monitoring tekanan intraokular menjadi sangat penting karena peradangan berat sering menyebabkan sumbatan pada jalur aliran keluar cairan mata. Kondisi ini dapat memicu glaukoma sekunder yang semakin memperparah kerusakan saraf optik. Di sisi lain, infeksi yang merusak badan siliaris dapat menyebabkan tekanan mata menjadi sangat rendah (hipotoni) yang berujung pada pengerutan bola mata. Pemantauan tekanan mata secara berkala memberikan data objektif mengenai status fungsional organ mata secara keseluruhan.

Penanganan endoftalmitis jamur memerlukan strategi yang berbeda karena sifat jamur yang tumbuh lambat namun sulit dibasmi. Obat antijamur seperti Amphotericin B atau Voriconazole diberikan secara intravitreal dan sering kali memerlukan suntikan berulang. Penatalaksanaan jamur biasanya berlangsung selama berminggu-minggu dan memerlukan kesabaran tinggi dari pihak pasien dan dokter. Keberhasilan terapi jamur sangat bergantung pada jenis spesies jamur dan derajat penetrasi obat ke dalam jaringan.

Panoftalmitis pada anak-anak memerlukan perhatian khusus karena risiko penyebaran infeksi ke otak yang lebih tinggi dibandingkan orang dewasa. Arsitektur tulang orbita yang masih tipis pada anak memudahkan kuman menyebar

menuju sinus dan rongga intrakranial. Tim dokter harus melakukan observasi ketat terhadap tanda-tanda sistemik seperti demam tinggi, penurunan kesadaran, atau kejang. Penanganan yang sistematis dan agresif pada anak bertujuan untuk mencegah morbiditas yang mengancam nyawa.

Penggunaan teknologi PCR (Polymerase Chain Reaction) mulai diterapkan secara empiris untuk mempercepat identifikasi DNA kuman dari sampel vitreus. Berbeda dengan kultur konvensional yang memerlukan waktu beberapa hari, PCR dapat memberikan hasil dalam hitungan jam dengan sensitivitas yang sangat tinggi. Teknologi ini sangat membantu terutama pada kasus di mana pasien sudah mendapatkan antibiotik sebelumnya sehingga hasil kultur menjadi negatif. Inovasi diagnostik ini memperkuat dasar logis dalam pemilihan terapi antimikroba yang tepat.

Rehabilitasi psikologis bagi pasien yang kehilangan penglihatan akibat endoftalmitis atau panoftalmitis menjadi aspek yang tidak boleh terabaikan. Kehilangan mata atau fungsi penglihatan secara mendadak sering memicu trauma mental dan depresi yang mendalam bagi penderita. Dokter harus memberikan dukungan moral dan merujuk pasien ke konselor atau kelompok pendukung jika diperlukan.

Pendekatan medis yang holistik mencakup pemulihan kesehatan fisik dan mental pasien secara seimbang.

Dokumentasi klinis yang akurat mengenai perkembangan infeksi dari hari ke hari sangat penting untuk kepentingan medis dan edukasi. Pengambilan foto klinis secara berkala membantu tim medis dalam menilai efektivitas terapi dan mendeteksi tanda-tanda kegagalan pengobatan sejak dini. Data-data ini juga menjadi sumber pembelajaran berharga bagi pengembangan protokol penanganan infeksi mata di masa depan. Transparansi informasi berbasis data empiris memperkuat hubungan profesional antara dokter dan pasien.

Sebagai kesimpulan, endoftalmitis dan panoftalmitis merupakan tantangan besar dalam oftalmologi yang memerlukan respon medis yang sangat cepat dan sistematis. Penanganan yang logis terhadap invasi mikroorganisme intraokular menjadi kunci utama dalam menyelamatkan bola mata dari kehancuran. Sinergi antara keahlian bedah, ketepatan farmakologi, dan dukungan sistemik memastikan hasil terbaik bagi penderita. Dengan manajemen yang komprehensif, ancaman kegelapan akibat infeksi berat ini dapat ditekan hingga batas minimal.

H. Selulitis Orbita

Selulitis orbita merupakan infeksi akut pada jaringan lunak di dalam rongga orbita yang terletak di belakang septum orbital. Kondisi ini berbeda secara anatomis dengan selulitis preseptal yang hanya melibatkan jaringan kelopak mata di depan septum. Selulitis orbita adalah kegawatdaruratan medis yang sangat serius karena berisiko menyebabkan kebutaan permanen dan komplikasi intrakranial yang mematikan. Dokter harus mampu membedakan kedua kondisi ini secara cepat melalui pemeriksaan klinis yang teliti guna menentukan tingkat urgensi penanganan.

Penyebab paling sering dari selulitis orbita adalah penyebaran infeksi dari sinus paranasal, terutama sinus etmoidalis. Dinding tulang yang memisahkan sinus etmoidalis dengan orbita, yaitu lamina papiracea, sangat tipis dan memiliki banyak pori-pori kecil sebagai jalur pembuluh darah. Bakteri dapat dengan mudah menembus dinding ini dan menginvasi rongga orbita secara sistematis melalui penyebaran langsung atau melalui pleksus vena. Selain sinusitis, trauma tembus mata, infeksi gigi, dan komplikasi operasi intraokular juga dapat menjadi jalur masuknya patogen.

6

Secara mikrobiologi, bakteri *Streptococcus pneumoniae*, *Staphylococcus aureus*, dan *Haemophilus influenzae* merupakan agen penyebab yang paling sering ditemukan. Pada penderita diabetes atau gangguan sistem imun, infeksi jamur agresif seperti *Mucormycosis* juga harus diwaspadai sebagai kemungkinan etiologi yang bersifat destruktif. Penentuan jenis kuman secara empiris sangat penting untuk memulai terapi antibiotik spektrum luas sesegera mungkin. Identifikasi patogen yang tepat menjamin efektivitas eradikasi infeksi sejak tahap awal perawatan.

Gejala klinis selulitis orbita meliputi nyeri hebat saat menggerakkan bola mata, pembengkakan kelopak mata (edema palpebra), dan mata merah yang pekat. Salah satu tanda khas yang membedakannya dari infeksi superfisial adalah adanya proptosis atau penonjolan bola mata ke arah depan. Proptosis terjadi karena peningkatan volume jaringan lunak dan akumulasi cairan atau nanah di dalam rongga orbita yang sempit. Kehadiran tanda ini secara logis menunjukkan bahwa infeksi telah mencapai ruang retrobulbar dan menekan isi orbita.

Oftalmoplegia atau hambatan pergerakan otot bola mata menjadi indikator kuat bahwa proses peradangan telah melibatkan otot-otot ekstraokular atau saraf kranial terkait.

Pasien sering mengeluhkan penglihatan ganda (diplopia) akibat ketidakmampuan mata untuk bergerak secara sinkron dan simetris. Selain itu, penurunan tajam penglihatan dapat terjadi secara mendadak jika tekanan di dalam orbita mulai menekan saraf optik secara langsung. Dokter harus memantau refleks pupil secara ketat untuk mendeteksi adanya tanda-tanda kerusakan saraf optik dini.

Pencitraan medis menggunakan CT-scan orbita dengan kontras merupakan standar baku untuk menegakkan diagnosis dan menilai perluasan infeksi secara akurat. CT-scan membantu dokter mengidentifikasi keberadaan abses subperiosteal, yaitu kumpulan nanah di antara tulang orbita dan jaringan lunak. Selain itu, pencitraan ini dapat mengevaluasi kondisi sinus paranasal dan mendeteksi adanya komplikasi ke arah otak seperti abses epidural. Data dari CT-scan memberikan dasar logis bagi tim medis untuk memutuskan apakah pasien memerlukan tindakan bedah evakuasi nanah segera.

Penatalaksanaan utama selulitis orbita memerlukan rawat inap di rumah sakit untuk pemberian antibiotik intravena dosis tinggi. Terapi sistemik ini bertujuan untuk mencapai konsentrasi obat yang adekuat di dalam jaringan orbita yang memiliki vaskularisasi kompleks. Pemilihan

48

antibiotik harus mencakup bakteri Gram-positif, Gram-negatif, dan anaerob guna memastikan cakupan terapi yang luas dan menyeluruh. Dokter harus memantau respon klinis pasien secara ketat dalam 24 hingga 48 jam pertama setelah pemberian obat dimulai.

Kortikosteroid intravena terkadang diberikan setelah antibiotik menunjukkan efektivitas klinis untuk membantu mengurangi edema dan peradangan hebat. Penggunaan steroid bertujuan untuk menurunkan tekanan pada saraf optik dan mempercepat pemulihan pergerakan otot mata yang terganggu. Namun, dokter harus memastikan tidak ada infeksi jamur sebelum memulai pemberian steroid guna menghindari perburukan kondisi secara masif. Keseimbangan antara kontrol infeksi dan penekanan inflamasi memerlukan pertimbangan klinis yang sangat matang dan hati-hati.

Intervensi bedah darurat menjadi keharusan jika ditemukan abses subperiosteal yang besar atau jika tajam penglihatan pasien menurun secara drastis. Prosedur bedah bertujuan untuk melakukan drainase nanah dan mengurangi tekanan intraorbital secara mekanis guna menyelamatkan saraf optik. Selain itu, ahli bedah THT sering kali terlibat untuk melakukan drainase sinus yang menjadi sumber infeksi

utama melalui teknik endoskopi modern. Kolaborasi multidisiplin antara dokter mata dan dokter THT menjamin penanganan sumber infeksi secara tuntas dan sistematis.

Komplikasi intrakranial dari selulitis orbita mencakup meningitis, abses otak, dan trombosis sinus kavernosus yang sangat berbahaya. Trombosis sinus kavernosus ditandai dengan penurunan kesadaran, kelumpuhan saraf kranial bilateral, dan nyeri kepala yang sangat hebat di daerah orbita. Kondisi ini menunjukkan bahwa infeksi telah menyebar melalui pembuluh darah balik dari mata menuju pangkal otak secara hematogen. Penanganan komplikasi ini memerlukan keterlibatan dokter spesialis saraf dan bedah saraf untuk menyelamatkan nyawa pasien penderita.

Manajemen nyeri pada pasien selulitis orbita memerlukan pemberian analgetik yang kuat karena keterlibatan jaringan saraf di area orbita dan wajah. Selain obat-obatan, penggunaan kompres hangat pada kelopak mata dapat membantu melancarkan sirkulasi lokal dan mengurangi pembengkakan secara bertahap. Pasien juga disarankan untuk beristirahat dalam posisi kepala agak tinggi untuk membantu drainase cairan dari rongga orbita secara gravitasi. Fokus pada kenyamanan pasien merupakan bagian dari

perawatan suportif yang sistematis dan berpusat pada pemulihan penderita.

Pemantauan tajam penglihatan, tekanan intraokular, dan reaksi pupil harus dilakukan secara berkala setiap beberapa jam selama fase akut infeksi. Penurunan fungsi visual yang progresif meskipun sudah mendapatkan antibiotik intravena menunjukkan adanya kegagalan terapi medikamentosa. Dokter harus waspada terhadap risiko iskemia pada saraf optik akibat tekanan orbital yang meningkat sangat tinggi. Jika diperlukan dalam kondisi darurat, tindakan kantotomi lateral dapat dilakukan untuk menurunkan tekanan orbita secara instan di tempat tidur pasien.

Edukasi kepada orang tua sangat penting terutama karena selulitis orbita memiliki prevalensi tinggi pada populasi anak-anak. Orang tua harus waspada jika anak mengalami demam tinggi disertai pembengkakan mata yang merah, nyeri, dan menonjol setelah mengalami gejala flu. Penanganan yang terlambat pada anak-anak dapat menyebabkan kecacatan visual yang menetap atau komplikasi sistemik yang berat. Kesadaran masyarakat mengenai bahaya sinusitis yang tidak terobati menjadi pilar penting dalam pencegahan kasus infeksi orbita secara masif.

Identifikasi faktor risiko sistemik seperti diabetes melitus atau kondisi imunodefisiensi sangat krusial dalam menentukan prognosis jangka panjang pasien. Pasien dengan daya tahan tubuh rendah sering kali menunjukkan gejala yang lebih samar namun dengan progresivitas penyakit yang jauh lebih cepat. Pada kasus ini, tim medis harus bertindak lebih proaktif dalam melakukan pemeriksaan penunjang dan intervensi bedah dini secara empiris. Kontrol kondisi sistemik yang stabil secara logis mendukung keberhasilan terapi antibiotik yang diberikan oleh dokter.

Pengambilan sampel kultur dari darah, sekret hidung, atau nanah hasil drainase bedah wajib dilakukan untuk kepentingan mikrobiologi diagnostik. Hasil kultur memberikan data spesifik mengenai sensitivitas kuman terhadap berbagai jenis antibiotik yang tersedia di rumah sakit. Dokter dapat mengganti antibiotik spektrum luas menjadi terapi target yang lebih efektif berdasarkan hasil laboratorium tersebut secara akurat. Langkah ini merupakan bentuk praktik medis berbasis bukti yang menjamin efisiensi pengobatan dan mencegah resistensi kuman.

Proses penyembuhan selulitis orbita biasanya memerlukan waktu beberapa minggu hingga seluruh jaringan lunak kembali ke kondisi normal. Setelah pasien

diperbolehkan pulang, terapi antibiotik sering kali dilanjutkan dengan obat minum selama 7 hingga 14 hari ke depan secara rutin. Kepatuhan pasien dalam menuntaskan dosis obat sangat menentukan agar tidak terjadi kekambuhan infeksi atau pembentukan abses kronis. Kunjungan kontrol rutin ke dokter mata dan dokter THT diperlukan untuk memastikan tidak ada sisa infeksi pada sinus atau orbita.

Rehabilitasi visual mungkin diperlukan jika pasien mengalami kerusakan saraf optik atau gangguan pergerakan otot mata yang menetap pasca-infeksi. Latihan otot mata atau terapi ortoptik dapat membantu memulihkan koordinasi pergerakan bola mata dan menghilangkan keluhan penglihatan ganda. Pada beberapa kasus yang berat, penggunaan kacamata prisma atau tindakan bedah strabismus mungkin diperlukan di masa depan setelah fase peradangan hilang. Upaya maksimal tetap dilakukan untuk mengembalikan fungsi visual pasien ke tingkat yang paling maksimal.

Aspek psikologis bagi pasien, terutama anak-anak yang harus menjalani rawat inap lama dan prosedur invasif, harus mendapatkan perhatian tim medis. Kecemasan dan rasa takut terhadap lingkungan rumah sakit dapat memengaruhi semangat penyembuhan dan kepatuhan pasien selama

perawatan. Dukungan moral dari tim medis dan kehadiran orang tua secara kontinu sangat membantu stabilitas emosional penderita selama masa krisis. Pendekatan medis yang ramah anak mencerminkan standar pelayanan kesehatan yang holistik, profesional, dan penuh empati.

Selulitis orbita yang disebabkan oleh infeksi jamur (seperti Mucormycosis) memerlukan pendekatan yang jauh lebih agresif dibandingkan infeksi bakteri biasa. Penyakit ini sering kali bersifat destruktif dan menyebabkan kematian jaringan atau nekrosis yang luas pada tulang dan pembuluh darah orbita. Penanganannya melibatkan pemberian antijamur sistemik yang kuat dan tindakan debridemen bedah yang luas untuk membuang jaringan yang telah mati. Tingkat mortalitas yang tinggi pada infeksi jamur ini memerlukan kewaspadaan diagnostik yang sangat tajam dari dokter spesialis.

Pencegahan selulitis orbita difokuskan pada manajemen yang tepat terhadap infeksi saluran pernapasan atas, sinusitis, dan infeksi gigi geligi. Masyarakat perlu memahami bahwa infeksi sinus yang dibiarkan tanpa pengobatan yang tuntas dapat menyebar ke organ vital seperti mata dan otak. Vaksinasi terhadap bakteri patogen tertentu secara empiris telah menurunkan angka kejadian

selulitis orbita pada populasi anak secara signifikan di seluruh dunia. Langkah preventif melalui imunisasi masal terbukti efektif dalam melindungi kesehatan masyarakat secara luas dan sistematis.

Dokumentasi klinis yang rapi mengenai perkembangan diameter proptosis dan derajat hambatan gerak bola mata sangat penting untuk evaluasi terapi. Penggunaan foto klinis secara berkala memberikan gambaran visual yang jelas mengenai kemajuan atau perburukan kondisi pasien dari hari ke hari. Data-data ini juga menjadi sumber informasi yang berharga bagi tim medis multidisiplin dalam mendiskusikan rencana tindakan lanjutan yang lebih invasif. Transparansi informasi berbasis data empiris memperkuat kolaborasi antar-tenaga kesehatan spesialis dalam tim medis.

Penggunaan antibiotik spektrum luas yang terlalu lama tanpa indikasi yang jelas harus dihindari untuk mencegah timbulnya kuman super-infeksi yang resisten. Dokter harus segera beralih ke antibiotik yang lebih spesifik begitu hasil kultur mikrobiologi tersedia bagi pasien penderita. Manajemen farmakologis yang cerdas dan logis membantu menjaga keseimbangan mikroflora tubuh pasien selama masa perawatan yang intensif. Prinsip kehati-hatian

dalam penggunaan antibiotik merupakan bagian dari tanggung jawab profesional dokter terhadap keamanan jangka panjang pasien.

Studi epidemiologi menunjukkan bahwa kasus selulitis orbita cenderung meningkat pada musim-musim tertentu saat angka kejadian influenza atau sinusitis melonjak. Pengetahuan mengenai tren musiman ini membantu pihak rumah sakit dalam mempersiapkan sarana diagnostik dan stok obat-obatan yang memadai bagi pasien. Kesiapsiagaan sistem kesehatan dalam menghadapi lonjakan kasus infeksi mata menjamin pelayanan yang cepat dan tepat sasaran bagi penderita. Data statistik penyakit menjadi panduan sistematis bagi perencanaan kesehatan publik di tingkat institusional dan nasional.

Kemajuan teknologi dalam bedah endoskopi sinus telah meningkatkan angka keberhasilan drainase sumber infeksi secara signifikan dan aman. Prosedur minimal invasif ini memungkinkan pembersihan sinus dilakukan melalui lubang hidung tanpa perlu melakukan sayatan besar pada wajah pasien. Teknologi ini meminimalkan risiko perdarahan, mengurangi rasa nyeri, dan mempercepat waktu pemulihan pasien pascaoperasi bedah. Inovasi bedah terus berkembang untuk memberikan hasil terbaik dengan trauma

jaringan yang sekecil mungkin bagi setiap penderita infeksi orbita.

Sebagai kesimpulan, selulitis orbita merupakan penyakit infeksi berat yang memerlukan pendekatan diagnostik dan terapeutik yang sangat sistematis dan integratif. Kerja sama yang logis antara berbagai disiplin ilmu kedokteran menjadi kunci utama dalam menyelamatkan nyawa dan fungsi penglihatan pasien penderita. Penanganan yang agresif secara empiris mampu mencegah timbulnya komplikasi permanen yang dapat merugikan masa depan penderita. Dengan manajemen yang komprehensif, penderita selulitis orbita dapat pulih sepenuhnya dan kembali menjalani aktivitas kehidupan secara normal dan produktif.

BAB 6

RETINA DAN VITREUS

A. Anatomi dan Fisiologi Segmen Posterior



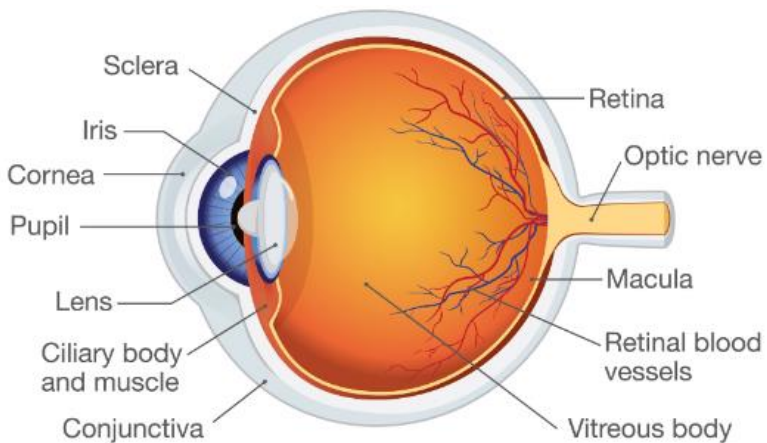

Gambar 7 Human Eye Anatomy

Segmen posterior mata merupakan bagian bola mata yang terletak di belakang lensa, mencakup vitreus, retina, koroid, dan saraf optik. Bagian ini memegang peranan vital dalam proses penglihatan karena berfungsi mengubah rangsangan cahaya menjadi sinyal elektrik. Berbeda dengan segmen anterior yang fokus pada pembiasan cahaya, segmen posterior menjadi pusat pengolahan data visual sebelum dikirim ke otak. Pemahaman mendalam mengenai anatomi area ini sangat krusial untuk mendiagnosis berbagai penyakit degeneratif dan vaskular mata.

Badan vitreus mengisi rongga posterior dan menempati sekitar 80 persen dari total volume bola mata. Jaringan ini berbentuk gel transparan yang terdiri dari air, kolagen, dan asam hialuronat untuk menjaga bentuk bola mata. Vitreus menempel kuat pada basis vitreus, diskus optikus, dan pembuluh darah retina melalui membran hialoid posterior. Kejernihan vitreus sangat menentukan kualitas cahaya yang sampai ke permukaan retina tanpa adanya hambatan mekanis.

2 Retina merupakan lapisan jaringan saraf yang sangat kompleks dan terletak pada bagian terdalam dinding bola mata. Lapisan ini mengandung fotoreseptor yang sangat sensitif terhadap cahaya, yaitu sel batang dan sel kerucut. Sel batang berperan penting untuk penglihatan dalam kondisi cahaya redup dan pendeteksian gerakan perifer. Sementara itu, sel kerucut bertanggung jawab atas ketajaman penglihatan sentral dan kemampuan membedakan spektrum warna.

29 Makula lutea adalah area kecil di pusat retina yang memiliki konsentrasi sel kerucut paling tinggi. Di tengah makula terdapat fovea centralis yang menjadi titik pusat ketajaman penglihatan manusia paling maksimal. Kerusakan pada makula akan menyebabkan kehilangan penglihatan

sentral secara drastis meskipun penglihatan tepi tetap bertahan. Oleh karena itu, integritas anatomi makula menjadi fokus utama dalam setiap pemeriksaan klinis segmen posterior.

Secara histologis, retina terdiri dari sepuluh lapisan sel yang bekerja secara sinergis dalam proses fototransduksi. Sinyal cahaya yang ditangkap oleh fotoreseptor diteruskan melalui sel bipolar menuju sel ganglion retina. Akson-akson dari sel ganglion kemudian berkumpul menjadi satu membentuk saraf optik di bagian belakang mata. Proses transmisi informasi ini berlangsung dalam waktu sepersekian detik secara kontinu dan logis.

Lapisan Epitel Pigmen Retina (RPE) terletak tepat di bawah fotoreseptor dan berfungsi sebagai sistem pendukung kehidupan retina. RPE mengangkut nutrisi dari koroid ke retina serta membuang limbah metabolisme sel fotoreseptor secara efisien. Selain itu, RPE menyerap cahaya berlebih untuk mencegah pantulan yang dapat mengaburkan kualitas gambar di dalam mata. Kegagalan fungsi RPE sering kali menjadi pemicu awal terjadinya degenerasi makula terkait usia.

Koroid merupakan lapisan vaskular yang terletak di antara retina dan sklera yang berfungsi sebagai penyedia

suplai darah utama. Jaringan ini mengandung jaringan pembuluh darah yang sangat padat untuk memenuhi kebutuhan oksigen fotoreseptor yang tinggi. Selain fungsi nutrisi, koroid membantu mengatur suhu bola mata dan membuang panas yang dihasilkan oleh proses kimiawi penglihatan. Aliran darah yang stabil pada koroid sangat menentukan kelangsungan hidup sel-sel saraf retina.

Diskus optikus atau bintik buta adalah titik di mana saraf optik meninggalkan bola mata menuju pusat penglihatan di otak. Area ini tidak memiliki sel fotoreseptor sehingga tidak dapat menangkap rangsangan cahaya sama sekali. Dokter memantau penampilan diskus optikus untuk mendeteksi tanda-tanda peningkatan tekanan intrakranial atau kerusakan akibat glaukoma. Bentuk dan warna diskus optikus memberikan petunjuk empiris mengenai kesehatan saraf optik pasien.

Fisiologi segmen posterior melibatkan proses kimiawi rumit yang disebut siklus visual untuk meregenerasi pigmen penglihatan. Vitamin A memegang peranan sentral dalam siklus ini sebagai komponen pembentuk rhodopsin pada sel batang. Gangguan pada siklus visual atau kekurangan mikronutrisi tertentu akan menurunkan sensitivitas retina terhadap cahaya secara signifikan. Proses

metabolisme yang aktif ini memerlukan keseimbangan lingkungan kimiawi yang sangat presisi di dalam bola mata.

Sebagai kesimpulan, harmoni anatomi dan fisiologi segmen posterior menentukan batasan penglihatan manusia. Setiap komponen, mulai dari vitreus hingga saraf optik, bekerja secara sistematis untuk menghasilkan citra visual yang jernih dan akurat. Kerusakan struktural pada area ini sering kali bersifat ireversibel karena keterbatasan kemampuan regenerasi sel saraf. Dengan menjaga kesehatan segmen posterior, kita mempertahankan jendela utama manusia untuk memahami dunia secara visual.

B. Gangguan pada Vitreus

Gangguan pada vitreus merujuk pada berbagai kondisi patologis yang memengaruhi kejernihan, struktur, dan volume gel vitreus di dalam rongga mata. Seiring bertambahnya usia, vitreus mengalami proses degenerasi alami yang dapat mengganggu jalur cahaya menuju retina. Meskipun vitreus tidak memiliki pembuluh darah atau saraf, perubahan pada jaringan ini sering kali berdampak langsung pada integritas retina di bawahnya. Pemahaman mengenai dinamika vitreus sangat penting untuk mencegah komplikasi penglihatan yang lebih berat.

Sineresis merupakan proses pencairan gel vitreus yang paling umum terjadi akibat faktor usia atau penuaan. Kondisi ini menyebabkan pemisahan antara komponen cair dan komponen kolagen padat di dalam bola mata. Akibatnya, terbentuk kantung-kantung cairan yang mengganggu stabilitas struktur gel secara keseluruhan. Proses pencairan ini sering menjadi awal dari berbagai gangguan vitreoretinal lainnya pada individu dewasa tua.

Posterior Vitreous Detachment (PVD) terjadi ketika membran hialoid posterior terlepas dari permukaan retina. Fenomena ini muncul akibat pengerutan gel vitreus yang sudah mencair sehingga tidak lagi mampu menempel pada dinding belakang mata. Pasien sering melaporkan adanya sensasi kilatan cahaya atau flashes akibat tarikan mekanis vitreus pada retina saat proses pelepasan terjadi. PVD merupakan kondisi yang umum, namun memerlukan pemeriksaan teliti untuk memastikan tidak ada robekan retina yang menyertainya.

Floaters adalah keluhan subjektif yang paling sering dirasakan pasien akibat adanya bayangan benda melayang dalam lapang pandang. Bayangan ini berasal dari kondensasi serat kolagen atau debris di dalam vitreus yang menghalangi cahaya masuk. Pasien biasanya melihat bentuk seperti titik,

garis, atau sarang laba-laba yang bergerak mengikuti arah gerakan bola mata. Meskipun sebagian besar floaters bersifat jinak, kemunculan yang mendadak dalam jumlah banyak dapat mengindikasikan adanya masalah serius.

Pendarahan vitreus atau vitreous hemorrhage terjadi ketika darah masuk ke dalam rongga vitreus akibat pecahnya pembuluh darah retina. Kondisi ini sering kali berkaitan dengan penyakit vaskular seperti retinopati diabetik atau adanya robekan pada retina. Pasien akan mengeluhkan penglihatan yang tiba-tiba buram atau tertutup oleh bayangan kemerahan yang pekat. Penatalaksanaan kondisi ini bergantung pada penyebab dasar pendarahan dan kecepatan penyerapan darah oleh tubuh.

Asteroid Hyalosis merupakan kondisi degeneratif di mana terdapat butiran-butiran kalsium-lipid yang melayang di dalam gel vitreus. Secara klinis, butiran ini tampak seperti partikel putih kecil yang berkilau saat dilakukan pemeriksaan menggunakan slit-lamp. Menariknya, kondisi ini jarang mengganggu tajam penglihatan pasien secara signifikan meskipun penampakkannya sangat mencolok bagi pemeriksa. Asteroid Hyalosis biasanya bersifat unilateral dan tidak memerlukan tindakan medis khusus kecuali jika menghalangi pandangan dokter ke retina.

Vitreoretinal traksi terjadi ketika gel vitreus menarik lapisan retina secara patologis pada titik-titik penempelan yang kuat. Tarikan ini dapat menyebabkan edema makula atau memicu pembentukan lubang pada makula (macular hole). Kondisi ini secara logis akan mengganggu susunan fotoreseptor dan menurunkan ketajaman penglihatan sentral penderita. Intervensi bedah sering kali diperlukan untuk melepaskan tarikan tersebut guna melindungi anatomi makula.

Endoftalmitis merupakan infeksi berat di dalam rongga vitreus yang merupakan kegawatdaruratan medis tertinggi dalam oftalmologi. Kondisi ini biasanya muncul pascaoperasi mata atau akibat trauma tembus yang membawa kuman masuk ke dalam bola mata. Vitreus yang terinfeksi akan tampak keruh karena penuh dengan sel radang dan nanah (hipopion). Penanganan cepat dengan suntikan antibiotik intravitreal menjadi satu-satunya cara untuk menyelamatkan bola mata dari kehancuran total.

Diagnosis gangguan vitreus secara empiris dilakukan melalui pemeriksaan funduskopi indirek dan ultrasonografi (USG) mata. USG mata sangat berguna ketika media penglihatan sangat keruh, seperti pada kasus pendarahan vitreus yang pekat. Alat ini memberikan gambaran struktur

internal mata secara real-time untuk mendeteksi adanya ablasio retina di balik kekeruhan vitreus. Data objektif dari pencitraan ini memastikan langkah operatif diambil berdasarkan kondisi anatomi yang akurat.

Sebagai kesimpulan, kesehatan vitreus memegang peranan penting dalam menjaga transparansi jalur penglihatan manusia. Gangguan pada struktur gel ini sering kali menjadi indikator awal adanya ancaman pada jaringan retina yang lebih vital. Pendekatan diagnosis yang sistematis membantu praktisi menentukan urgensi tindakan pada setiap kasus gangguan vitreus. Dengan manajemen yang tepat, risiko komplikasi vitreoretinal dapat diminimalisir demi mempertahankan kualitas penglihatan yang optimal.

C. Ablasio Retina (Pelepasan Retina)



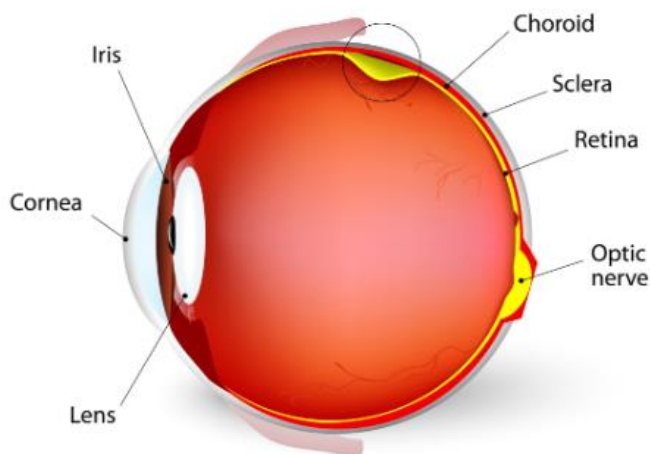

Gambar 8. Ablasio Retina (Pelepasan Retina)

Ablasio retina merupakan kondisi kegawatdaruratan medis di mana lapisan sensorik retina terlepas dari lapisan epitel pigmen retina (RPE) di bawahnya. Pemisahan ini menyebabkan sel-sel fotoreseptor kehilangan akses terhadap suplai nutrisi dan oksigen yang berasal dari koroid. Jika tidak segera mendapatkan penanganan, kondisi ini akan memicu kematian sel saraf yang bersifat ireversibel. Kecepatan dalam mendiagnosis dan melakukan tindakan bedah menjadi faktor penentu utama dalam menyelamatkan penglihatan pasien.

Secara patofisiologi, ablasio retina terbagi menjadi tiga jenis utama: regmatogenosa, traksional, dan eksudatif. Ablasio retina regmatogenosa merupakan jenis yang paling sering terjadi akibat adanya robekan atau lubang pada retina. Cairan vitreus yang mencair masuk melalui robekan tersebut dan menumpuk di bawah retina sehingga mengangkatnya dari dinding bola mata. Kondisi ini sering berkaitan dengan proses penuaan vitreus atau riwayat miopia tinggi pada pasien.

Ablasio retina traksional terjadi ketika jaringan parut atau membran fibrovaskular pada permukaan retina menarik lapisan saraf tersebut ke arah rongga vitreus. Kondisi ini sangat sering ditemukan pada penderita retinopati diabetik

stadium lanjut di mana pertumbuhan pembuluh darah baru memicu pembentukan jaringan ikat. Tarikan mekanis ini berlangsung secara perlahan namun pasti hingga menyebabkan pelepasan retina secara luas. Penanganan jenis ini biasanya jauh lebih kompleks karena melibatkan manipulasi jaringan parut yang lengket.

Sementara itu, ablasio retina eksudatif muncul akibat penumpukan cairan di bawah retina tanpa adanya robekan atau tarikan mekanis. Kondisi ini biasanya dipicu oleh proses peradangan hebat, tumor intraokular, atau gangguan vaskular sistemik seperti hipertensi berat. Cairan merembes dari pembuluh darah koroid yang bocor dan memisahkan lapisan retina secara bertahap. Fokus utama pengobatan pada jenis ini adalah menangani penyakit dasar yang menyebabkan kebocoran cairan tersebut.



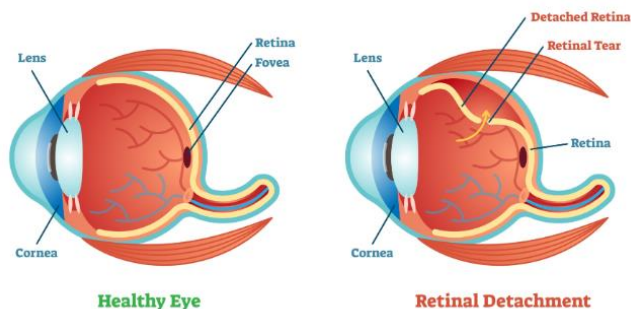

Gambar 9. Retinal Detachment

Gejala klinis yang khas pada ablasio retina meliputi munculnya kilatan cahaya (photopsia) dan peningkatan jumlah benda melayang (floaters) secara mendadak. Pasien sering mendeskripsikan penglihatannya seperti tertutup oleh tirai gelap yang bergerak dari tepi menuju tengah lapang pandang. Keluhan tirai ini menunjukkan lokasi retina yang sudah terlepas dan kehilangan fungsinya dalam menangkap cahaya. Ketika pelepasan mencapai area makula, tajam penglihatan sentral akan menurun secara drastis dan mendadak.

Pemeriksaan funduskopi indirek dengan dilatasi pupil maksimal merupakan standar baku untuk memetakan lokasi dan luas pelepasan retina. Dokter akan mencari tanda-tanda robekan retina atau horseshoe tear yang menjadi penyebab utama pada jenis regmatogenosa. Penggunaan ultrasonografi (USG) mata sangat membantu diagnosis apabila media penglihatan keruh akibat katarak atau pendarahan vitreus. Data anatomi yang akurat dari hasil pencitraan ini memandu ahli bedah dalam menentukan teknik operasi yang paling tepat.

Penatalaksanaan utama ablasio retina regmatogenosa bertujuan untuk menutup robekan dan mengembalikan posisi retina ke dinding bola mata. Prosedur Scleral Buckling

dilakukan dengan memasang sabuk silikon pada dinding luar mata untuk menekan sklera ke arah retina yang robek. Selain itu, prosedur retinopeksi pneumatik menggunakan suntikan gas intraokular dapat menekan retina kembali ke tempatnya secara internal. Pemilihan teknik bergantung pada jumlah, ukuran, dan lokasi robekan yang ditemukan saat pemeriksaan.

Vitrektomi merupakan tindakan bedah mikroskopis yang sering dilakukan untuk menangani ablasio retina traksional atau kasus regmatogenosa yang kompleks. Dokter membuang gel vitreus yang menarik retina dan menggantinya dengan tamponade berupa gas atau minyak silikon. Tamponade ini berfungsi sebagai penyokong internal agar retina tetap menempel pada posisinya selama proses penyembuhan jaringan. Pasien pascaoperasi sering kali harus mempertahankan posisi kepala tertentu agar tamponade bekerja secara maksimal pada area robekan.

Prognosis visual pascaoperasi sangat bergantung pada keterlibatan makula saat terjadi pelepasan retina. Jika makula belum terlepas (macula-on), peluang untuk mempertahankan ketajaman penglihatan yang baik jauh lebih tinggi. Sebaliknya, jika makula sudah terlepas (macula-off), pemulihan penglihatan sentral mungkin tidak akan kembali

76

sempurna meskipun retina sudah menempel kembali. Edukasi mengenai gejala awal sangat penting agar pasien segera mencari pertolongan medis sebelum kerusakan mencapai pusat penglihatan.

Sebagai kesimpulan, ablasio retina adalah kondisi kritis yang memerlukan tindakan sistematis dan berbasis bukti secara cepat. Penanganan yang logis terhadap setiap jenis ablasio memastikan hasil klinis yang optimal bagi fungsional mata. Kesadaran masyarakat mengenai faktor risiko, seperti miopia tinggi dan trauma mata, harus terus ditingkatkan untuk deteksi dini. Dengan intervensi bedah yang tepat waktu, ancaman kebutaan permanen akibat pelepasan retina dapat diminimalisir secara signifikan.

D. Retinopati Diabetik

18

Retinopati diabetik merupakan komplikasi mikrovaskular dari penyakit diabetes melitus yang menyerang pembuluh darah retina. Kondisi ini menjadi penyebab utama gangguan penglihatan dan kebutaan pada populasi usia produktif di seluruh dunia. Kadar gula darah yang tinggi secara kronis merusak dinding pembuluh darah kecil di retina sehingga menyebabkan kebocoran dan penyumbatan aliran darah. Dampak dari kerusakan ini

11

bersifat progresif dan sering kali tidak disadari oleh pasien pada tahap awal.

Secara patofisiologi, kadar glukosa yang tinggi memicu stres oksidatif dan kerusakan pada sel perisit yang menjaga integritas kapiler retina. Kehilangan sel perisit menyebabkan terbentuknya mikroaneurisma, yaitu penonjolan kecil pada dinding pembuluh darah yang mudah pecah. Selain itu, kerusakan ini meningkatkan permeabilitas vaskular yang mengakibatkan keluarnya cairan, protein, dan lemak ke dalam jaringan retina. Akumulasi materi ini secara logis mengganggu transmisi sinyal saraf dan kejernihan penglihatan.

Klasifikasi retinopati diabetik terbagi menjadi dua tahap utama, yaitu tipe non-proliferatif (NPDR) dan tipe proliferasi (PDR). NPDR merupakan stadium awal yang ditandai dengan adanya mikroaneurisma, perdarahan bintik (dot-blot hemorrhage), dan eksudat keras pada retina. Pada tahap ini, pembuluh darah baru belum terbentuk, namun area retina mulai mengalami iskemia atau kekurangan pasokan oksigen. Pemantauan ketat pada stadium NPDR sangat krusial untuk mencegah transisi ke tahap yang lebih berat.

Retinopati Diabetik Proliferasi (PDR) terjadi ketika iskemia retina yang luas memicu pelepasan faktor

pertumbuhan vaskular endothelial (VEGF). Zat kimia ini merangsang pertumbuhan pembuluh darah baru yang rapuh dan abnormal, atau yang disebut sebagai neovaskularisasi. Pembuluh darah baru ini sering tumbuh ke arah vitreus dan sangat mudah pecah, menyebabkan pendarahan intraokular yang masif. PDR merupakan stadium lanjut yang memerlukan intervensi medis agresif guna menghindari kebutaan total.



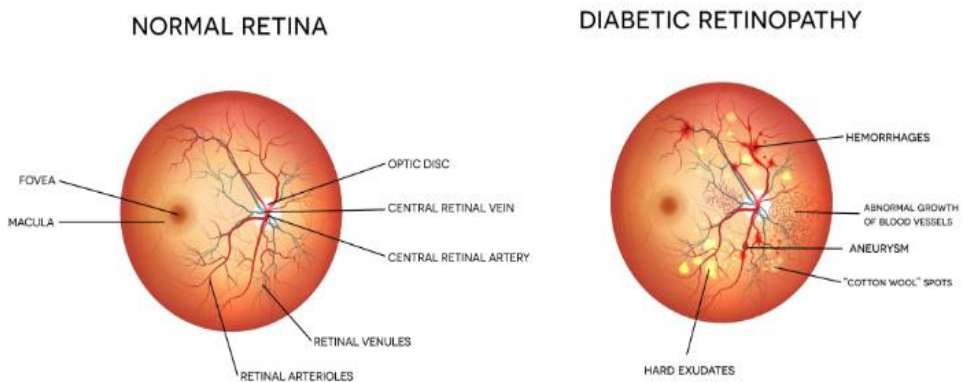

Gambar 10. Diabetic Retinopathy

2

Edema Makula Diabetik (DME) dapat terjadi pada semua stadium retinopati dan merupakan penyebab tersering penurunan penglihatan sentral pada pasien diabetes. DME muncul akibat kebocoran cairan dari pembuluh darah yang rusak tepat di area makula. Penebalan jaringan makula ini

mengganggu fokus cahaya sehingga penglihatan pasien menjadi buram atau terdistorsi. Penanganan DME sering kali memerlukan terapi suntikan langsung ke dalam bola mata untuk mengurangi pembengkakan secara efektif.

Gejala klinis retinopati diabetik sering kali bersifat menipu karena penglihatan mungkin tetap normal meskipun kerusakan sudah mulai terjadi. Pasien mungkin mulai mengeluhkan adanya floaters atau bayangan hitam jika terjadi pendarahan kecil di dalam mata. Pada stadium lanjut, penurunan penglihatan terjadi secara mendadak dan berat akibat pendarahan vitreus atau ablasio retina traksional. Keluhan penglihatan yang berfluktuasi juga sering berkaitan dengan perubahan kadar gula darah yang tidak stabil.

Diagnosis retinopati diabetik ditegakkan melalui pemeriksaan funduskopi setelah dilakukan dilatasi pupil secara maksimal. Dokter menggunakan teknologi Optical Coherence Tomography (OCT) untuk mendeteksi adanya edema makula dengan akurasi tingkat mikron. Selain itu, pemeriksaan foto fundus fluoresens (FFA) membantu memetakan area iskemia dan lokasi kebocoran pembuluh darah secara visual. Data objektif dari berbagai instrumen ini menjadi dasar empiris dalam menentukan strategi pengobatan.

Penatalaksanaan utama berfokus pada pengendalian faktor sistemik, yaitu menjaga kadar gula darah, tekanan darah, dan profil lipid tetap stabil. Terapi laser fotokoagulasi digunakan untuk menghancurkan area retina yang kekurangan oksigen guna menghentikan produksi zat pemicu pembuluh darah baru. Untuk kasus edema makula, pemberian suntikan anti-VEGF intravitreal menjadi standar terapi terkini untuk mengembalikan ketajaman penglihatan. Jika terjadi pendarahan vitreus yang tidak terserap, tindakan bedah vitrektomi mutlak diperlukan.

Pencegahan melalui skrining rutin merupakan strategi paling efektif dalam manajemen kesehatan masyarakat bagi penderita diabetes. Setiap individu yang terdiagnosis diabetes melitus wajib menjalani pemeriksaan mata minimal satu kali dalam setahun meskipun tidak ada keluhan. Deteksi dini pada stadium NPDR memberikan peluang keberhasilan terapi yang jauh lebih tinggi dibandingkan jika sudah mencapai stadium proliferasi. Edukasi pasien mengenai hubungan antara gaya hidup dan kesehatan mata menjadi bagian integral dari pelayanan medis holistik.

Sebagai kesimpulan, retinopati diabetik adalah tantangan besar dalam oftalmologi yang memerlukan pendekatan sistematis dan berkelanjutan. Penanganan yang

logis terhadap kerusakan vaskular retina dapat menyelamatkan kualitas hidup jutaan penderita diabetes. Sinergi antara dokter spesialis mata, dokter penyakit dalam, dan kepatuhan pasien menjadi kunci utama dalam memutus rantai kebutaan. Dengan manajemen yang tepat, penderita diabetes tetap dapat mempertahankan fungsi penglihatannya secara optimal sepanjang usia.

E. Degenerasi Makula Terkait Usia (AMD)

Degenerasi Makula Terkait Usia atau Age-Related Macular Degeneration (AMD) merupakan penyakit degeneratif pada pusat retina yang menjadi penyebab utama kehilangan penglihatan pada lansia. Kondisi ini menyerang makula, yaitu bagian mata yang bertanggung jawab atas ketajaman penglihatan sentral dan detail halus. AMD tidak menyebabkan kebutaan total karena penglihatan tepi biasanya tetap terjaga, namun penderita kehilangan kemampuan untuk membaca atau mengenali wajah. Seiring meningkatnya angka harapan hidup, prevalensi AMD terus menunjukkan tren kenaikan di berbagai negara.

Secara patofisiologi, AMD bermula dari gangguan metabolisme pada lapisan Epitel Pigmen Retina (RPE) dan membran Bruch. Kegagalan RPE dalam membuang sisa metabolisme fotoreseptor menyebabkan penumpukan limbah

protein-lemak yang disebut drusen. Kehadiran drusen ini menghalangi difusi nutrisi dari koroid ke retina sehingga memicu kematian sel-sel saraf secara perlahan. Proses ini bersifat progresif dan sangat dipengaruhi oleh faktor usia, genetika, serta gaya hidup penderita.

20

Klasifikasi AMD terbagi menjadi dua bentuk utama, yaitu tipe kering (Dry AMD) dan tipe basah (Wet AMD). Tipe kering mencakup sekitar 80 hingga 90 persen dari seluruh kasus AMD dan berkembang secara sangat lambat dalam hitungan tahun. Pada tahap ini, terjadi atrofi atau penipisan lapisan makula yang disertai dengan pembentukan drusen yang semakin banyak. Meskipun perkembangannya lambat, tipe kering dapat bertransformasi menjadi tipe basah yang jauh lebih agresif dan berbahaya.

22

AMD tipe basah atau neovaskular terjadi ketika iskemia retina memicu pertumbuhan pembuluh darah baru yang abnormal dari lapisan koroid. Pembuluh darah baru ini bersifat rapuh dan sangat mudah bocor sehingga menyebabkan penumpukan cairan serta darah di bawah makula. Kebocoran yang mendadak ini memicu penurunan penglihatan sentral yang sangat cepat dan berat bagi penderita. Tanpa penanganan segera, pembentukan jaringan

parut fibrotik akan menggantikan jaringan retina yang sehat secara permanen.

Gejala klinis awal AMD sering kali berupa penglihatan yang tampak buram atau adanya area gelap kecil di pusat pandangan. Gejala khas lainnya adalah metamorfopsia, di mana garis lurus tampak bergelombang atau terdistorsi bagi mata penderita. Keluhan ini muncul karena adanya penumpukan cairan yang mengubah bentuk anatomi makula secara fisik. Pasien sering kali terlambat menyadari gejala ini karena mata yang sehat cenderung mengompensasi kekurangan visual pada mata yang sakit.

Diagnosis AMD secara empiris dilakukan melalui pemeriksaan funduskopi untuk mengamati keberadaan drusen dan perubahan pigmen makula. Penggunaan Optical Coherence Tomography (OCT) sangat krusial untuk memetakan adanya cairan sub-retinal pada tipe basah secara akurat. Selain itu, tes Grid Amsler menjadi alat pemantauan mandiri yang sederhana namun sangat efektif bagi pasien di rumah. Data dari pencitraan OCT memberikan dasar logis bagi dokter untuk menentukan waktu memulai intervensi medis.

Penatalaksanaan AMD tipe kering saat ini lebih berfokus pada pencegahan progresivitas penyakit melalui

suplementasi mikronutrisi. Formulasi vitamin antioksidan dosis tinggi, lutein, dan zeaxanthin terbukti secara klinis mampu memperlambat kerusakan pada pasien dengan risiko tinggi. Selain suplemen, pasien sangat disarankan untuk menghentikan kebiasaan merokok dan mengontrol tekanan darah secara ketat. Modifikasi gaya hidup ini merupakan bagian integral dari manajemen jangka panjang penyakit degeneratif ini.

49 Terapi utama untuk AMD tipe basah melibatkan pemberian suntikan anti-VEGF (Vascular Endothelial Growth Factor) ke dalam rongga vitreus. Obat ini bekerja dengan cara menghambat pertumbuhan pembuluh darah baru dan mengurangi kebocoran cairan pada makula. Pasien biasanya memerlukan suntikan berulang secara berkala untuk menjaga stabilitas tajam penglihatan dan mencegah rekurensi. Keberhasilan terapi ini sangat bergantung pada kecepatan memulai suntikan pertama sejak gejala awal muncul.

Pemanfaatan alat bantu penglihatan rendah atau low vision aids menjadi strategi rehabilitasi bagi pasien dengan kerusakan makula stadium lanjut. Alat bantu seperti kaca pembesar khusus, teleskop, atau perangkat digital dapat membantu pasien memaksimalkan sisa penglihatan tepi

mereka. Dukungan psikologis dan rehabilitasi visual bertujuan agar penderita tetap dapat menjalani aktivitas harian secara mandiri. Upaya ini merupakan bentuk empati medis untuk menjaga kualitas hidup pasien di hari tua.

Sebagai kesimpulan, degenerasi makula terkait usia adalah tantangan besar dalam oftalmologi yang memerlukan penanganan sistematis dan berbasis bukti. Penanganan yang logis terhadap perubahan degeneratif di pusat retina dapat mempertahankan fungsional penglihatan penderita selama mungkin. Sinergi antara deteksi dini dan inovasi terapi anti-VEGF memberikan harapan baru bagi pasien lanjut usia di seluruh dunia. Dengan manajemen yang tepat, kemandirian visual lansia dapat terlindungi dari ancaman degradasi retina permanen.

F. Metode Diagnosis dan Penanganan

Metode diagnosis dan penanganan pada segmen posterior memerlukan ketelitian tinggi karena struktur retina dan vitreus yang sangat halus. Pendekatan sistematis dimulai dari evaluasi fungsi penglihatan hingga penggunaan teknologi pencitraan tingkat lanjut. Diagnosis yang akurat menjadi fondasi utama dalam menentukan apakah pasien memerlukan terapi medikamentosa, laser, atau tindakan

bedah. Integrasi berbagai data klinis memastikan keputusan medis diambil berdasarkan bukti empiris yang kuat.

Pemeriksaan funduskopi indirek dengan dilatasi pupil maksimal merupakan prosedur standar untuk memvisualisasikan seluruh permukaan retina. Dokter menggunakan lensa khusus dan sumber cahaya terang untuk mendeteksi adanya robekan, perdarahan, atau degenerasi pada jaringan saraf mata. Teknik ini memungkinkan pemeriksaan hingga ke area perifer retina yang sering kali menjadi tempat awal munculnya ablasio retina. Hasil pengamatan klinis ini memberikan gambaran langsung mengenai integritas struktural segmen posterior secara keseluruhan.

Optical Coherence Tomography (OCT) merevolusi cara dokter mendiagnosis penyakit makula melalui pencitraan potong lintang beresolusi tinggi. Teknologi ini bekerja mirip dengan ultrasonografi namun menggunakan gelombang cahaya untuk memetakan setiap lapisan retina secara detail. OCT mampu mendeteksi keberadaan cairan sub-retinal atau penipisan lapisan saraf pada tingkat mikron jauh sebelum terlihat secara manual. Data objektif dari OCT sangat krusial dalam memantau respons pasien terhadap terapi suntikan intravitreal.

Ultrasonografi (USG) mata menjadi instrumen diagnostik yang sangat vital ketika media penglihatan mengalami kekeruhan yang pekat. Pada kasus katarak matur atau perdarahan vitreus yang masif, cahaya tidak dapat menembus hingga ke retina, sehingga pemeriksaan visual konvensional menjadi tidak mungkin. USG menggunakan gelombang suara untuk memberikan gambaran struktur internal bola mata secara real-time. Alat ini membantu dokter memastikan apakah retina masih menempel pada posisinya atau sudah mengalami pelepasan.

Fotokoagulasi laser merupakan pilar utama dalam menangani berbagai penyakit vaskular retina seperti retinopati diabetik. Prosedur ini menggunakan energi cahaya yang terkonsentrasi untuk membakar area retina yang mengalami iskemia atau kekurangan oksigen. Tujuan utamanya adalah menghentikan produksi faktor pertumbuhan pembuluh darah baru yang abnormal dan mencegah perdarahan lebih lanjut. Meskipun laser menyebabkan kehilangan sebagian penglihatan perifer, tindakan ini sangat efektif dalam menyelamatkan penglihatan sentral pasien.

Suntikan intravitreal menjadi metode penghantaran obat yang paling efektif untuk menangani edema makula dan neovaskularisasi. Dokter menyuntikkan agen anti-VEGF atau

kortikosteroid langsung ke dalam rongga vitreus untuk mencapai konsentrasi obat yang maksimal pada retina. Prosedur ini meminimalkan efek samping sistemik dan memberikan hasil yang jauh lebih cepat dibandingkan obat minum atau tetes mata biasa. Terapi suntikan ini memerlukan jadwal yang disiplin guna menjaga stabilitas ketajaman penglihatan pasien dalam jangka panjang.

Vitrektomi merupakan prosedur bedah mikro canggih untuk mengeluarkan gel vitreus yang bermasalah dan menangani kerusakan retina secara internal. Ahli bedah menggunakan instrumen berukuran mikroskopis untuk memotong membran jaringan parut, mengisap perdarahan, atau menutup robekan retina. Selama operasi, dokter sering menggunakan gas atau minyak silikon sebagai tamponade untuk menekan retina agar kembali menempel pada dinding mata. Vitrektomi telah mengubah prognosis banyak penyakit segmen posterior yang dulunya dianggap tidak dapat disembuhkan.

Pneumatic Retinopexy menyediakan pilihan tindakan yang lebih invasif minimal untuk kasus ablasio retina regmatogenosa tertentu. Prosedur ini melibatkan penyuntikan gelembung gas ke dalam mata untuk menekan robekan retina dari dalam agar menutup kembali. Keberhasilan teknik ini

sangat bergantung pada kepatuhan pasien dalam mempertahankan posisi kepala tertentu selama beberapa hari pascaoperasi. Pendekatan ini menawarkan waktu pemulihan yang lebih cepat dibandingkan prosedur bedah konvensional jika dilakukan pada kasus yang tepat.

Manajemen pascaoperasi dan rehabilitasi visual merupakan bagian integral dari prinsip penanganan yang holistik. Dokter melakukan pemantauan ketat terhadap tekanan intraokular dan tanda-tanda peradangan setelah tindakan bedah segmen posterior. Bagi pasien dengan kerusakan retina yang menetap, penggunaan alat bantu low vision membantu mereka mengoptimalkan sisa penglihatan yang ada. Dukungan edukasi mengenai pembatasan aktivitas fisik tertentu selama masa penyembuhan sangat krusial untuk mencegah kegagalan prosedur.

Sebagai kesimpulan, sinergi antara metode diagnosis yang presisi dan teknik penanganan yang inovatif menentukan keberhasilan perlindungan fungsi penglihatan. Pendekatan medis yang logis dan sistematis memungkinkan penanganan penyakit retina dan vitreus dilakukan secara efektif secara empiris. Kemajuan teknologi terus membuka peluang baru dalam meminimalisir risiko kebutaan akibat kerusakan segmen posterior. Dengan manajemen yang

terintegrasi, integritas visual manusia dapat dipertahankan meskipun menghadapi tantangan penyakit yang kompleks.

G. Gangguan Vaskular Retina Lainnya

Gangguan vaskular retina mencakup spektrum penyakit yang terjadi akibat gangguan aliran darah, baik pada arteri maupun vena yang menyuplai jaringan retina. Karena retina memiliki kebutuhan metabolisme yang sangat tinggi, setiap hambatan pada sirkulasi darah akan berdampak langsung pada fungsi penglihatan. Penyakit vaskular ini sering kali menjadi manifestasi lokal dari kondisi kesehatan sistemik pasien yang lebih luas. Pemahaman mengenai dinamika sirkulasi retina sangat penting untuk mencegah kerusakan sel saraf yang bersifat permanen.

61

Oklusi Arteri Retina Sentral (CRAO) merupakan salah satu kegawatdaruratan medis paling kritis dalam bidang oftalmologi. Kondisi ini terjadi ketika aliran darah pada arteri utama yang masuk ke mata tersumbat secara mendadak, biasanya oleh emboli atau trombus. Pasien akan mengalami kehilangan penglihatan yang masif, mendadak, dan tanpa disertai rasa nyeri dalam hitungan detik. Tanpa reperfusi yang cepat, jaringan retina akan mengalami infark atau kematian jaringan dalam waktu yang sangat singkat.

Secara klinis, penderita CRAO menunjukkan penampakan fundus yang sangat khas berupa "cherry-red spot" pada area makula. Fenomena ini terjadi karena seluruh retina menjadi pucat dan edema akibat iskemia, sementara makula tetap berwarna merah karena mendapatkan suplai darah dari pembuluh darah koroid di bawahnya. Dokter harus segera melakukan tindakan darurat seperti masase bola mata atau parasentesis bilik mata depan untuk menurunkan tekanan intraokular secara mendadak. Upaya ini bertujuan agar sumbatan arteri dapat berpindah ke cabang yang lebih kecil untuk meminimalkan luas kerusakan.

Oklusi Vena Retina Sentral (CRVO) muncul ketika jalur aliran balik darah dari retina terhambat, sering kali akibat kompresi arteri yang mengalami sklerosis. Hambatan ini menyebabkan tekanan hidrostatik di dalam kapiler meningkat drastis hingga memicu pendarahan luas di seluruh permukaan retina. Gambaran klinis CRVO sering dideskripsikan sebagai "blood and thunder fundus" karena banyaknya bercak pendarahan yang menutupi struktur retina. Pasien biasanya mengeluhkan penglihatan buram yang terjadi secara bertahap atau mendadak tergantung pada lokasi sumbatan.

Retinopati hipertensi merupakan kerusakan vaskular yang terjadi akibat tekanan darah tinggi kronis yang tidak terkontrol. Hipertensi menyebabkan dinding pembuluh darah arteri retina menebal dan menyempit secara sistematis guna melindungi jaringan kapiler dari tekanan tinggi. Pada tahap awal, dokter akan menemukan tanda perpotongan arteri-vena yang abnormal atau A-V crossing sign. Jika tekanan darah tetap tinggi, akan muncul perdarahan bintik, edema retina, dan akumulasi lemak yang membentuk gambaran bintang pada makula (macular star).

Cotton wool spots merupakan temuan klinis penting yang menunjukkan adanya area mikro-infark pada lapisan serat saraf retina. Bercak putih halus yang menyerupai gumpalan kapas ini muncul karena kegagalan transportasi aksoplasmik akibat iskemia fokal. Meskipun bercak ini dapat menghilang seiring membaiknya aliran darah, keberadaannya menjadi indikator kuat adanya penyakit vaskular sistemik yang aktif. Dokter harus mengevaluasi kondisi kardiovaskular pasien secara menyeluruh saat menemukan tanda klinis ini pada pemeriksaan fundus.

Oklusi Cabang Vena Retina (BRVO) terjadi ketika hanya sebagian kecil dari jalur vena retina yang mengalami sumbatan. Kondisi ini biasanya terjadi pada titik di mana

arteri dan vena saling bersilangan dan berbagi selubung jaringan ikat yang sama. Pendarahan dan edema pada BRVO hanya terbatas pada area yang didrainase oleh vena tersebut, sehingga penurunan penglihatan mungkin tidak seberat pada kasus CRVO. Namun, edema makula yang menyertai BRVO tetap memerlukan penanganan serius agar tidak menyebabkan kerusakan permanen.

24

Iskemia retina yang berkepanjangan akibat gangguan vaskular akan memicu pelepasan faktor pertumbuhan endotel vaskular (VEGF). Zat kimia ini merangsang pembentukan pembuluh darah baru atau neovaskularisasi yang bersifat patologis dan rapuh. Pertumbuhan pembuluh darah baru di iris dapat menyebabkan glaukoma neovaskular, sebuah kondisi yang sangat sulit ditangani dan sangat nyeri. Oleh karena itu, pengawasan terhadap tanda-tanda neovaskularisasi menjadi bagian integral dari manajemen pasien dengan oklusi vaskular.

Makular Telangiektasia merupakan kelainan langka pada pembuluh darah kapiler di pusat penglihatan yang menyebabkan penurunan ketajaman visual secara perlahan. Pembuluh darah di sekitar fovea mengalami pelebaran dan menjadi bocor tanpa adanya tanda-tanda peradangan atau iskemia yang jelas. Penyakit ini sering kali bersifat bilateral

dan progresif, sehingga memerlukan pemantauan jangka panjang menggunakan teknologi OCT. Meskipun jarang menyebabkan kebutaan total, gangguan ini sangat memengaruhi kemampuan membaca dan melihat detail halus.

15 Sindrom Iskemia Okular (OIS) terjadi akibat penyempitan parah atau oklusi pada arteri karotis yang memasok darah ke kepala dan mata. Kondisi ini menyebabkan hipoperfusi kronis pada seluruh struktur bola mata, baik pada segmen anterior maupun posterior. Pasien sering mengeluhkan nyeri tumpul pada rongga mata dan penglihatan yang memburuk saat terpapar cahaya terang. OIS merupakan tanda peringatan serius bagi risiko stroke sistemik, sehingga memerlukan kolaborasi erat dengan dokter spesialis jantung dan saraf.

Penyakit Coat adalah kelainan vaskular retina idiopatik yang ditandai dengan teleangiektasia pembuluh darah yang sangat masif. Kondisi ini menyebabkan kebocoran lemak atau eksudat dalam jumlah besar di bawah retina yang memicu ablasio retina eksudatif. Penyakit ini lebih sering menyerang anak laki-laki dan biasanya hanya mengenai satu mata saja. Penanganan dini dengan laser

fotokoagulasi atau krioterapi sangat diperlukan untuk menghentikan kebocoran dan menyelamatkan anatomi mata.

Retinopati Radiasi dapat muncul sebagai komplikasi jangka panjang setelah pasien menjalani terapi radiasi untuk tumor di area kepala dan leher. Radiasi merusak sel endotel pembuluh darah retina secara permanen dan menyebabkan iskemia yang luas mirip dengan retinopati diabetik. Gejala mungkin baru muncul beberapa bulan atau bahkan tahun setelah paparan radiasi berakhir. Manajemen kondisi ini sangat menantang dan sering memerlukan suntikan anti-VEGF secara berkala untuk mengontrol edema.

Retinal Macroaneurysm adalah pelebaran abnormal pada arteri retina yang berukuran besar, biasanya berkaitan dengan hipertensi dan penuaan. Makroaneurisma ini memiliki risiko pecah yang tinggi sehingga dapat menyebabkan perdarahan masif di bawah, di dalam, atau di depan retina. Jika lokasinya berada dekat dengan makula, penglihatan pasien akan terganggu secara signifikan akibat akumulasi cairan. Sebagian besar makroaneurisma akan menutup dengan sendirinya, namun tindakan laser terkadang diperlukan jika kebocoran terus berlangsung.

Angiomatosis retina, yang sering berkaitan dengan sindrom Von Hippel-Lindau, melibatkan pembentukan tumor

pembuluh darah jinak pada retina. Tumor ini bersifat sangat vaskular dan dapat membocorkan cairan dalam jumlah besar ke jaringan sekitarnya. Keberadaan lesi ini sering kali menjadi petanda adanya tumor serupa di sistem saraf pusat atau ginjal. Pasien dengan kondisi ini memerlukan skrining sistemik secara berkala untuk mendeteksi manifestasi penyakit di organ tubuh lainnya.

Oklusi Vena Retina Hemisentral merupakan varian di mana sumbatan terjadi pada salah satu dari dua cabang utama yang membentuk vena retina sentral. Penampakan pendarahan akan menutupi tepat separuh bagian atas atau bawah retina sesuai dengan area yang tersumbat. Secara klinis, kondisi ini berada di antara BRVO dan CRVO dalam hal keparahan dan risiko komplikasi. Penatalaksanaan tetap difokuskan pada pengurangan edema makula dan pencegahan neovaskularisasi di masa depan.

Pemeriksaan foto fundus fluoresens (FFA) merupakan alat diagnostik utama untuk menilai derajat kerusakan vaskular secara dinamis. Dokter menyuntikkan zat warna kontras ke dalam pembuluh darah lengan dan memotret alirannya saat melewati pembuluh darah retina. FFA membantu mengidentifikasi area yang tidak mendapatkan aliran darah (area non-perfusi) serta lokasi

pasti kebocoran pembuluh darah. Data dari FFA memberikan panduan logis dalam menentukan luas area yang perlu dilakukan tindakan laser fotokoagulasi.

Penggunaan Optical Coherence Tomography Angiography (OCT-A) kini mulai menggeser peran FFA konvensional dalam beberapa aspek. OCT-A mampu memvisualisasikan jaringan vaskular retina tanpa memerlukan suntikan zat warna kontras, sehingga lebih aman bagi pasien dengan gangguan ginjal. Teknologi ini memberikan gambaran tiga dimensi dari pleksus kapiler retina yang sangat detail untuk mendeteksi iskemia fokal. Inovasi ini mempermudah pemantauan rutin penyakit vaskular retina secara non-invasif dan efisien.

Terapi anti-VEGF telah mengubah paradigma penatalaksanaan edema makula akibat oklusi vena secara dramatis. Suntikan obat ini langsung ke dalam vitreus mampu menyerap cairan di makula dan memperbaiki tajam penglihatan dalam waktu relatif singkat. Namun, pasien harus memahami bahwa suntikan ini sering kali perlu diulang untuk menjaga stabilitas hasil terapi. Kepatuhan terhadap jadwal suntikan menjadi faktor penentu utama dalam mencegah atrofi makula jangka panjang.

Fotokoagulasi laser pan-retinal (PRP) tetap menjadi terapi standar untuk mencegah komplikasi berat pada tahap proliferaatif penyakit vaskular. Laser bekerja dengan mematikan jaringan retina perifer yang sekarat agar kebutuhan oksigen mata berkurang secara keseluruhan. Dengan berkurangnya kebutuhan oksigen, tubuh akan berhenti memproduksi zat pemicu pertumbuhan pembuluh darah baru yang berbahaya. Meskipun lapang pandang tepi sedikit berkurang, tindakan ini sangat efektif dalam mempertahankan penglihatan sentral penderita.

Sikloplegik dan steroid topikal terkadang diberikan sebagai terapi suportif jika terjadi peradangan sekunder akibat iskemia intraokular. Steroid membantu mengurangi permeabilitas pembuluh darah, namun dokter harus waspada terhadap risiko peningkatan tekanan mata. Manajemen medis pada gangguan vaskular retina selalu memerlukan keseimbangan antara menekan peradangan dan menjaga tekanan intraokular tetap normal. Evaluasi klinis yang ketat wajib dilakukan selama masa pemberian obat-obatan ini.

Peran kontrol sistemik tidak boleh diabaikan karena pembuluh darah mata mencerminkan kondisi pembuluh darah di seluruh tubuh. Pasien dengan oklusi vaskular retina harus menjalani evaluasi fungsi jantung, kadar kolesterol,

dan risiko pembekuan darah secara menyeluruh. Pengendalian tekanan darah yang stabil secara empiris terbukti mampu menurunkan risiko kejadian oklusi pada mata sebelah. Kolaborasi tim medis multidisiplin menjadi kunci utama dalam memberikan perawatan yang holistik bagi pasien.

Komplikasi berupa ablasio retina traksional dapat muncul pada stadium akhir penyakit vaskular retina yang tidak tertangani. Jaringan parut yang terbentuk akibat neovaskularisasi kronis akan mengkerut dan menarik lapisan retina hingga terlepas. Jika kondisi ini terjadi, tindakan bedah vitrektomi yang kompleks menjadi satu-satunya pilihan untuk menyelamatkan bola mata. Keberhasilan bedah pada stadium ini sering kali terbatas, sehingga deteksi dini tetap menjadi prioritas utama.

Edukasi pasien mengenai gejala awal gangguan vaskular, seperti munculnya bayangan atau penglihatan yang tiba-tiba buram, sangatlah vital. Masyarakat perlu mengetahui bahwa kehilangan penglihatan tanpa rasa nyeri sering kali merupakan tanda serangan vaskular yang serius. Penanganan dalam "golden period" atau beberapa jam pertama dapat memberikan perbedaan besar pada hasil akhir penglihatan. Kampanye kesehatan mengenai pentingnya

skrining mata bagi penderita hipertensi dan penyakit jantung harus terus digalakkan.

Pengembangan teknologi sensor intraokular di masa depan diharapkan dapat memantau aliran darah retina secara kontinu. Teknologi ini memungkinkan deteksi dini sumbatan vaskular sebelum kerusakan permanen pada sel saraf terjadi secara masif. Inovasi farmakologi juga terus mencari agen baru yang memiliki durasi kerja lebih lama untuk mengurangi frekuensi suntikan intravitreal. Masa depan penanganan penyakit vaskular retina sangat bergantung pada integrasi antara teknologi digital dan bioteknologi.

Sebagai kesimpulan, gangguan vaskular retina lainnya merupakan kelompok penyakit yang memerlukan pendekatan diagnostik yang sistematis dan integratif. Kerusakan pada sirkulasi darah retina tidak hanya mengancam penglihatan, tetapi juga memberikan gambaran mengenai kesehatan vaskular sistemik pasien. Penanganan yang logis dan tepat waktu secara empiris mampu melindungi integritas fungsional retina dari ancaman iskemia. Dengan manajemen yang komprehensif, penderita gangguan vaskular tetap dapat mempertahankan kualitas hidup melalui penglihatan yang optimal.

I. Onkologi Intraokular (Tumor Retina)

17 Onkologi intraokular merupakan cabang ilmu oftalmologi yang berfokus pada diagnosis dan penanganan tumor yang tumbuh di dalam bola mata. Tumor ini dapat bersifat jinak maupun ganas, serta dapat berasal dari jaringan primer mata atau merupakan hasil metastasis dari organ lain. Karena ruang intraokular sangat terbatas, pertumbuhan massa sekecil apa pun akan langsung mengganggu fungsi penglihatan dan struktur anatomi mata. Penanganan tumor retina memerlukan pendekatan yang sangat teliti untuk menyeimbangkan antara keselamatan nyawa pasien dan penyelamatan fungsi penglihatan.

9 Retinoblastoma merupakan tumor ganas intraokular primer yang paling sering ditemukan pada anak-anak, terutama di bawah usia lima tahun. Penyakit ini muncul akibat mutasi genetik pada gen RB1 yang berfungsi sebagai penekan tumor di dalam sel retina. Secara klinis, tanda awal yang paling sering ditemukan adalah leukokoria atau munculnya refleks putih pada pupil yang menyerupai "mata kucing". Deteksi dini pada stadium awal sangat menentukan keberhasilan terapi serta angka harapan hidup pasien anak tersebut.

6

Selain leukokoria, strabismus atau mata juling sering kali menjadi gejala awal yang membawa pasien ke dokter. Kondisi ini terjadi karena tumor menghalangi fovea sehingga mata tidak dapat melakukan fiksasi dengan benar terhadap objek. Jika tumor terus membesar, massa tersebut dapat menyebabkan peradangan intraokular, glaukoma sekunder, hingga penonjolan bola mata atau proptosis. Dokter mata harus melakukan pemeriksaan funduskopi dalam keadaan bius total untuk memetakan lokasi serta ukuran tumor secara akurat.

Klasifikasi retinoblastoma menggunakan sistem International Classification of Retinoblastoma (ICRB) untuk menentukan tingkat keparahan dan peluang keberhasilan penyelamatan bola mata. Grup A mewakili tumor kecil yang jauh dari fovea, sedangkan Grup E menunjukkan tumor yang sudah sangat luas atau menyebabkan kerusakan total pada bola mata. Penentuan grup ini dilakukan secara empiris melalui observasi klinis dan pencitraan medis yang komprehensif. Data klasifikasi ini menjadi landasan logis dalam menyusun protokol pengobatan multidisiplin.

8

Melanoma koroid adalah tumor ganas intraokular primer yang paling umum ditemukan pada orang dewasa. Meskipun berasal dari lapisan koroid, tumor ini sering kali

tumbuh menembus membran Bruch dan mengangkat jaringan retina di atasnya. Pasien mungkin mengeluhkan adanya bayangan gelap dalam lapang pandang atau penurunan penglihatan jika tumor berada di dekat makula. Berbeda dengan retinoblastoma, melanoma koroid memiliki risiko tinggi untuk bermetastasis menuju organ hati melalui jalur hematogen.

Pemeriksaan Ultrasonografi (USG) mata menjadi alat diagnostik yang sangat vital dalam mengevaluasi karakteristik massa intraokular. Pada melanoma koroid, USG akan menunjukkan gambaran akustik yang khas berupa "excavation" koroid dan bayangan internal yang rendah. USG juga membantu mengukur ketebalan tumor dan membedakannya dari massa jinak seperti hemangioma atau kista. Informasi mengenai dimensi tumor secara tiga dimensi sangat diperlukan untuk merencanakan terapi radiasi atau pembedahan.

Hemangioma retina adalah tumor pembuluh darah jinak yang sering kali muncul sebagai bagian dari sindrom Von Hippel-Lindau. Tumor ini tampak sebagai massa kemerahan yang bulat dengan pembuluh darah pemberi makan (feeder vessels) yang melebar dan berkelok-kelok. Kebocoran cairan dari pembuluh darah tumor dapat

menyebabkan edema makula dan ablasio retina eksudatif yang berat. Penanganan dini menggunakan laser fotokoagulasi atau krioterapi bertujuan untuk menutup aliran darah menuju tumor tersebut.

Astrositoma retina merupakan tumor jinak yang berasal dari sel-sel glia pendukung jaringan saraf retina. Massa ini sering kali ditemukan pada penderita sklerosis tuberosa dan tampak sebagai lesi putih kekuningan yang menyerupai "mulberry" pada permukaan retina. Sebagian besar astrositoma bersifat stabil dan tidak memerlukan terapi aktif kecuali jika menyebabkan traksi pada retina. Pemantauan berkala secara sistematis diperlukan untuk mendeteksi adanya pertumbuhan massa yang tidak lazim.

Tumor metastasis ke retina dan koroid terjadi ketika sel kanker dari organ tubuh lain menyebar melalui aliran darah menuju mata. Kanker payudara pada wanita dan kanker paru-paru pada pria merupakan sumber metastasis intraokular yang paling sering ditemukan. Secara klinis, tumor metastasis sering muncul sebagai massa kekuningan yang multifokal dan bilateral disertai dengan cairan sub-retinal. Kehadiran tumor metastasis pada mata sering kali menandakan bahwa penyakit sistemik sudah memasuki stadium lanjut.

Limfoma intraokular primer adalah keganasan yang sering kali menyamarkan dirinya sebagai peradangan mata atau uveitis yang membandel. Kondisi ini sering menyerang pasien lanjut usia dan berkaitan erat dengan limfoma sistem saraf pusat. Pasien biasanya mengeluhkan banyaknya floaters dan penglihatan kabur akibat penumpukan sel-sel limfoma di dalam vitreus. Diagnosis pasti memerlukan tindakan biopsi vitreus untuk melakukan pemeriksaan sitologi dan imunohistokimia secara mendalam.

Fotokoagulasi laser digunakan secara empiris untuk menangani tumor kecil yang terletak di area perifer retina. Energi panas dari laser akan menghancurkan pembuluh darah yang menyuplai nutrisi ke massa tumor sehingga menyebabkan nekrosis. Teknik ini sangat efektif untuk tumor jinak seperti hemangioma atau retinoblastoma kecil yang jauh dari diskus optikus. Keunggulan laser terletak pada sifatnya yang invasif minimal dan risiko komplikasi yang relatif rendah.

Termoterapi Transpupilar (TTT) merupakan variasi penggunaan laser dioda inframerah untuk memanaskan jaringan tumor secara perlahan. Suhu yang dihasilkan cukup tinggi untuk memicu kematian sel kanker namun tetap menjaga integritas jaringan di sekitarnya. TTT sering

digunakan sebagai terapi tambahan untuk melanoma koroid kecil atau retinoblastoma yang tidak responsif terhadap kemoterapi. Prosedur ini memerlukan presisi tinggi agar tidak merusak fovea dan saraf optik pasien.

Plakat brakiterapi adalah metode radiasi lokal dengan menempelkan lempengan radioaktif pada dinding luar mata tepat di lokasi tumor. Lempengan ini memberikan dosis radiasi yang sangat terkonsentrasi langsung ke massa tumor selama beberapa hari. Metode ini sangat efektif dalam mengecilkan ukuran melanoma koroid tanpa harus mengangkat bola mata. Keberhasilan brakiterapi sangat bergantung pada ketepatan penentuan lokasi tumor melalui transiluminasi saat operasi.

Kemoterapi sistemik menjadi pilar utama dalam penanganan retinoblastoma untuk mengecilkan ukuran tumor sebelum dilakukan terapi lokal. Prosedur ini dikenal dengan istilah "chemoreduction" yang bertujuan untuk menyelamatkan bola mata dari tindakan enukleasi. Penggunaan obat sitostatika memerlukan pengawasan ketat dari dokter spesialis anak karena efek sampingnya terhadap sistem imun dan organ tubuh lainnya. Kombinasi antara kemoterapi dan terapi lokal telah meningkatkan angka penyelamatan bola mata secara signifikan.

Kemoterapi intra-arterial (IAC) merupakan inovasi terbaru yang menyalurkan obat kemoterapi langsung ke arteri oftalmika. Teknik ini memungkinkan konsentrasi obat yang sangat tinggi mencapai tumor di dalam mata dengan efek samping sistemik yang minimal. IAC telah menjadi pilihan utama untuk kasus retinoblastoma yang resisten terhadap kemoterapi konvensional atau pada kasus yang berat. Prosedur ini memerlukan keahlian intervensi radiologi yang sangat spesifik dan peralatan canggih.

Kemoterapi intravitreal melibatkan penyuntikan obat kemoterapi langsung ke dalam rongga vitreus untuk membasmi "vitreous seeds" atau sel kanker yang melayang. Sel-sel yang melayang ini sering menjadi penyebab utama kekambuhan tumor karena tidak terjangkau oleh aliran darah sistemik. Prosedur ini dilakukan dengan teknik khusus untuk mencegah penyebaran sel kanker keluar dari jalur suntikan. Integrasi kemoterapi intravitreal dalam protokol pengobatan telah memperbaiki prognosis pada kasus retinoblastoma stadium lanjut.

Enukleasi atau pengangkatan bola mata dilakukan sebagai pilihan terakhir apabila tumor sudah terlalu besar atau mengancam nyawa pasien. Tindakan ini mutlak diperlukan jika terdapat risiko penyebaran sel kanker melalui

saraf optik menuju otak. Setelah bola mata diangkat, dokter akan memasang implan orbital untuk menjaga volume rongga mata dan memudahkan pemasangan mata palsu (protesis). Meskipun secara psikologis berat bagi pasien, enukleasi sering kali menjadi langkah paling logis untuk memastikan keselamatan jiwa.

Krioterapi atau terapi beku digunakan untuk menghancurkan sel tumor kecil yang terletak di bagian depan retina. Suhu dingin yang ekstrem akan membentuk kristal es di dalam sel kanker dan merusak dinding pembuluh darah tumor. Teknik ini sering diterapkan pada kasus retinoblastoma perifer atau sebagai tambahan pada tindakan bedah tumor lainnya. Keuntungan krioterapi adalah kemampuannya mencapai area yang sulit dijangkau oleh sinar laser konvensional.

Pemantauan jangka panjang setelah terapi tumor mata sangat krusial untuk mendeteksi adanya kekambuhan sejak dini. Pasien harus menjalani pemeriksaan fundus secara berkala, terkadang seumur hidup, untuk memastikan tidak ada pertumbuhan massa baru. Penggunaan teknologi pencitraan seperti OCT dan MRI dilakukan secara sistematis untuk memantau stabilitas jaringan pasca-terapi.

Kewaspadaan yang berkelanjutan merupakan bagian dari komitmen medis dalam menangani penyakit onkologi.

Edukasi keluarga mengenai faktor risiko genetik menjadi bagian penting dalam manajemen retinoblastoma. Konseling genetik membantu orang tua memahami risiko penyakit ini muncul kembali pada anak berikutnya atau pada generasi mendatang. Pemeriksaan skrining pada saudara kandung penderita retinoblastoma wajib dilakukan sesegera mungkin setelah mereka lahir. Langkah preventif berbasis data genetik ini terbukti secara empiris mampu menurunkan angka morbiditas pada keluarga berisiko.

Rehabilitasi visual dan penggunaan protesis mata bertujuan untuk meningkatkan kualitas hidup pasien setelah tindakan enukleasi. Protesis mata modern dirancang agar menyerupai warna dan bentuk mata asli pasien secara estetika. Dukungan psikologis sangat diperlukan untuk membantu pasien dan keluarga beradaptasi dengan kehilangan fungsi satu mata. Fokus utama rehabilitasi adalah memastikan pasien tetap dapat beraktivitas secara normal dengan penglihatan monokular.

Onkologi intraokular terus berkembang dengan penelitian mengenai terapi target dan imunoterapi untuk menangani tumor ganas. Penggunaan molekul spesifik untuk

menghambat jalur pertumbuhan sel kanker memberikan harapan baru bagi kasus melanoma koroid metastasis. Inovasi dalam bidang genomik membantu dokter memprediksi agresivitas tumor berdasarkan profil ekspresi gen sel kanker. Masa depan penanganan tumor retina sangat bergantung pada personalisasi terapi berdasarkan data biologis masing-masing pasien.

Kolaborasi multidisiplin antara dokter spesialis mata, onkolog anak, radioterapis, dan patolog sangat menentukan keberhasilan perawatan. Setiap keputusan medis harus melalui diskusi panel untuk menimbang manfaat dan risiko dari setiap modalitas terapi. Pendekatan terpadu ini menjamin bahwa pasien mendapatkan penanganan yang paling mutakhir dan komprehensif. Sinergi antar-spesialisasi menjadi kunci utama dalam menghadapi kompleksitas kasus onkologi di dalam bola mata.

Pencegahan komplikasi pasca-radiasi seperti retinopati radiasi dan katarak menjadi tantangan tersendiri bagi praktisi medis. Penggunaan obat anti-VEGF terkadang diperlukan untuk mengontrol edema makula yang muncul akibat efek samping terapi radiasi. Dokter harus menjaga keseimbangan antara mengeradikasi tumor dan mempertahankan jaringan okular yang sehat di sekitarnya.

Manajemen komplikasi yang proaktif secara sistematis akan memperbaiki kualitas hidup pasien pasca-terapi onkologi.

Sebagai kesimpulan, onkologi intraokular adalah bidang yang sangat dinamis dan memerlukan pendekatan diagnosis serta penanganan yang sistematis. Penanganan tumor retina bukan hanya tentang mengobati mata, melainkan tentang menyelamatkan nyawa dan fungsi penglihatan manusia. Integrasi antara teknologi canggih dan pertimbangan klinis yang logis memastikan hasil terbaik bagi setiap pasien. Dengan manajemen yang komprehensif, ancaman keganasan di dalam mata dapat dihadapi dengan strategi medis yang tepat sasaran.

J. Trauma Segmen Posterior

Trauma segmen posterior merupakan cedera pada struktur di belakang lensa mata yang sering kali menyebabkan kerusakan penglihatan permanen jika tidak ditangani secara cepat. Dampak mekanis dari trauma dapat merusak vitreus, retina, koroid, hingga saraf optik secara bersamaan. Secara klinis, trauma ini terbagi menjadi kategori trauma tumpul, trauma tembus, dan cedera akibat benda asing intraokular. Setiap jenis trauma memerlukan pendekatan diagnostik yang spesifik guna menentukan urgensi tindakan bedah.

Trauma tumpul mata sering kali memicu kondisi yang dikenal sebagai komosis retina atau Berlin's Edema. Energi kinetik dari benturan menyebabkan gangguan sementara pada segmen luar fotoreseptor retina. Secara visual, retina akan tampak berwarna keputihan atau edema segera setelah cedera terjadi. Meskipun sebagian besar kasus dapat pulih secara spontan, komosis retina yang berat di area makula dapat menyisakan penurunan tajam penglihatan yang menetap.

Ruptur koroid merupakan komplikasi serius lainnya dari trauma tumpul akibat peregangan mendadak pada dinding bola mata. Karena koroid memiliki elastisitas yang lebih rendah dibandingkan sklera, jaringan vaskular ini mudah robek saat terkena tekanan tinggi. Robekan koroid sering kali disertai dengan pendarahan sub-retinal yang menutupi pandangan dokter saat pemeriksaan awal. Setelah darah terserap, robekan akan tampak sebagai garis lengkung berwarna putih di sekitar diskus optikus.

Trauma tembus bola mata terjadi ketika benda tajam merobek dinding sklera hingga menembus ke dalam rongga vitreus. Kondisi ini menciptakan risiko infeksi intraokular atau endoftalmitis yang sangat tinggi karena masuknya kuman dari luar. Dokter harus segera melakukan penutupan

luka primer untuk menjaga integritas bola mata dan mencegah keluarnya isi intraokular. Penatalaksanaan trauma tembus selalu bersifat darurat dan memerlukan pengawasan ketat terhadap tanda-tanda peradangan pascaoperasi.

Benda asing intraokular (IOFB) merupakan salah satu tantangan tersulit dalam bedah trauma segmen posterior. Benda asing yang mengandung logam, seperti besi atau tembaga, dapat menyebabkan toksisitas kimiawi yang merusak retina secara permanen (siderosis atau kalkosis). Selain kerusakan kimiawi, jalur masuk benda asing tersebut sering kali menyebabkan robekan retina multipel dan pendarahan vitreus. Pengangkatan IOFB secara presisi melalui teknik vitrektomi menjadi kunci utama dalam menyelamatkan bola mata.

Pemeriksaan radiologi, terutama CT-scan tanpa kontras, menjadi prosedur wajib untuk mendeteksi lokasi dan jenis benda asing di dalam mata. CT-scan mampu mengidentifikasi benda asing logam dengan akurasi tinggi serta menilai adanya fraktur pada dinding orbita. Penggunaan MRI sangat dilarang jika terdapat kecurigaan benda asing bersifat logam karena dapat menyebabkan pergerakan benda tersebut di dalam mata. Data dari pencitraan ini memberikan

panduan logis bagi ahli bedah sebelum melakukan tindakan insisi.

Pendarahan vitreus akibat trauma sering kali menghalangi pandangan langsung ke retina saat pemeriksaan funduskopi. Jika hal ini terjadi, ultrasonografi (USG) mata menjadi satu-satunya alat untuk menilai apakah retina masih menempel atau sudah terlepas. USG juga dapat mendeteksi keberadaan pendarahan suprokoroid yang sering menyertai trauma hebat. Keahlian dalam menginterpretasi gelombang USG sangat membantu dalam menentukan waktu yang tepat untuk melakukan pembedahan.

Ablasio retina traumatis dapat muncul segera setelah cedera atau berkembang beberapa minggu kemudian. Robekan retina terjadi akibat tarikan vitreus yang mendadak saat bola mata mengalami deformitas akibat benturan. Pada kasus trauma, robekan sering kali berbentuk dialisis retina, yaitu pelepasan retina pada bagian paling tepi atau ora serrata. Deteksi dini melalui pemeriksaan funduskopi perifer sangat krusial bagi pasien yang baru saja mengalami trauma tumpul yang berat.

Dialisis retina merupakan bentuk spesifik dari ablasio retina traumatis yang sering ditemukan pada usia muda. Kondisi ini cenderung berkembang secara lambat sehingga

pasien mungkin tidak menyadari adanya gangguan penglihatan pada tahap awal. Jika tidak terdeteksi, cairan akan terus merembes ke bawah retina hingga mencapai makula dan menyebabkan penurunan penglihatan sentral. Penanganan bedah untuk dialisis retina memiliki tingkat keberhasilan yang tinggi jika ditangani sebelum makula terlepas.

Avulsi saraf optik adalah cedera yang sangat berat di mana saraf optik terputus atau tertarik keluar dari pangkal bola mata. Trauma ini biasanya terjadi akibat benturan objek tumpul dengan kecepatan tinggi yang memaksa bola mata berputar secara mendadak. Pasien akan kehilangan penglihatan secara total dan permanen pada mata yang terkena karena jalur pengiriman sinyal ke otak telah terputus. Secara klinis, dokter akan melihat lubang di area yang seharusnya ditempati oleh diskus optikus.

Hifema traumatik atau pendarahan di bilik mata depan sering kali menyertai trauma segmen posterior. Meskipun darah berada di bagian depan mata, tekanan intraokular yang meningkat dapat merusak saraf optik di bagian belakang. Dokter harus menurunkan tekanan mata secara agresif untuk mencegah terjadinya imbibisi kornea atau kerusakan saraf permanen. Kehadiran hifema yang tebal

juga menyulitkan evaluasi segmen posterior, sehingga pemeriksaan USG tetap menjadi prioritas.

Pendarahan suprokoroid traumatik terjadi akibat pecahnya pembuluh darah siliaris posterior yang mengisi ruang potensial antara koroid dan sklera. Kondisi ini menyebabkan tekanan intraokular meningkat drastis secara mendadak dan mendorong seluruh isi mata ke arah depan. Jika terjadi saat operasi, dokter harus segera menutup luka secara rapat untuk mencegah ekspulsi jaringan intraokular. Penyerapan darah pada ruang suprokoroid biasanya memerlukan waktu berminggu-minggu dan sering menyisakan kerusakan struktural.

Endoftalmitis pasca-trauma merupakan komplikasi infeksi yang sangat merusak dan dapat menghancurkan bola mata dalam waktu 24 jam. Risiko meningkat secara empiris jika trauma melibatkan lingkungan luar seperti tanah atau air kotor. Gejala meliputi nyeri hebat, penurunan penglihatan drastis, dan adanya nanah di bilik mata depan (hipopion). Pemberian antibiotik intravitreal secara cepat dan vitrektomi darurat merupakan satu-satunya cara untuk melawan infeksi yang agresif ini.

Vitreoretinopati Proliferatif (PVR) adalah proses penyembuhan luka yang abnormal setelah trauma atau bedah

retina. Sel-sel retina membentuk membran kontrakti di permukaan retina yang menarik jaringan saraf tersebut hingga mengkerut. PVR merupakan penyebab utama kegagalan operasi ablasio retina karena menyebabkan retina menjadi kaku dan sulit menempel kembali. Pencegahan PVR dilakukan dengan meminimalkan pendarahan dan peradangan selama prosedur bedah berlangsung.

Simpatetik Oftalmia merupakan reaksi autoimun langka namun sangat berbahaya di mana mata yang sehat ikut mengalami peradangan setelah mata satunya terkena trauma tembus. Sistem imun tubuh menyerang jaringan uvea pada kedua mata karena terpapar antigen intraokular saat trauma terjadi. Gejala biasanya muncul berminggu-minggu hingga berbulan-bulan setelah cedera awal. Penggunaan obat imunosupresan dosis tinggi diperlukan untuk melindungi mata yang sehat dari kebutaan permanen.

Manajemen bedah pada trauma segmen posterior sering kali memerlukan teknik vitrektomi pars plana untuk membersihkan vitreus yang bercampur darah. Selama operasi, ahli bedah dapat melakukan fotokoagulasi laser pada area robekan retina yang ditemukan. Penggunaan minyak silikon sebagai tamponade internal sering kali diperlukan untuk menjaga posisi retina tetap stabil selama fase

penyembuhan. Prosedur bedah trauma ini membutuhkan durasi yang lebih lama dan ketelitian yang sangat tinggi.

Debridemen jaringan yang terluka pada kelopak mata dan adneksa harus dilakukan bersamaan dengan penanganan trauma bola mata. Luka robek pada kelopak mata yang melibatkan saluran air mata (kanalikuli) memerlukan penyambungan menggunakan stent khusus. Perbaikan estetika dan fungsional adneksa sangat penting untuk menjaga kelembapan permukaan mata pasca-trauma. Pendekatan terpadu ini menjamin pemulihan mata secara keseluruhan, baik dari dalam maupun luar.

Edukasi pasien mengenai penggunaan alat pelindung diri (APD) mata saat bekerja merupakan langkah preventif yang paling logis. Sebagian besar kasus trauma mata terjadi pada lingkungan kerja industri atau saat melakukan aktivitas harian yang berisiko. Penggunaan kacamata pelindung berbahan polikarbonat terbukti secara empiris mampu mencegah mayoritas cedera tembus bola mata. Langkah pencegahan sederhana ini jauh lebih efektif dibandingkan prosedur bedah yang kompleks sekalipun.

Penggunaan steroid sistemik setelah trauma okular bertujuan untuk menekan reaksi peradangan hebat yang dapat merusak jaringan saraf. Namun, dokter harus

memastikan tidak ada infeksi aktif sebelum memulai terapi steroid dosis tinggi. Steroid membantu mengurangi pembengkakan pada saraf optik dan retina, sehingga meningkatkan peluang pemulihan fungsional. Pemantauan terhadap efek samping sistemik steroid tetap menjadi bagian dari tanggung jawab tim medis.

Nyeri pasca-trauma harus ditangani secara sistematis menggunakan kombinasi analgetik dan obat tetes mata sikloplegik. Sikloplegik membantu mengurangi spasme otot di dalam mata yang sering menjadi sumber nyeri tumpul yang hebat. Selain itu, obat ini menjaga pupil tetap lebar untuk mencegah perlengketan iris pasca-peradangan. Manajemen nyeri yang baik akan meningkatkan kenyamanan pasien selama menjalani masa pemulihan yang panjang.

94

Rehabilitasi visual bagi pasien trauma mata sering kali memerlukan waktu yang cukup lama dan kesabaran ekstra. Pasien mungkin memerlukan alat bantu penglihatan rendah (low vision aids) jika tajam penglihatan tidak kembali sempurna. Terapi okupasi membantu pasien beradaptasi dengan hilangnya persepsi kedalaman jika terjadi kebutaan unilateral. Fokus utama rehabilitasi adalah mengembalikan kemandirian pasien dalam menjalani aktivitas sosial dan profesional.

Prognosis akhir dari trauma segmen posterior sangat dipengaruhi oleh skor Ocular Trauma Score (OTS) saat pasien pertama kali datang. Skor ini mempertimbangkan tajam penglihatan awal, adanya ablasio retina, pendarahan vitreus, dan jenis luka (tembus atau tumpul). OTS memberikan gambaran statistik mengenai peluang keberhasilan pemulihan penglihatan pasien di masa depan. Data ini sangat membantu dokter dalam memberikan edukasi yang realistis kepada keluarga pasien.

Penelitian di bidang regenerasi saraf memberikan harapan baru bagi kasus cedera saraf optik dan retina yang parah. Penggunaan sel punca (stem cell) dan faktor pertumbuhan sedang dikembangkan untuk menggantikan sel fotoreseptor yang mati akibat trauma. Meskipun masih dalam tahap penelitian, inovasi ini menjadi target masa depan untuk memulihkan penglihatan yang dulunya dianggap mustahil. Kemajuan bioteknologi akan terus mengubah cara kita menangani kerusakan saraf mata permanen.

Evaluasi psikologis bagi korban trauma mata sangat disarankan karena kehilangan penglihatan mendadak sering memicu depresi dan kecemasan. Pasien sering kali merasa kehilangan kualitas hidup dan kekhawatiran akan masa depan pekerjaan mereka. Dukungan dari keluarga dan

kelompok sebaya sangat membantu proses penerimaan kondisi fisik yang baru. Pendekatan medis yang holistik harus mencakup aspek kesehatan mental pasien secara menyeluruh.

Sebagai kesimpulan, trauma segmen posterior adalah kondisi kompleks yang memerlukan penanganan medis yang cepat, logis, dan sistematis. Kerusakan pada struktur posterior sering kali bersifat kritis dan membutuhkan keahlian bedah mikroskopis yang tinggi. Pencegahan melalui edukasi keselamatan tetap menjadi pilar utama dalam mengurangi angka kebutaan akibat trauma. Dengan manajemen yang tepat secara empiris, peluang untuk mempertahankan fungsi penglihatan tetap terbuka bagi setiap penderita trauma mata.

70

K. Inovasi dan Teknologi Masa Depan

Inovasi dan teknologi masa depan dalam bidang vitreoretinal berkembang pesat untuk menjawab tantangan penyakit mata yang sebelumnya dianggap tidak dapat disembuhkan. Fokus utama penelitian saat ini terletak pada regenerasi jaringan saraf, presisi bedah berbasis robotik, dan integrasi kecerdasan buatan. Transformasi digital dan bioteknologi telah mengubah cara praktisi medis mendiagnosis serta mengintervensi kelainan segmen

posterior. Perkembangan ini memberikan harapan baru bagi jutaan orang yang menderita kehilangan penglihatan akibat kerusakan retina permanen.

Terapi gen menjadi salah satu terobosan paling revolusioner dalam menangani penyakit retina hereditas yang disebabkan oleh mutasi gen tunggal. Teknologi ini menggunakan vektor virus yang tidak berbahaya untuk memasukkan salinan gen fungsional langsung ke dalam sel-sel retina pasien. Keberhasilan klinis pertama terlihat pada pengobatan Leber Congenital Amaurosis, di mana pasien mengalami perbaikan penglihatan secara signifikan setelah terapi. Inovasi ini membuktikan bahwa intervensi pada tingkat molekuler mampu memulihkan fungsi sel saraf yang telah mati atau rusak.

Terapi sel punca (stem cell) menawarkan potensi besar untuk menggantikan sel fotoreseptor atau sel epitel pigmen retina (RPE) yang telah mengalami atrofi. Peneliti mengembangkan sel punca pluripoten menjadi sel retina fungsional yang kemudian ditanamkan ke dalam ruang sub-retinal. Metode ini bertujuan untuk memulihkan arsitektur retina pada penderita degenerasi makula terkait usia (AMD) stadium lanjut. Meskipun masih menghadapi tantangan dalam hal integrasi seluler, hasil awal menunjukkan bahwa

sel yang ditanamkan dapat bertahan dan berfungsi di lingkungan mata.

Retina buatan atau implan bionik merupakan solusi teknologi bagi penderita kebutaan total akibat hilangnya sel fotoreseptor secara masif. Perangkat ini terdiri dari mikrochip elektronik yang ditanamkan pada permukaan retina untuk menangkap rangsangan cahaya eksternal. Chip tersebut mengubah cahaya menjadi sinyal elektrik yang langsung merangsang sel ganglion retina untuk diteruskan ke otak. Teknologi mata bionik ini terus mengalami peningkatan dalam hal resolusi gambar guna mendekati kualitas penglihatan manusia yang alami.

Kecerdasan Buatan (AI) berbasis deep learning kini memainkan peran sentral dalam sistem skrining penyakit retina secara otomatis dan massal. Algoritma AI mampu menganalisis ribuan foto fundus dalam waktu singkat dengan tingkat akurasi yang setara dengan dokter spesialis mata. Teknologi ini sangat efektif untuk mendeteksi tanda-tanda awal retinopati diabetik dan AMD di wilayah dengan keterbatasan tenaga medis. Integrasi AI dalam alat diagnostik mempercepat proses rujukan dan memastikan pasien mendapatkan penanganan sebelum terjadi kerusakan berat.

Sistem robotik dalam bedah vitreoretinal memberikan tingkat presisi yang jauh melampaui kemampuan tangan manusia secara mekanis. Robot bedah mampu menghilangkan tremor mikroskopis yang secara alami dimiliki oleh setiap ahli bedah saat melakukan prosedur di area makula yang sangat kritis. Selain itu, sistem ini memungkinkan dilakukannya manuver bedah dengan akurasi hingga skala mikron untuk tindakan seperti kanulasi vena retina. Penggunaan robotik meminimalisir risiko komplikasi intraoperatif dan memperpendek durasi pemulihan pasien.

Optical Coherence Tomography (OCT) generasi terbaru menggunakan teknologi swept-source untuk memberikan citra retina dengan kecepatan dan kedalaman yang luar biasa. Alat ini mampu menembus kekeruhan media penglihatan dan memetakan struktur koroid di bawah retina secara detail tanpa invasif. Kemampuan pencitraan real-time yang lebih cepat membantu dokter memantau dinamika cairan pada penderita edema makula dengan sangat presisi. Data objektif dari OCT canggih ini memandu keputusan klinis mengenai interval penyuntikan obat intravitreal secara personal.

Tele-oftalmologi memungkinkan pemeriksaan segmen posterior dilakukan secara jarak jauh melalui

pengiriman data citra digital berkualitas tinggi. Pasien di daerah terpencil dapat melakukan pemeriksaan fundus yang kemudian hasilnya diverifikasi oleh ahli retina di pusat kota secara asinkron. Inovasi ini menjembatani kesenjangan akses pelayanan kesehatan dan menurunkan angka kebutaan yang diakibatkan oleh keterlambatan diagnosis. Sistem konsultasi daring ini menjadi bagian integral dari pelayanan kesehatan modern yang efisien dan inklusif.

Bioteknologi juga menghasilkan agen anti-VEGF generasi terbaru dengan durasi kerja yang jauh lebih lama di dalam bola mata. Obat-obat baru ini dirancang menggunakan molekul yang lebih stabil sehingga pasien hanya perlu mendapatkan suntikan setiap empat hingga enam bulan sekali. Pengurangan frekuensi suntikan ini sangat bermakna dalam meningkatkan kepatuhan pasien dan mengurangi beban biaya perawatan jangka panjang. Inovasi farmakologis terus mengejar target untuk mencapai terapi yang bersifat "sekali suntik" untuk penderita penyakit vaskular retina.

Sistem penghantaran obat (drug delivery system) melalui implan intravitreal yang dapat larut perlahan menawarkan alternatif bagi terapi suntikan berulang. Implan mikroskopis ini melepaskan obat secara kontinu dalam dosis kecil selama periode waktu yang lama, hingga satu tahun

atau lebih. Teknologi ini memastikan konsentrasi obat di dalam retina tetap stabil tanpa adanya fluktuasi yang tajam. Penggunaan implan ini sangat efektif untuk manajemen penyakit kronis seperti uveitis posterior atau edema makula yang persisten.

Optogenetik merupakan bidang baru yang menggabungkan terapi gen dan teknologi optik untuk membuat sel-sel retina yang tersisa menjadi sensitif terhadap cahaya. Melalui rekayasa genetik, sel ganglion retina diinduksi untuk mengekspresikan protein sensitif cahaya (opsin) yang biasanya hanya ada di sel fotoreseptor. Dengan cara ini, mata yang telah kehilangan seluruh sel batang dan kerucut tetap dapat menangkap informasi visual secara mandiri. Optogenetik menjadi harapan besar bagi penderita retinitis pigmentosa stadium akhir untuk mendapatkan kembali penglihatan fungsional mereka.

23

Penggunaan kacamata realitas virtual (VR) dan realitas tertambah (AR) mulai diterapkan secara luas dalam proses pendidikan bedah vitreoretinal. Simulator bedah berbasis VR memungkinkan calon ahli bedah berlatih melakukan vitrektomi dalam lingkungan digital yang menyerupai kondisi aslinya. Teknologi AR membantu ahli bedah saat operasi berlangsung dengan menampilkan data

diagnostik pasien langsung pada mikroskop bedah. Integrasi teknologi visual ini meningkatkan keamanan prosedur bedah dan mempercepat kurva pembelajaran bagi tenaga medis muda.

Nanoteknologi di masa depan diprediksi akan memainkan peran dalam perbaikan sel saraf retina pada tingkat molekuler. Partikel nano dapat digunakan sebagai kendaraan untuk mengantarkan obat atau materi genetik secara spesifik hanya ke sel-sel yang rusak. Selain itu, nanomotor dapat membantu dalam melakukan pembedahan mikroskopis untuk membersihkan jaringan parut tanpa merusak sel saraf di sekitarnya. Penerapan nanoteknologi dalam oftalmologi membuka cakrawala baru bagi prosedur medis yang bersifat invasif minimal dengan efektivitas maksimal.

Analisis genomik skala besar membantu praktisi medis melakukan pengobatan presisi atau personalized medicine bagi penderita penyakit retina. Dengan mengetahui profil genetik pasien, dokter dapat memprediksi respons seseorang terhadap obat tertentu atau risiko progresivitas penyakitnya. Data genetik ini memungkinkan penyusunan rencana terapi yang unik bagi setiap individu guna mendapatkan hasil klinis terbaik. Pengobatan tidak lagi

didasarkan pada metode "satu ukuran untuk semua", melainkan disesuaikan dengan karakteristik biologis pasien.

Pengembangan biosensor intraokular yang dapat memantau tekanan mata dan kadar zat kimia secara kontinu sedang dalam tahap uji coba klinis. Sensor mikroskopis ini ditanamkan ke dalam mata dan mengirimkan data secara nirkabel ke perangkat ponsel pintar milik pasien dan dokter. Pemantauan real-time ini memungkinkan deteksi dini lonjakan tekanan atau peradangan sebelum pasien merasakan gejala klinis apa pun. Teknologi sensor ini menjadi pilar utama dalam manajemen penyakit kronis segmen posterior di masa depan.

Printer 3D biologis (bioprinting) mulai dikembangkan untuk mencetak jaringan retina fungsional menggunakan sel-sel hidup sebagai "tinta". Teknologi ini bertujuan untuk menciptakan lapisan retina atau koroid yang dapat digunakan sebagai jaringan pengganti dalam prosedur transplantasi. Bioprinting memungkinkan pembuatan jaringan dengan susunan seluler yang sangat kompleks dan menyerupai anatomi asli mata manusia. Meskipun masih dalam tahap laboratorium, inovasi ini berpotensi menyelesaikan masalah kelangkaan donor jaringan mata di masa depan.

Inovasi dalam desain instrumen vitrektomi ukuran kecil (27-gauge atau lebih kecil) memungkinkan pembedahan dilakukan tanpa jahitan sama sekali. Luka insisi yang sangat kecil akan menutup secara mandiri karena desain arsitektur luka yang presisi, sehingga meminimalkan rasa nyeri pascaoperasi. Teknologi ini mempercepat pemulihan visual pasien dan menurunkan risiko komplikasi permukaan mata seperti astigmatisme pasca-bedah. Bedah vitreoretinal kini semakin bergeser menuju prosedur rawat jalan yang cepat dan aman bagi penderita.

Sistem pencitraan fluoresens inframerah-dekat memberikan kemampuan untuk melihat aktivitas metabolisme retina secara langsung selama operasi berlangsung. Teknologi ini membantu ahli bedah membedakan antara jaringan saraf yang sehat dan jaringan yang sudah mati secara fungsional. Dengan panduan pencitraan metabolik, tindakan debridemen jaringan parut dapat dilakukan dengan sangat selektif tanpa menyakiti sel-sel yang masih aktif. Presisi diagnostik intraoperatif ini sangat meningkatkan tingkat keberhasilan bedah retina yang kompleks.

Penggunaan "Big Data" dalam oftalmologi memungkinkan peneliti menganalisis tren penyakit mata di

seluruh dunia secara sistematis. Data dari jutaan pasien diolah untuk menemukan pola penyebaran penyakit dan efektivitas berbagai modalitas pengobatan. Analisis data besar ini memberikan landasan empiris bagi pemerintah dan lembaga kesehatan dalam menentukan kebijakan pencegahan kebutaan. Informasi logis yang dihasilkan dari data besar menjadi panduan dalam pengembangan standar pelayanan medis yang lebih baik di masa depan.

Kapsul robotik mikroskopis yang dapat dikendalikan secara magnetis sedang dikembangkan untuk melakukan pengiriman obat di dalam vitreus tanpa jarum suntik. Kapsul ini bergerak menuju lokasi target pada retina dengan panduan medan magnet eksternal yang dikendalikan oleh dokter. Setelah mencapai lokasi, kapsul tersebut melepaskan dosis obat yang tepat dan kemudian dapat ditarik kembali atau dibiarkan melarut. Teknologi ini menawarkan metode pengobatan yang sangat terlokalisasi dan bebas rasa nyeri bagi pasien.

Terapi laser dengan durasi denyut femtosecond mulai digunakan untuk melakukan manipulasi jaringan intraokular dengan presisi tingkat atom. Laser ini bekerja tanpa menghasilkan panas yang dapat merusak jaringan di sekitarnya, sehingga sangat aman untuk area makula.

Penggunaannya mencakup pemotongan membran vitreoretinal hingga pembuatan jalur akses untuk terapi sel punca. Teknologi laser dingin ini menjadi alat yang sangat berharga dalam meningkatkan standar keamanan bedah segmen posterior.

Integrasi Blockchain dalam sistem rekam medis oftalmologi menjamin keamanan dan kerahasiaan data pasien saat dilakukan konsultasi jarak jauh. Teknologi ini memungkinkan data citra retina yang sensitif dibagikan antar-institusi medis tanpa risiko manipulasi atau pencurian informasi. Kepercayaan pasien terhadap sistem teleoftalmologi akan meningkat dengan adanya jaminan perlindungan data yang sangat ketat. Keamanan data merupakan komponen krusial dalam era kedokteran digital yang saling terhubung secara global.

Pengembangan vaksin untuk mencegah progresivitas penyakit degeneratif seperti AMD mulai menunjukkan tanda-tanda positif dalam studi praklinis. Vaksin ini bekerja dengan memicu sistem imun untuk membersihkan tumpukan protein berlebih yang menyebabkan kerusakan retina. Jika berhasil, intervensi imunologis ini dapat diberikan pada individu usia paruh baya yang memiliki risiko genetik tinggi.

Pencegahan melalui jalur imunoterapi merupakan lompatan besar dalam upaya eliminasi kebutaan akibat penuaan.

Kolaborasi antara ilmuwan material, ahli komputer, dan dokter spesialis mata menjadi kunci suksesnya inovasi di masa depan. Pengembangan teknologi masa depan tidak lagi dilakukan secara terisolasi, melainkan melalui pendekatan lintas disiplin yang sistematis. Sinergi ini memastikan bahwa setiap penemuan teknologi memiliki nilai guna yang tinggi dan dapat diaplikasikan secara klinis kepada pasien. Inovasi yang logis dan berbasis bukti akan terus mendorong batas-batas kemampuan medis dalam memulihkan penglihatan.

Sebagai kesimpulan, inovasi dan teknologi masa depan memberikan cakrawala baru yang optimis bagi pelayanan kesehatan mata secara global. Transformasi segmen posterior dari kondisi yang tidak terobati menjadi dapat dipulihkan merupakan hasil dari dedikasi penelitian yang berkelanjutan. Meskipun teknologi semakin canggih, prinsip empati dan keselamatan pasien tetap menjadi landasan utama dalam setiap perkembangan medis. Dengan manajemen teknologi yang tepat, masa depan penglihatan manusia akan tetap cerah dan terlindungi dari ancaman kegelapan.

DAFTAR PUSTAKA

- Abidin, Y., Misbah, B. F. J., Putra, A. W., & Ertinawati, Y. (2021). Kemahiran berbahasa Indonesia untuk perguruan tinggi: Buku pegangan mata kuliah wajib umum (MKWU) Bahasa Indonesia kurikulum 2013 di perguruan tinggi. Bumi Aksara.
- Aliviameita, A. (2019). Buku Ajar Mata Kuliah Hematologi.
- Aliviameita, A. (2020). Buku ajar mata kuliah Imunohematologi. Umsida Press, 1-148.
- Ambarwati, I., & Rochmawati, R. (2020). Buku Ajar Berbasis Contextual Teaching And Learning (CTL) Pada Mata Pelajaran Komputer Akuntansi Accurate. Mimbar Ilmu, 25(3), 483-494.
- Ariesanti Tri Handayani, S. M. K., Sutyanawan, I. W. E., Suryaningrum, I. G. A. R., Alberta, I. B., & Kresnan, I. G. N. A. W. (2025). Buku Ajar Pemeriksaan Refraksi Mata. Greenbook Publisher.
- Atzmardina, Z., Fitri, D. H., Matthew, C. K., Rachavidia, A., & Alfarisi, M. D. (2025). Menjaga Kesehatan Mata untuk Penglihatan yang Optimal. Kesejahteraan Bersama: Jurnal Pengabdian dan Keberlanjutan Masyarakat, 2(3), 155-161.

- Azizah, N., & Rosyidah, R. (2019). Buku Ajar Mata Kuliah Asuhan Kebidanan Nifas dan Menyusui. Umsida Press, 1-209.
- Budiarti, I. S. (2023). Indra penglihatan; mata. Bumi Aksara.
- Budiono, S. (Ed.). (2019). Buku ajar ilmu kesehatan mata. Airlangga University Press.
- Dewi, N. P. C. P. (2020). Buku ajar mata pelajaran sekolah dasar pkn dan pancasila. Nilacakra.
- Fadly, A. (2022). Bahasa Indonesia Akademis: Buku Ajar Mata Kuliah Bahasa Indonesia. Syiah Kuala University Press.
- Febriansah, R. E., & Prapanca, D. (2019). Buku Ajar Mata Kuliah Ekonomi Pembangunan. Umsida Press, 1-120.
- Jakaria, R. B., & Sukmono, T. (2021). Buku Ajar Mata Kuliah Perencanaan Dan Perancangan Produk. Umsida Press, 1-107.
- Jannah, R. (2016). Gangguan dan Kesehatan Mata. Guepedia.
- Melcher, H., & Subroto, M. A. (2006). Kesembuhan Melalui Air Mata (Terapi Penyakit Mata dengan Keben). AgroMedia.
- Mudzakkir, M. F., & Suharso, A. A. P. (2015). Buku Ajar dan Jurnal Mata Kuliah Retailing.

- Prasetyo, N. A., & Perwiraningtyas, P. (2017). Pengembangan Buku Ajar Berbasis Lingkungan Hidup Pada Mata Kuliah Biologi di Universitas Tribhuwana Tungadewi. *Jurnal Pendidikan Biologi Indonesia*, 3(1), 19-27.
- Press, U. G. M. (2021). *Buku Ajar Age-Related Macular Degeneration: Degenerasi Makula Terkait Usia*. UGM PRESS.
- Purwati, P. D. (2024). *Buku Ajar Mata Kuliah Pengembangan Pembelajaran Bahasa dan Sastra Indonesia*. Cahya Ghani Recovery.
- Rezania, V., & Afandi, R. (2020). *Buku ajar mata kuliah pengembangan pembelajaran IPS SD*. Umsida Press, 1-116.
- Rini, C. S., & Rohmah, J. (2020). *Buku Ajar Mata Kuliah Bakteriologi Dasar*. Umsida Press, 1-108.
- Rosyidah, R., & Azizah, N. (2019). *Buku Ajar Mata Kuliah Obstetri Pathologi (Pathologi Dalam Kehamilan)*. Umsida Press, 1-135.
- Sary, Y. N. E. (2018). *Buku mata ajar evaluasi pendidikan*. Deepublish.
- Shofiyah, N., & Sartika, S. B. (2018). *Buku Ajar Mata Kuliah Asesmen Pembelajaran*. Umsida Press, 1-115.

- Suryawinata, M. (2019). Buku ajar mata kuliah pengembangan aplikasi berbasis web. Umsida Press, 1-144.
- Syaprillah, A. (2018). Buku Ajar Mata Kuliah Hukum Lingkungan. Deepublish.
- Tjokroprawiro, A. (Ed.). (2015). Buku ajar ilmu penyakit dalam. Ed. 2: Fakultas Kedokteran Universitas Airlangga Rumah Sakit Pendidikan Dr. Soetomo Surabaya. Airlangga University Press.
- Yandi, N. (2017). Kesehatan Mata pada Era Layar Digital. Cermin Dunia Kedokteran, 44(11), 399950.

Buku "Ilmu Penyakit Mata: Gangguan dan Penyakit Klinis" merupakan referensi akademik mendalam yang mengupas tuntas kompleksitas organ penglihatan manusia dari perspektif klinis dan empiris. Dimulai dengan eksplorasi anatomi, buku ini membedah struktur mata sebagai sistem optik canggih yang terdiri dari tunika fibrosa, segmen anterior, hingga lapisan saraf retina yang sangat sensitif. Pembaca diajak untuk memahami bagaimana setiap elemen, mulai dari kornea hingga saraf optik, bekerja secara sistemis dalam mentransmisikan cahaya menjadi persepsi visual di otak. Narasi berlanjut pada pembahasan kritis mengenai epidemiologi dan gangguan refraksi, yang menjadi tantangan besar dalam kesehatan masyarakat global. Buku ini menguraikan secara logis mekanisme emmetropia, serta patofisiologi ametropia seperti miopia, hipermetropia, dan astigmatisme, lengkap dengan prosedur diagnosis dan koreksi optik terkini. Salah satu fokus utama dalam karya ini adalah pembahasan mengenai Glaukoma, yang secara tepat dijuluki sebagai "pencuri penglihatan" karena sifatnya yang sering kali asimtomatik namun progresif dalam merusak saraf optik. Penulis menyajikan analisis mendalam mengenai keseimbangan humor akuos dan pentingnya deteksi dini tekanan intraokular untuk mencegah kebutaan permanen. Buku ini juga memberikan perhatian besar pada aspek Infeksi dan Peradangan, memetakan berbagai kondisi mulai dari konjungtivitis yang umum hingga keratitis dan uveitis yang mengancam penglihatan. Setiap kondisi dibedah berdasarkan etiologi bakteri, viral, maupun alergi, disertai dengan prinsip penatalaksanaan medikamentosa yang relevan. Pada bagian akhir, pembahasan mencapai puncaknya pada Retina dan Vitreus, dua komponen vital di segmen posterior mata. Di sini, pembaca diberikan pemahaman mengenai kondisi kritis seperti ablasi retina, retinopati diabetik yang sering ditemukan pada pasien kronis, hingga degenerasi makula terkait usia. Dengan pendekatan yang sistematis dan bahasa yang lugas, buku ini menjadi panduan esensial bagi praktisi kesehatan, akademisi, maupun mahasiswa yang ingin mendalami dinamika penyakit mata secara holistik dan up-to-date.



Penerbit buku yang memajukan literasi dan kreativitas dengan menyediakan platform terjangkau bagi penulis berbakat dari berbagai latar belakang

Office Yogyakarta : 087777899993
Marketing 1 : 088221740145
Marketing 2 : 085961447209
Marketing 3 : 0882005806664
Instagram : @ypad_penerbit
Website : <https://ypad.store>
Email : teampenerbit@ypad.store

